

# 症例 E1

E判定

6施設再判定:E 6

腫瘍性背景のなかに光輝性橙黄色の類円形～奇妙な形の細胞(G1-21005,21006)を認める。細胞は小型～大型で、多核、核形不整、核クロマチン高度増量を認める。

## E判定とする理由

- ・ 厚い細胞質、光輝性
- ・ 核形不整、クロマチン粗顆粒状

## その他

- ・ 小型でN/C比やや大の類円形細胞が主体で、好中球や粘液に絡まったような出現様式
- ・ 末梢発生の可能性も考慮する所見





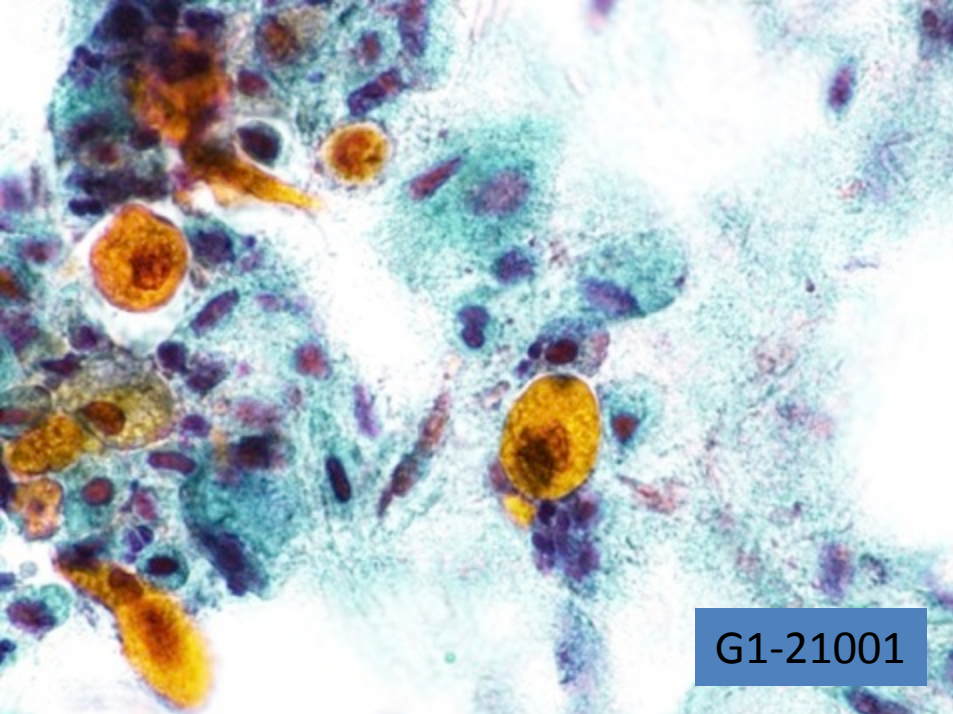

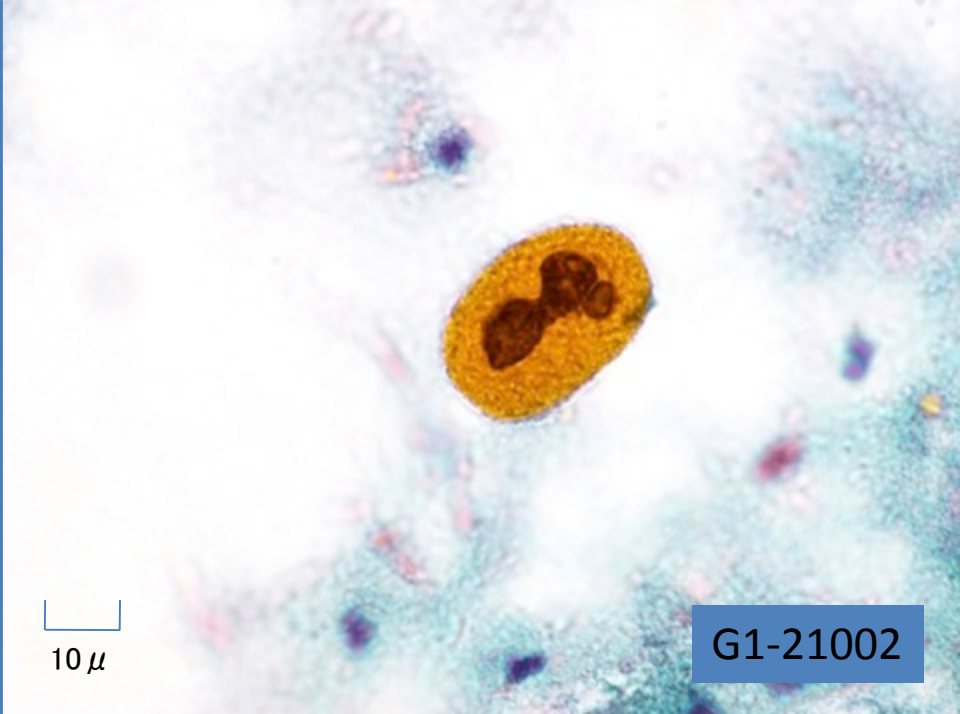

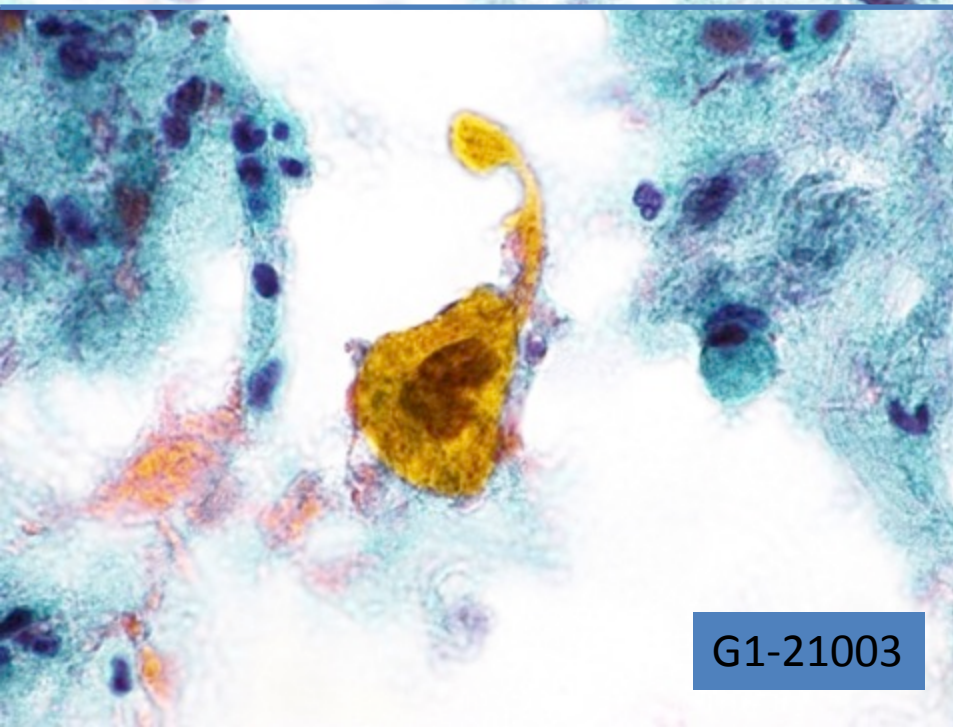

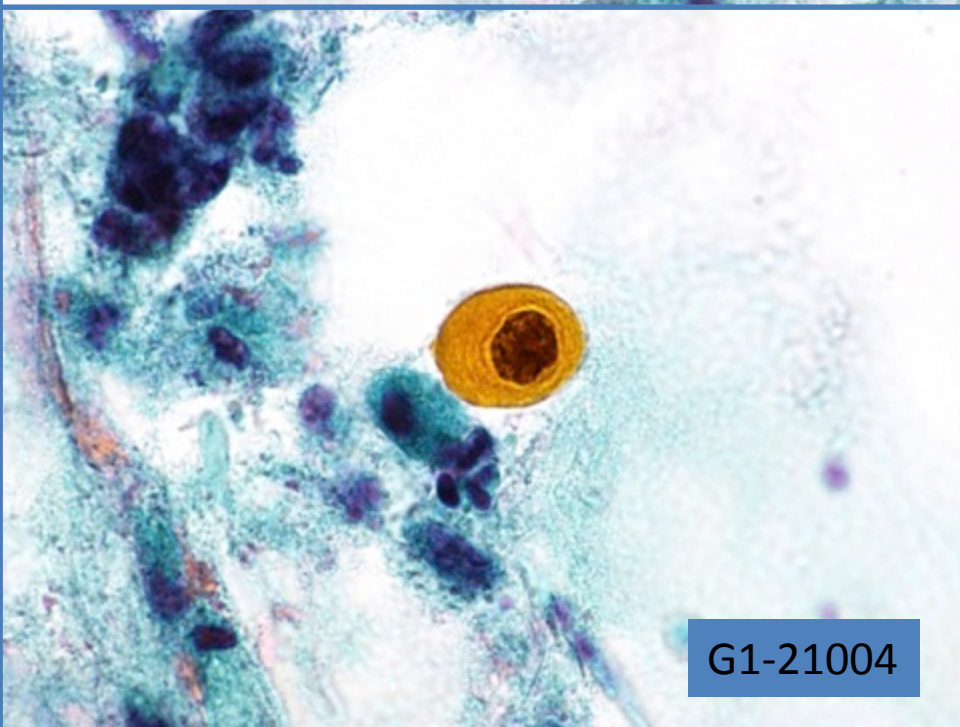

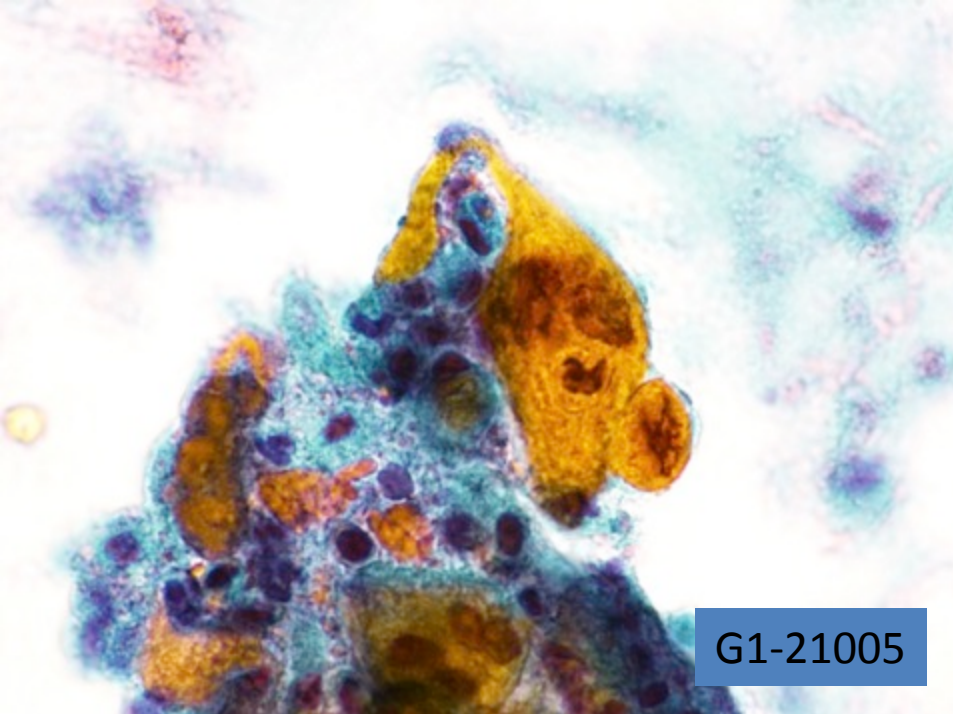

G1-21005



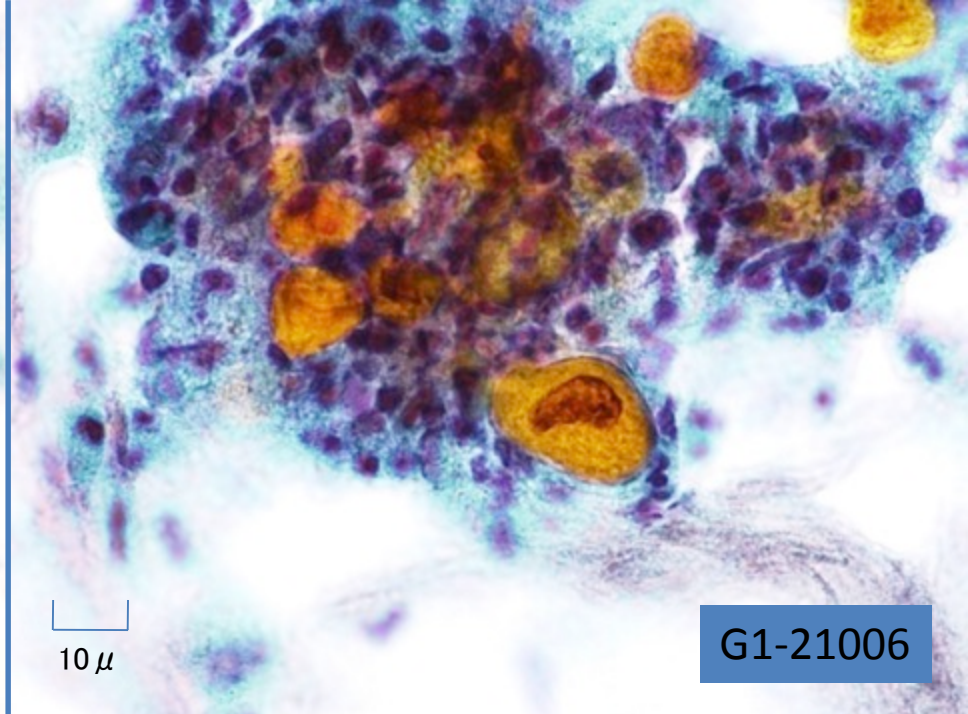

10  $\mu$

G1-21006



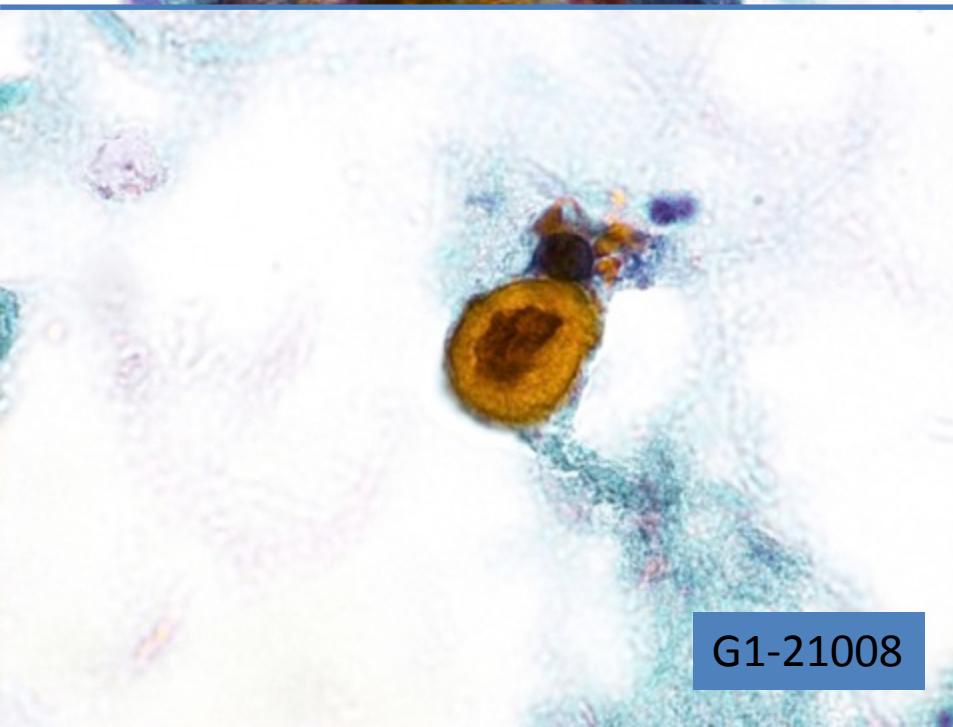

G1-21008

# 症例 E2

E判定

6施設再判定:E 6

細胞は、中型～大型の多辺形～不整形で、オタマジャクシ状のものも認められる。多彩な染色性を呈し、N/C比大で、クロマチンは粗顆粒状である。

## E判定とする理由

- ・ 細胞大型 奇妙な形
- ・ クロマチン粗顆粒状で不均等分布



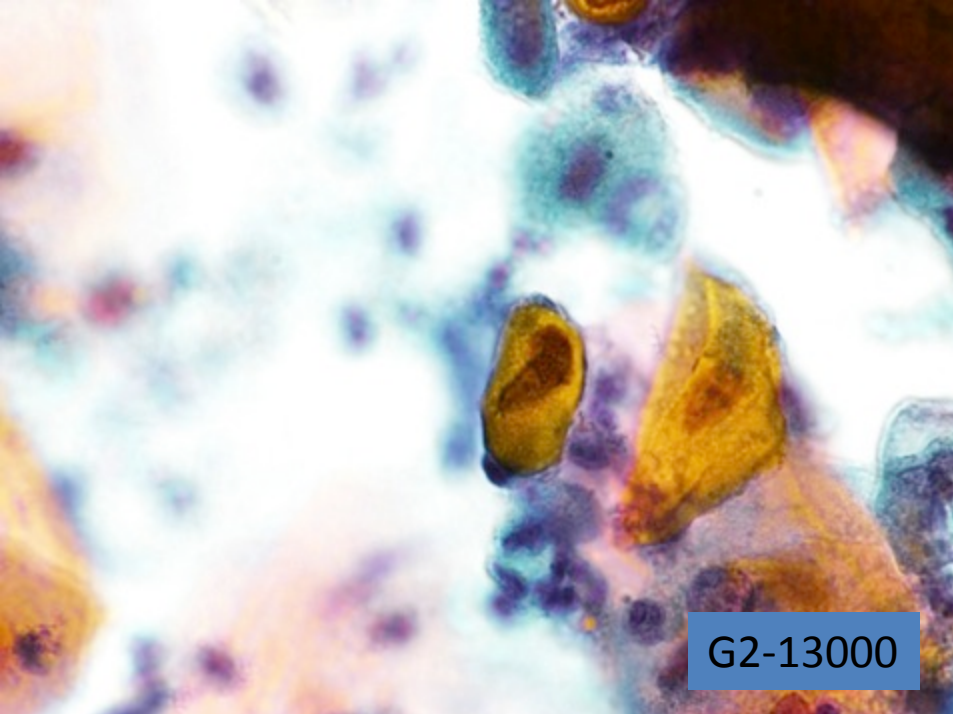

G2-13000

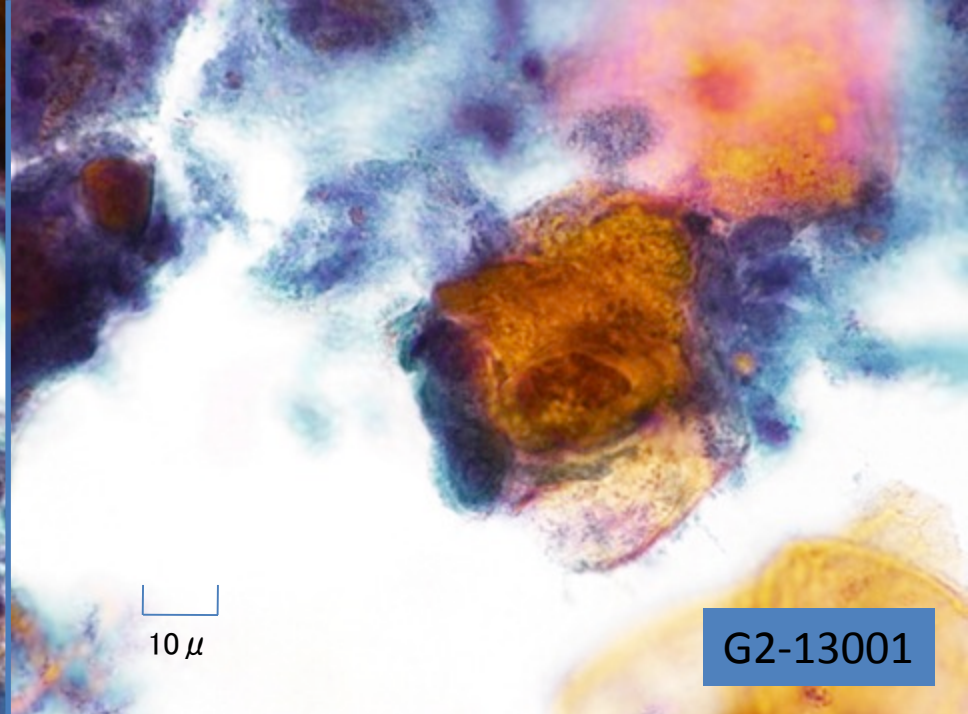

10  $\mu$ m

G2-13001



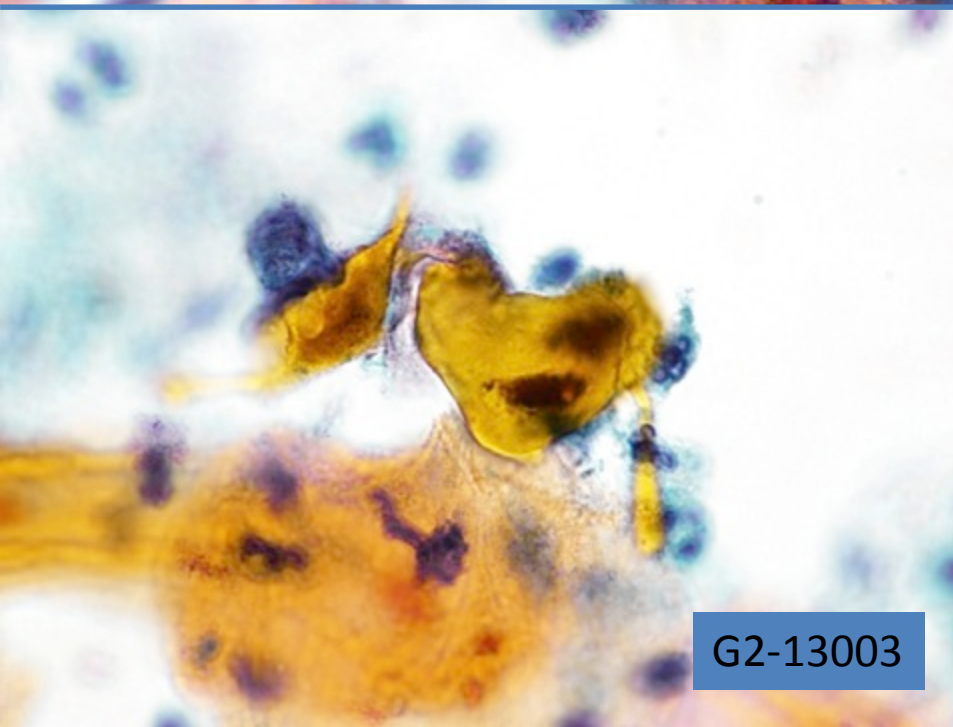

G2-13003



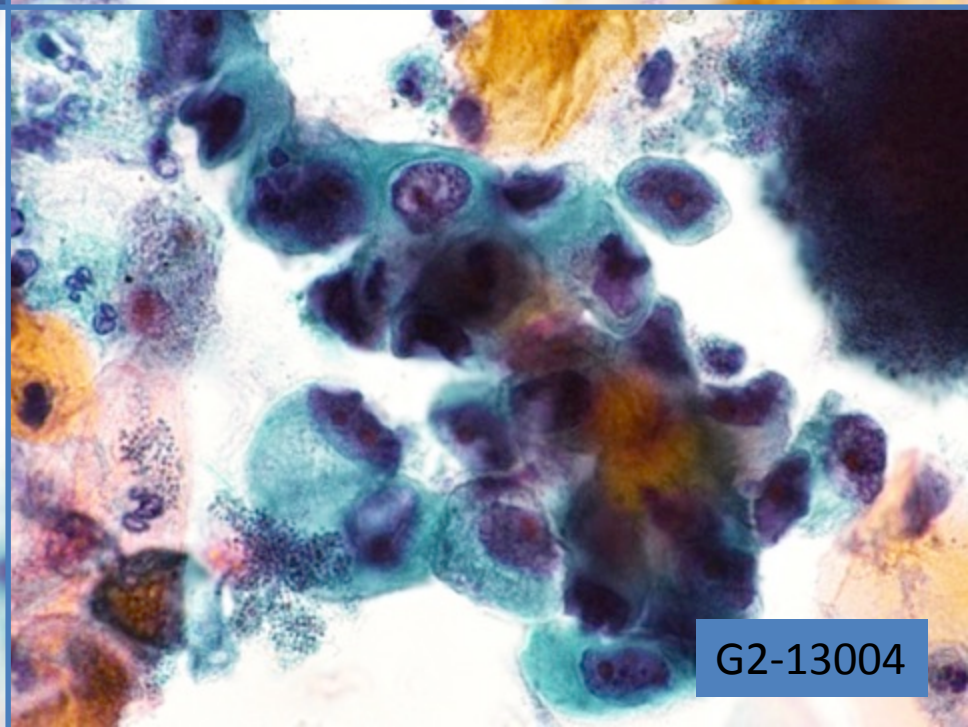

G2-13004



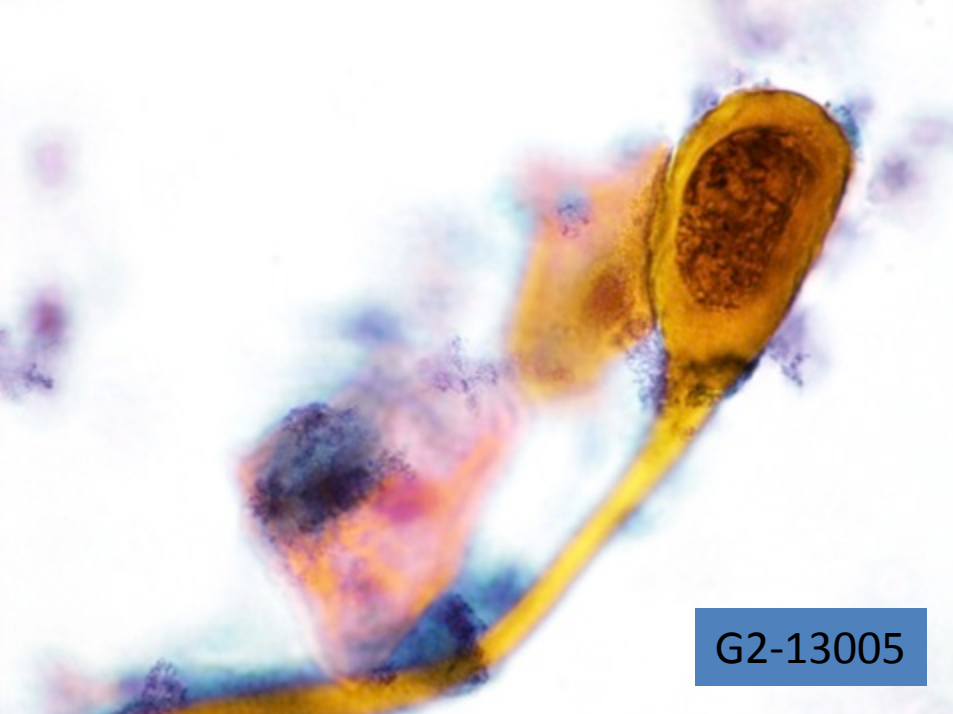

G2-13005



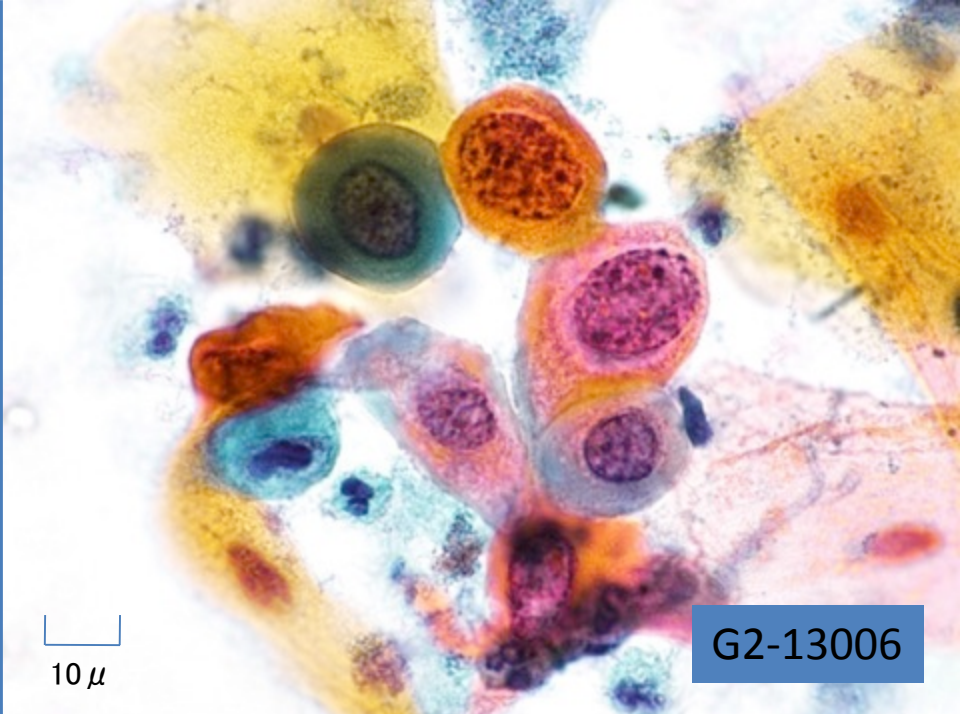

10  $\mu$

G2-13006

# 症例 E3

E判定

6施設再判定:E 6

細胞は、中型～大型で多彩な染色性を呈し、クロマチン細顆粒状である。多核細胞も認める。

## E判定とする理由

- ・ 細胞大型、染色性多彩、厚い細胞質
- ・ クロマチン細顆粒だが充満しており分布不均等

## その他

- ・ クロマチンが細顆粒状でびまん性、浸潤癌に比べて核濃染せず、形や大きさの多彩さに欠ける
- ・ 早期癌の可能性を推定させる所見



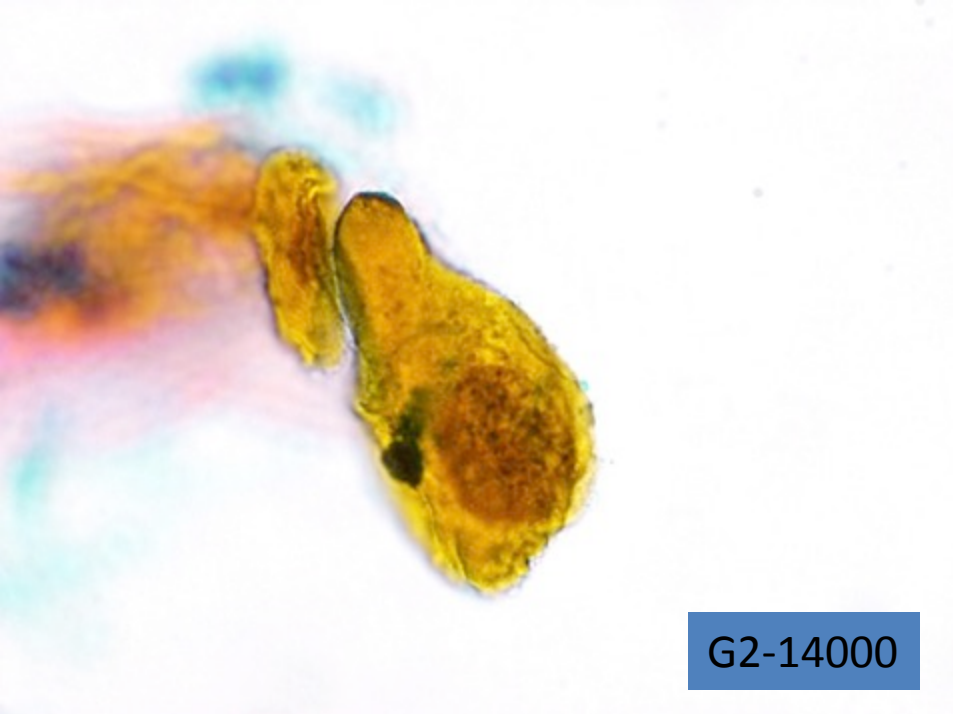

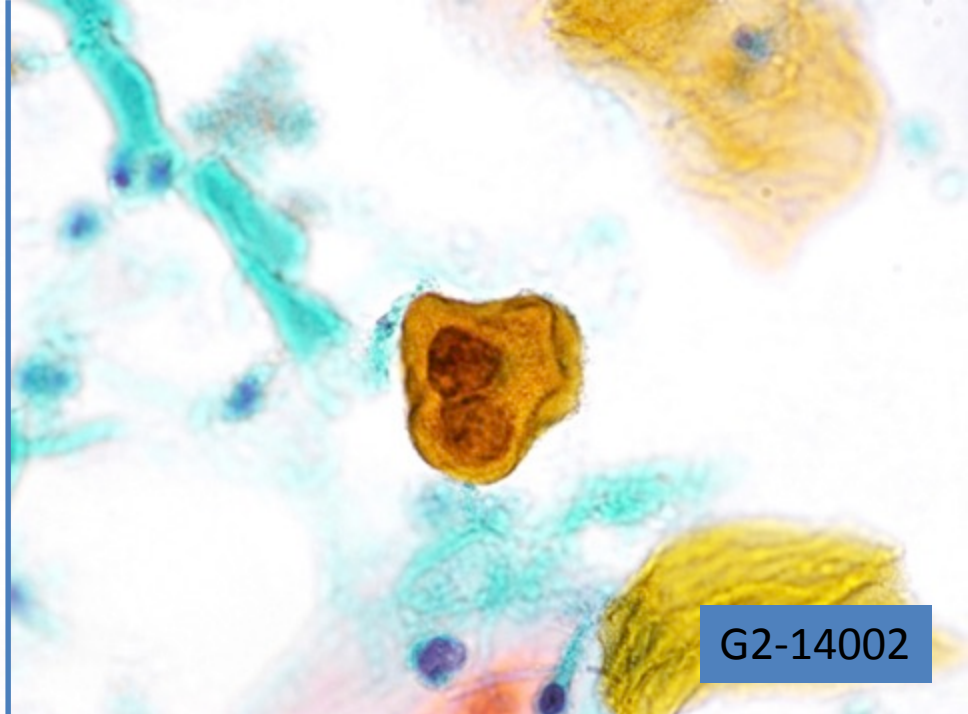

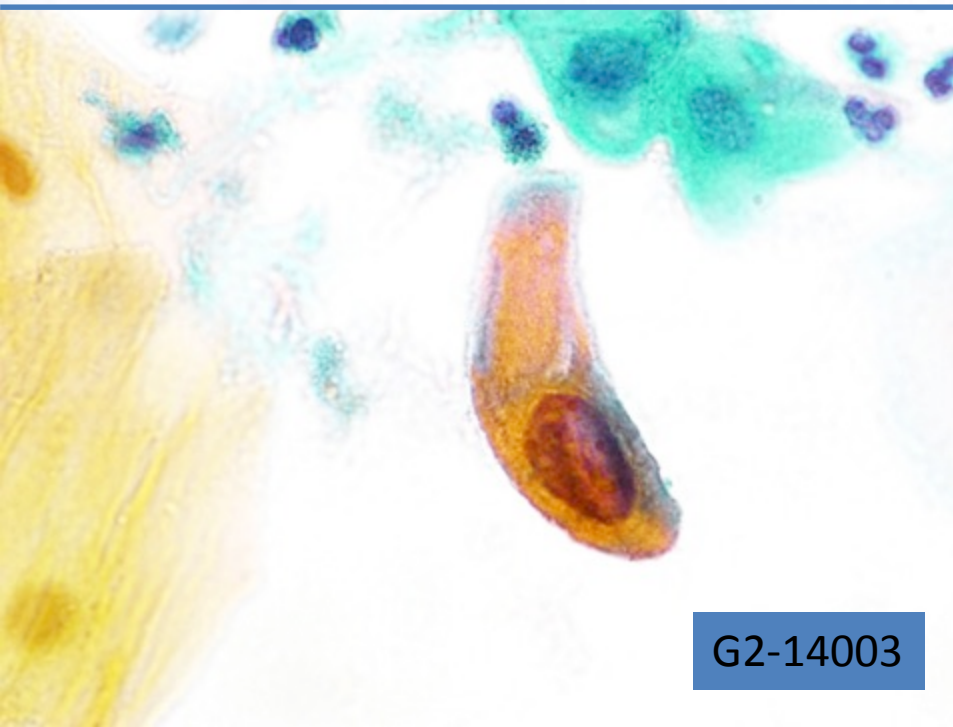

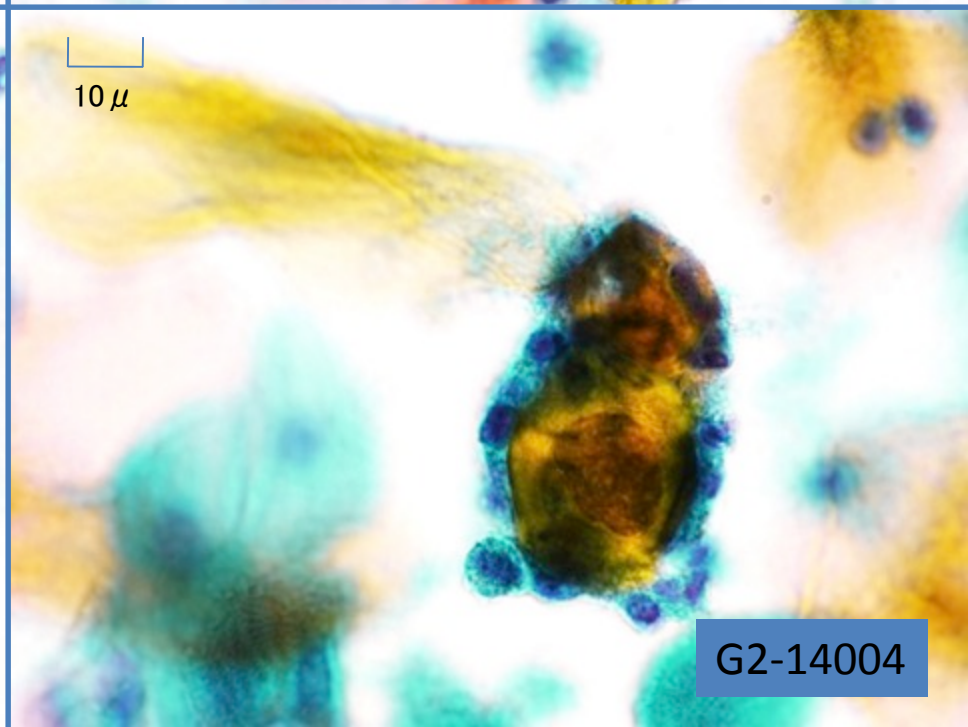

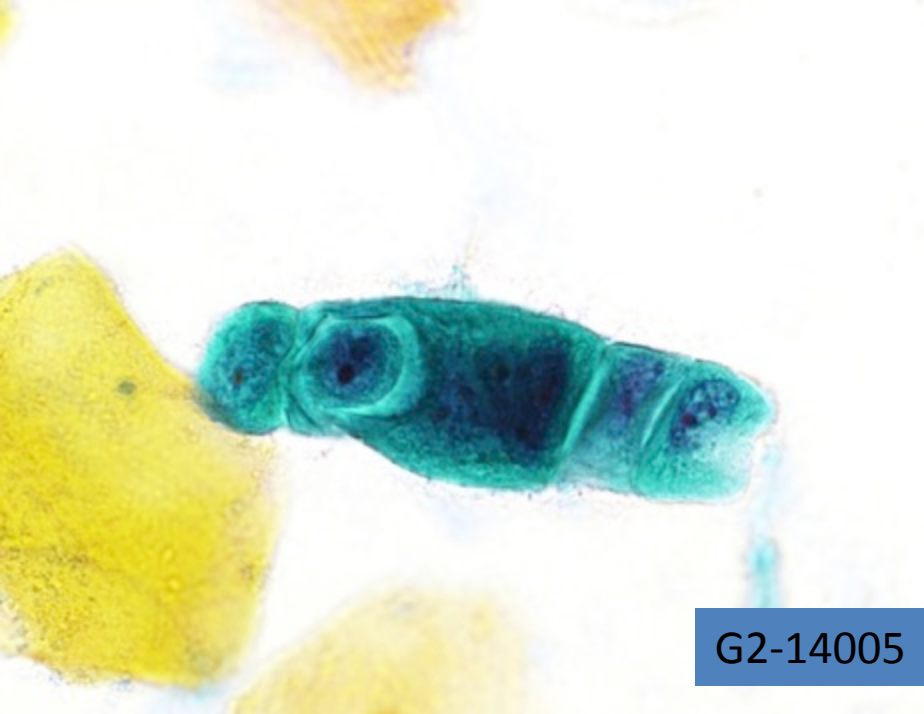

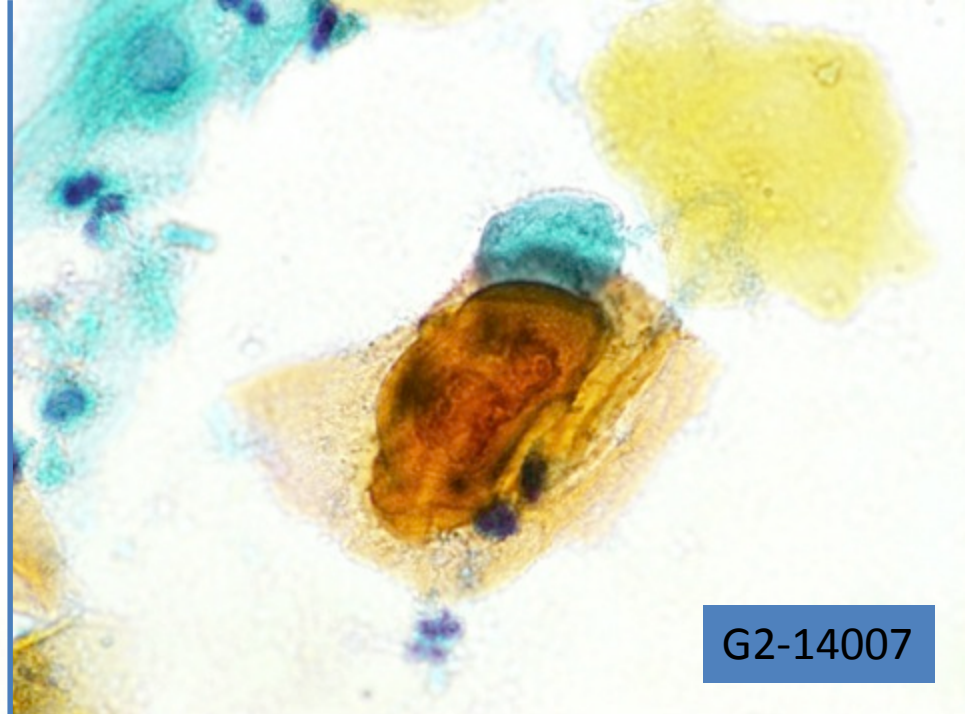

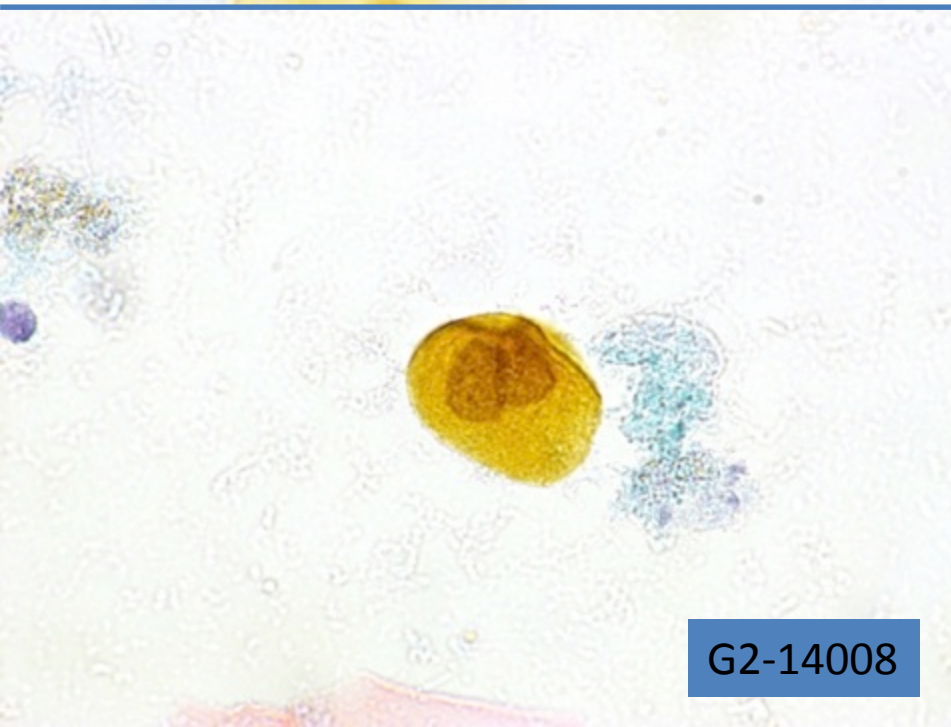

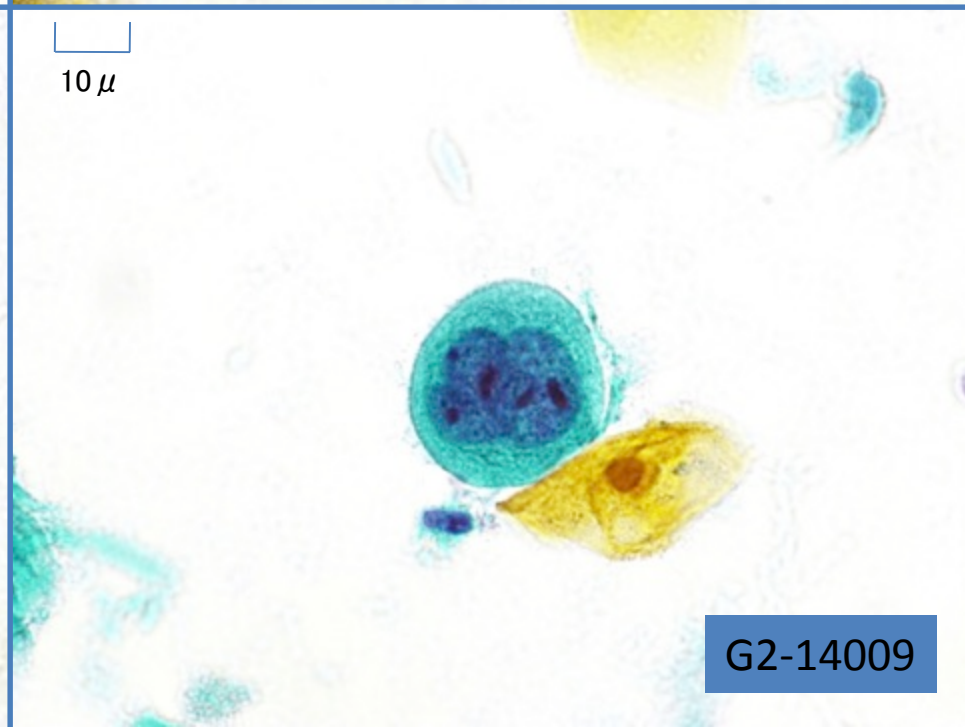

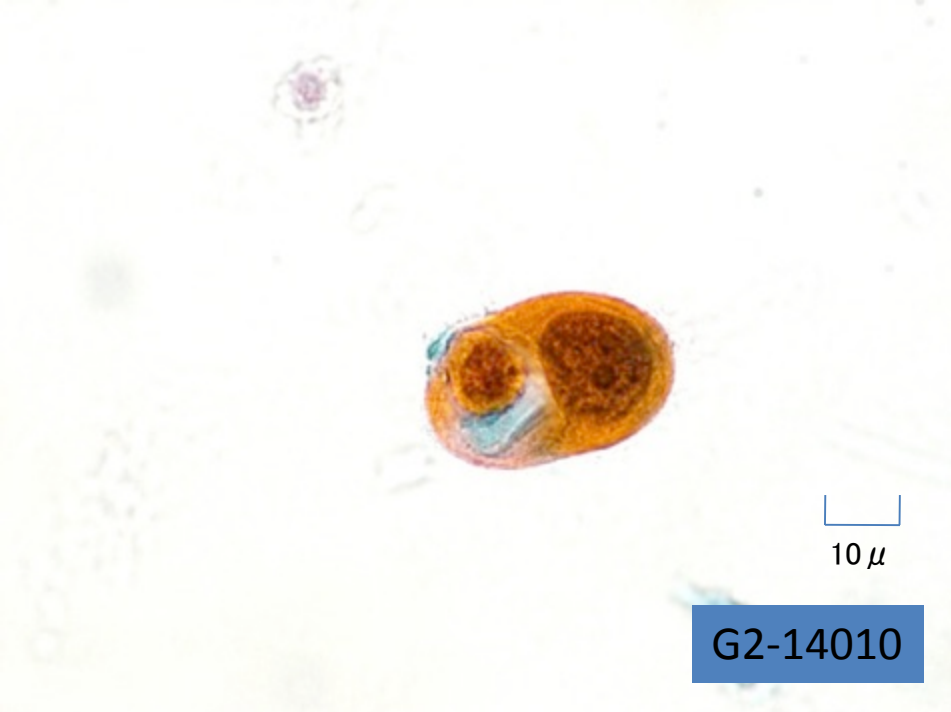

G2-14010



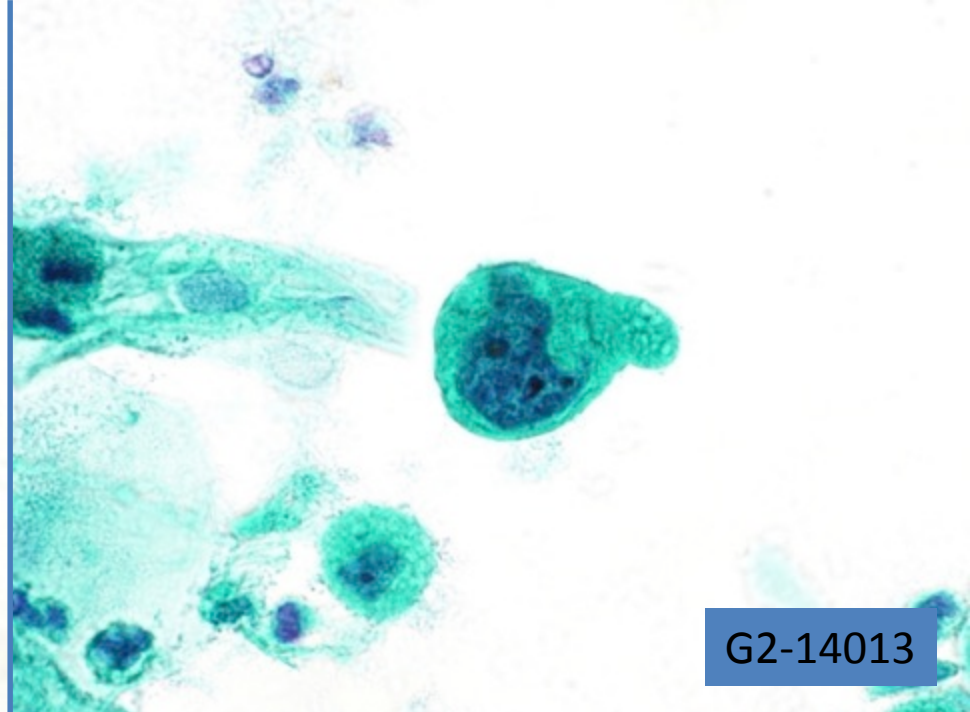

# 症例 E4

E判定

6施設再判定:E 6

大型で奇妙な形、重厚感のある角化型細胞を認める。相互封入像も見られる。

## E判定とする理由

- ・ 細胞大型、奇妙な形
- ・ クロマチン粗顆粒状





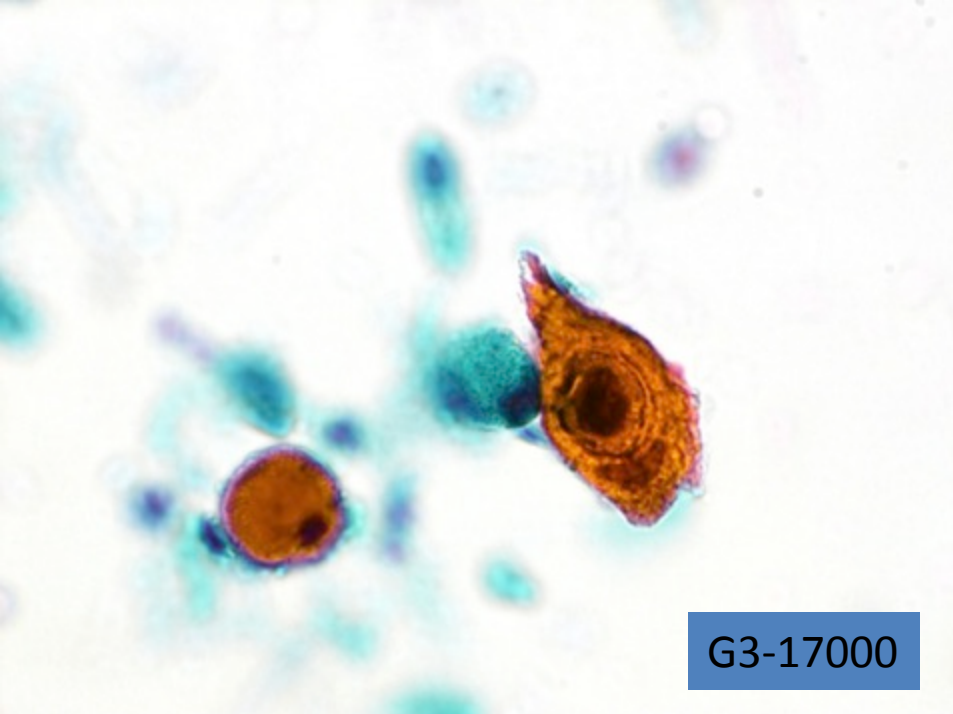

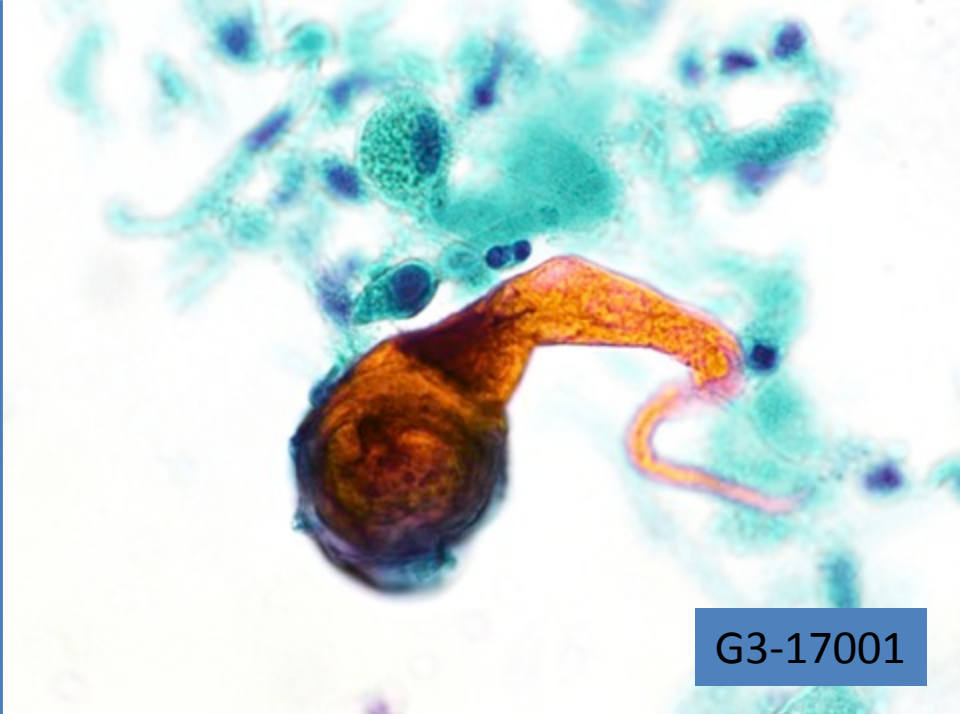

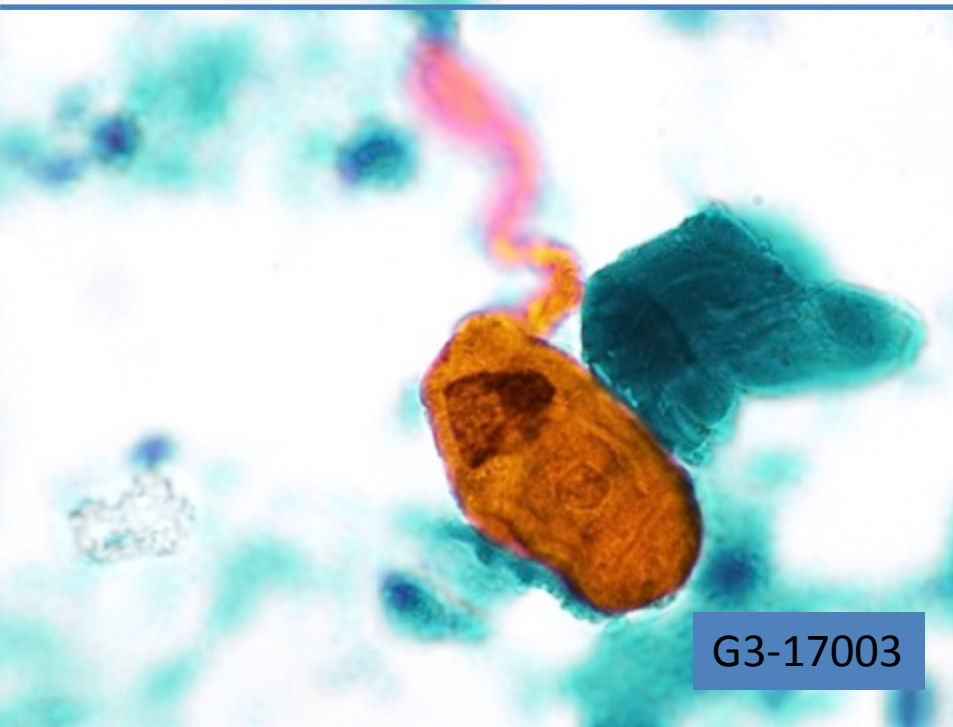

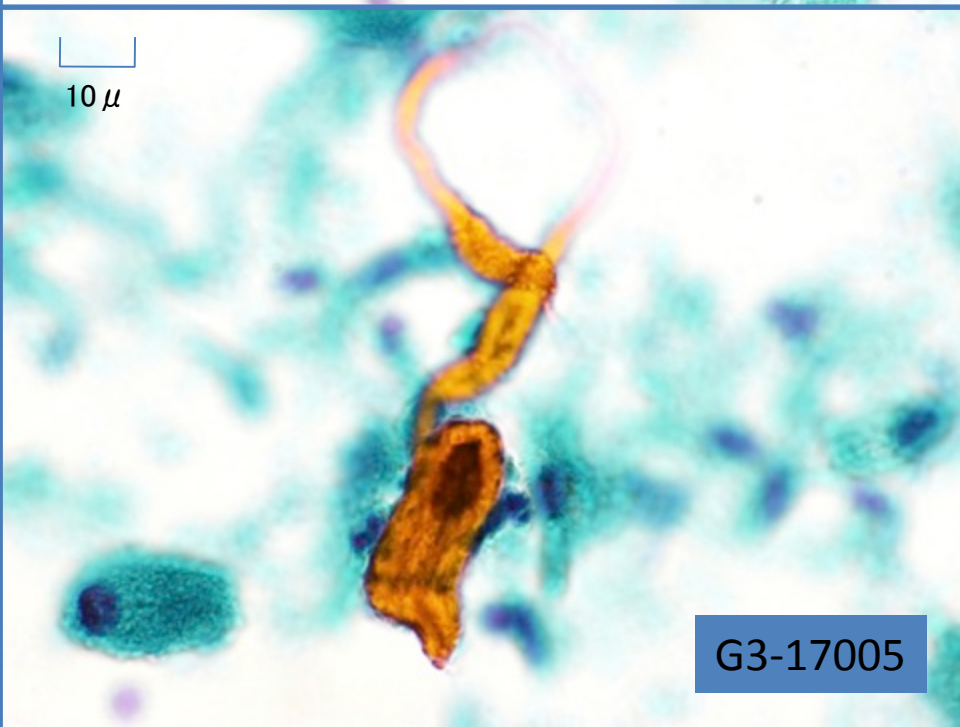

# 症例 E5

E判定

6施設再判定:E 6

腫瘍性背景に、光輝性橙黄色(G5-14013)、深青緑色など多彩な染色性を有し、また、奇妙な形の細胞が見られる。細胞は小型～大型で、相互封入像も認める。

## E判定とする理由

- ・ 細胞形と染色性が多彩
- ・ 厚い細胞質



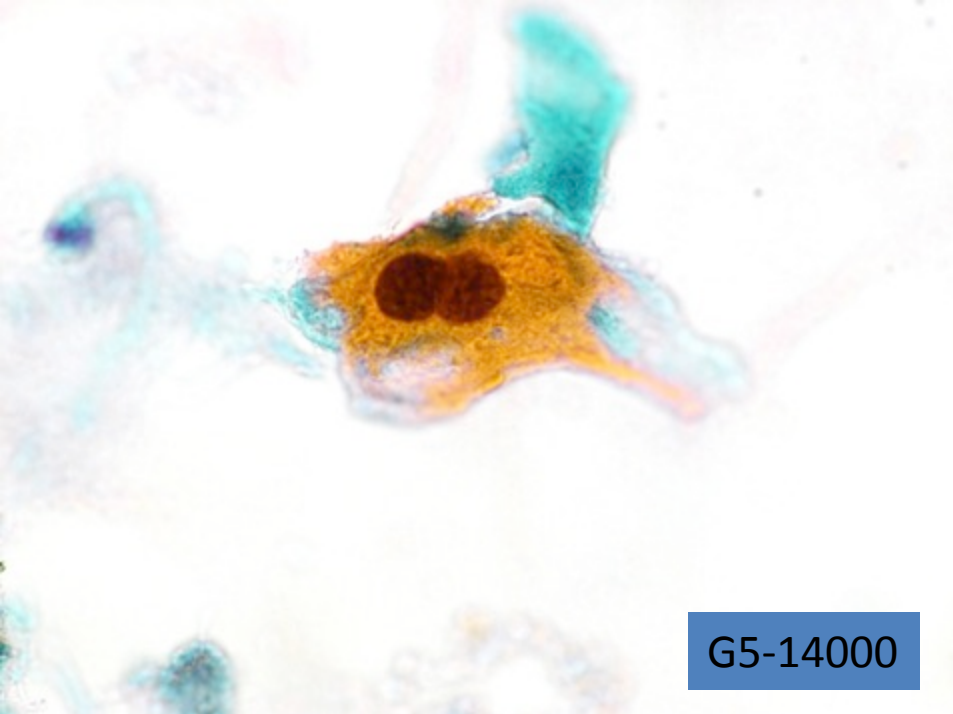

G5-14000



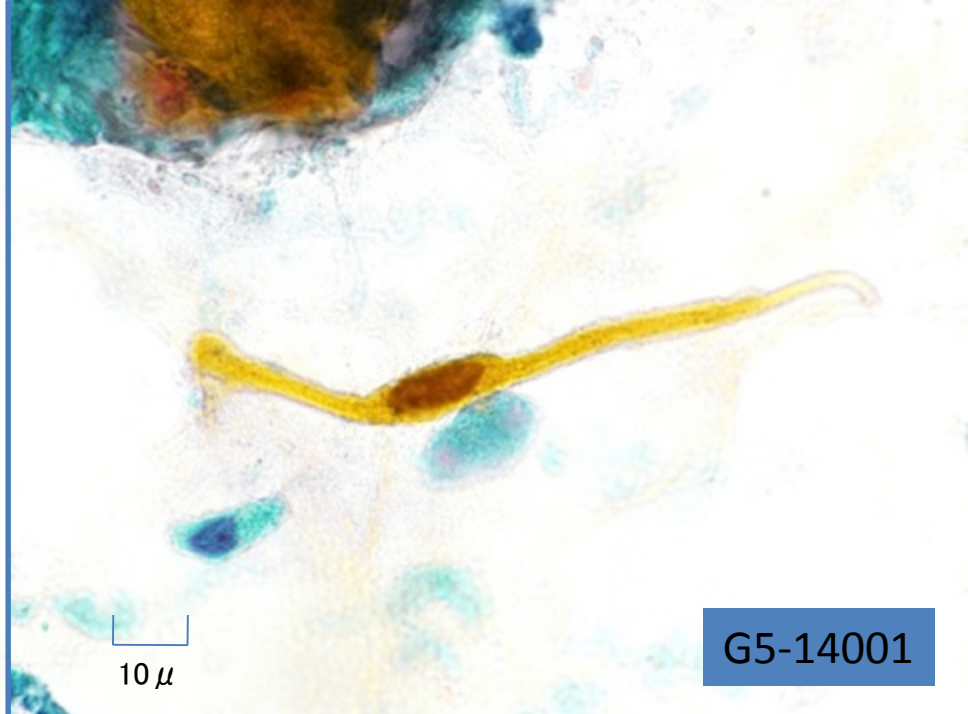

G5-14001

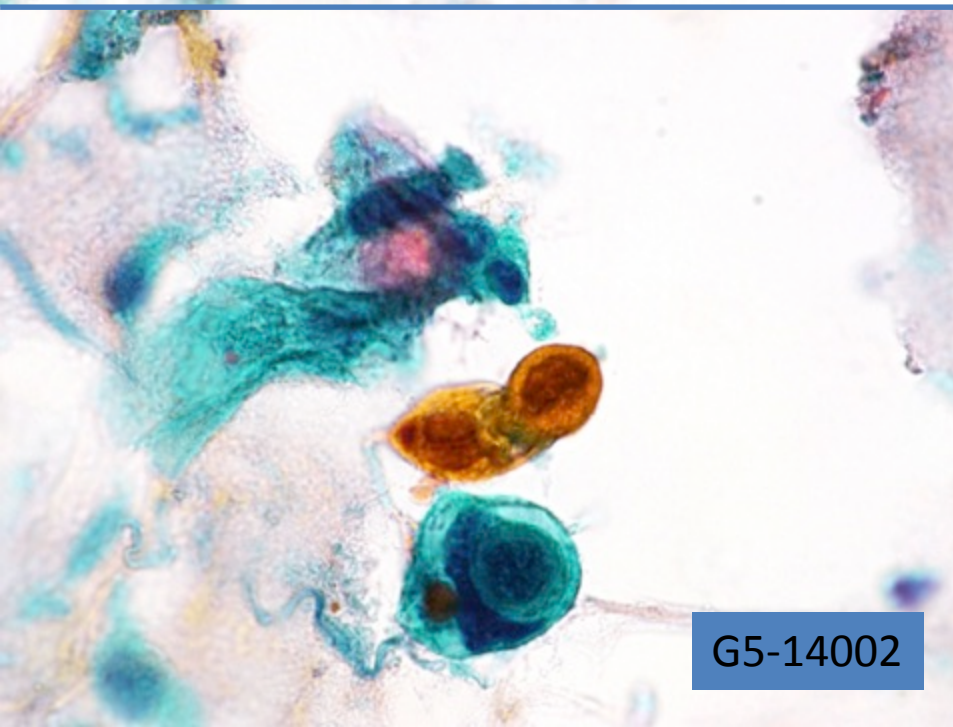

G5-14002



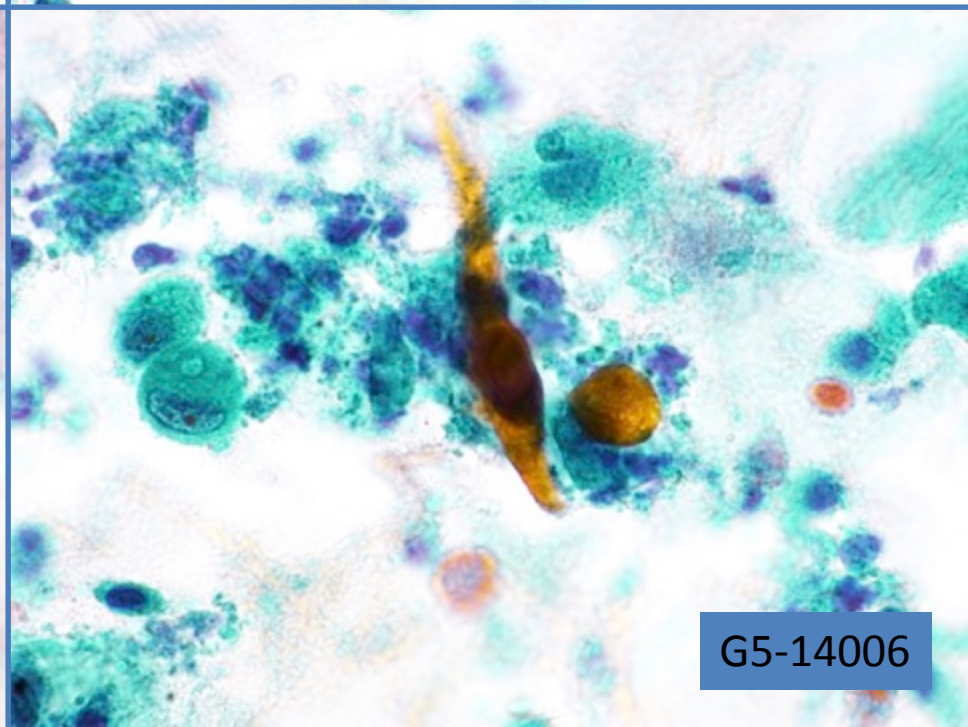

G5-14006







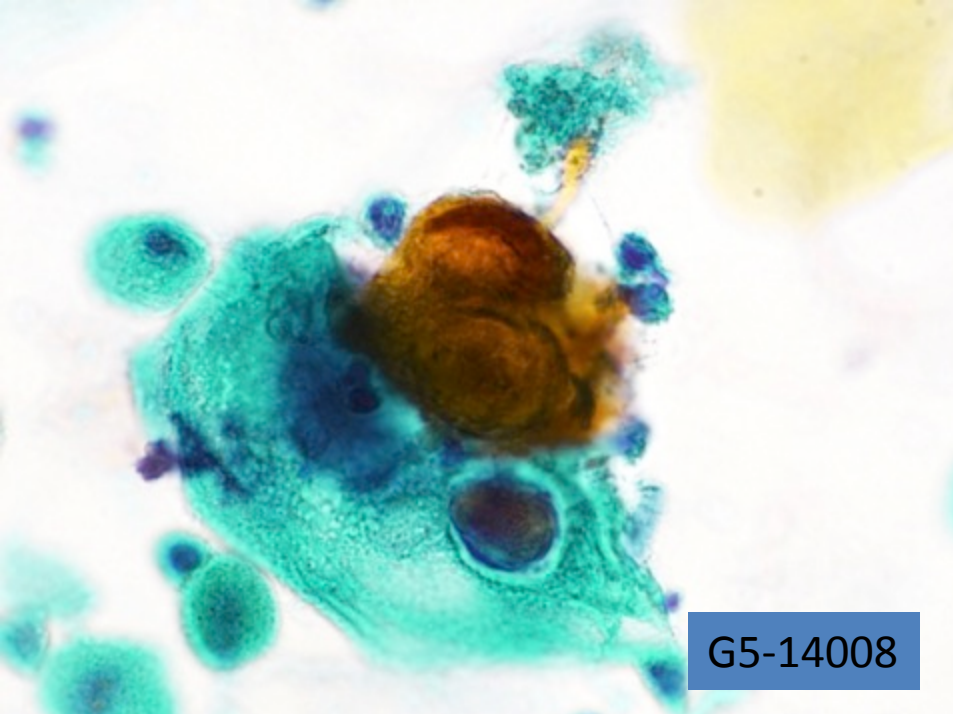

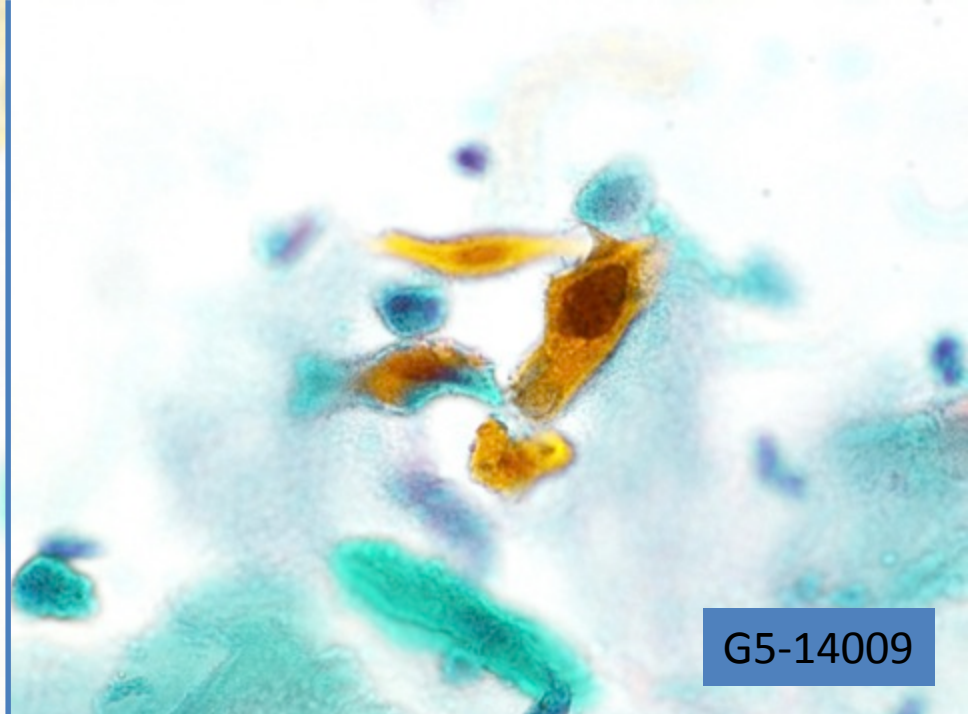

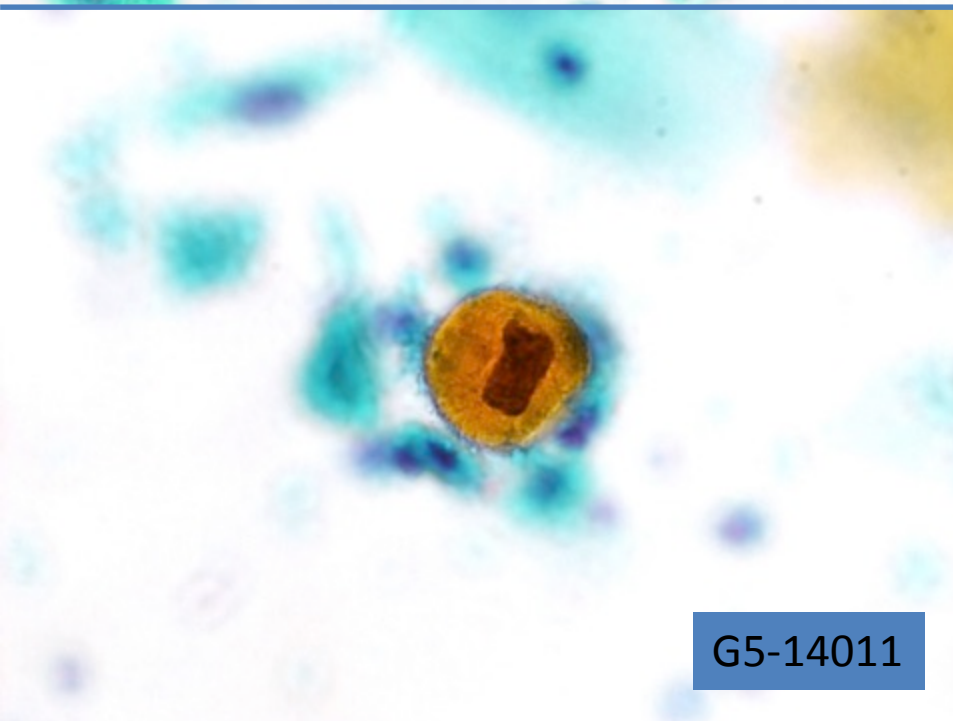

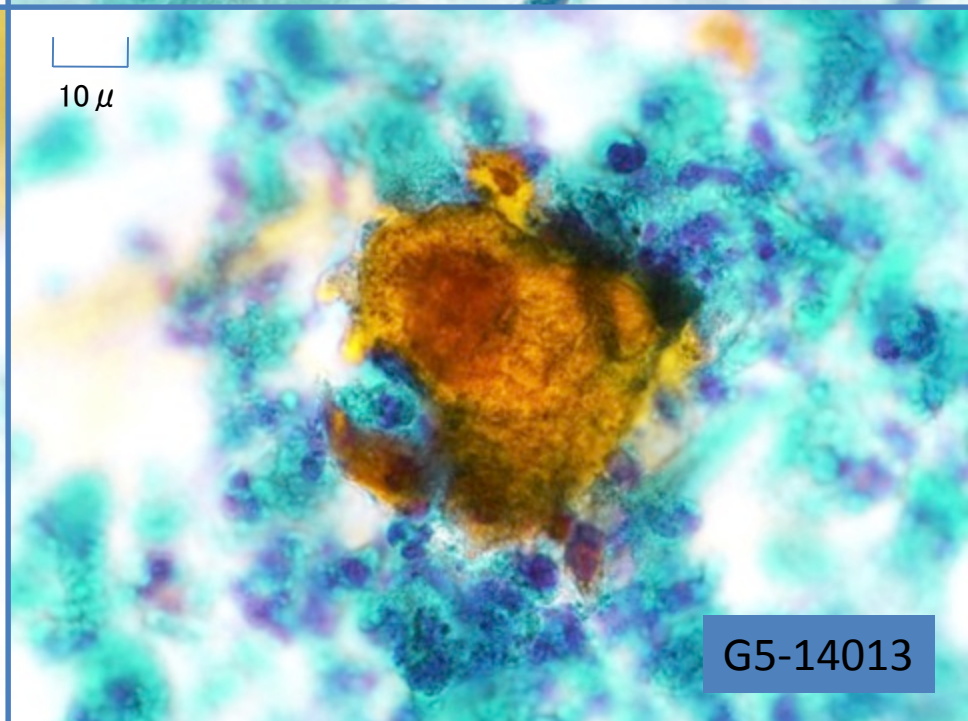

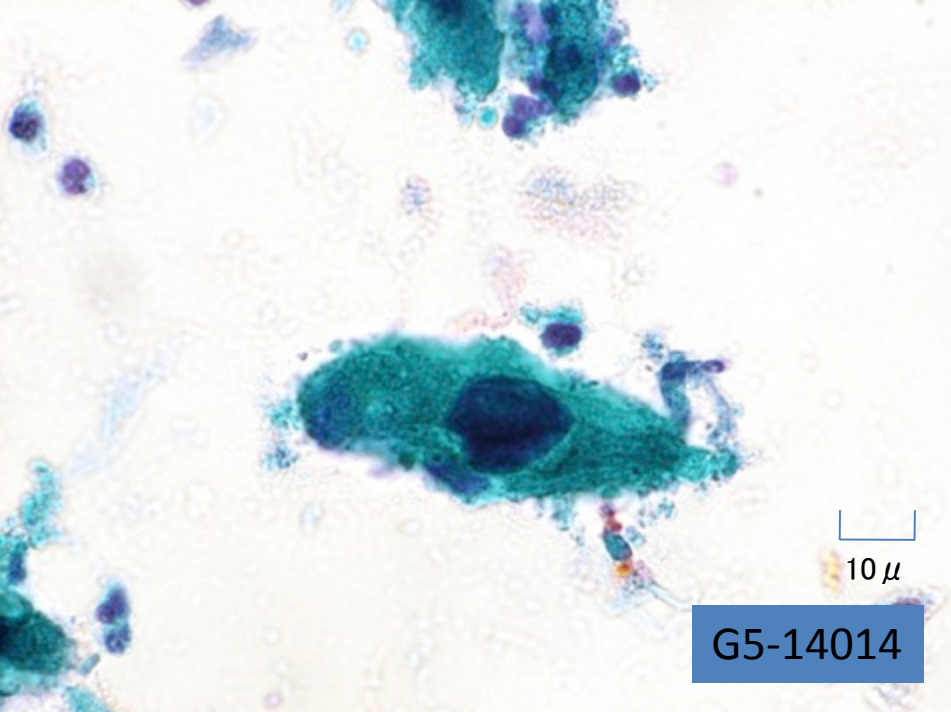

10  $\mu$

G5-14014

# 症例 E6

E判定

6施設再判定:E 6

類円形小型細胞が目立つ。光輝性橙黄色(G1-07002,07009)、深青緑色など多彩な染色性を有する。

## E判定とする理由

- ・ 染色性多彩、相互封入像

## その他

- ・ LG細胞も出現しているが、背景は綺麗で全体に細胞小型でN/C比やや大でクロマチン細顆粒状
- ・ 早期癌の可能性を推定させる所見

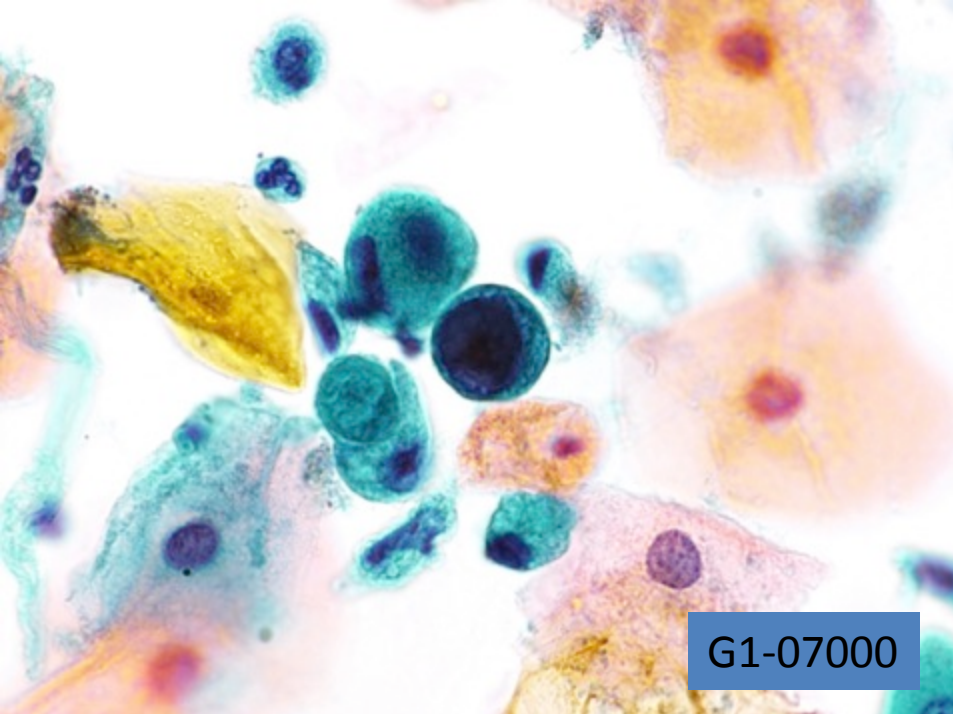

G1-07000



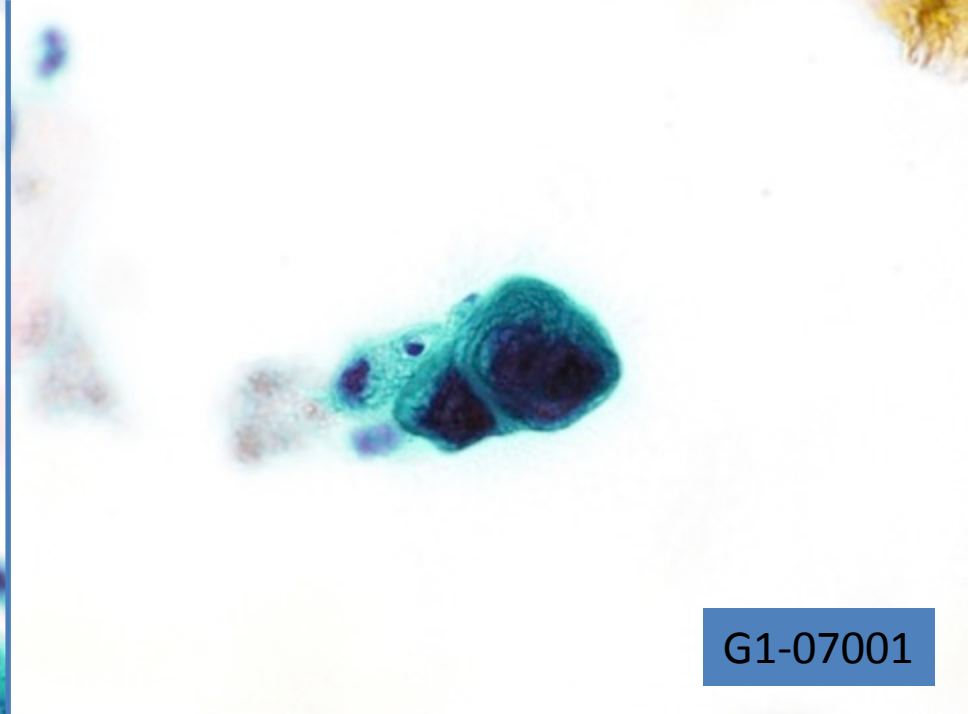

G1-07001



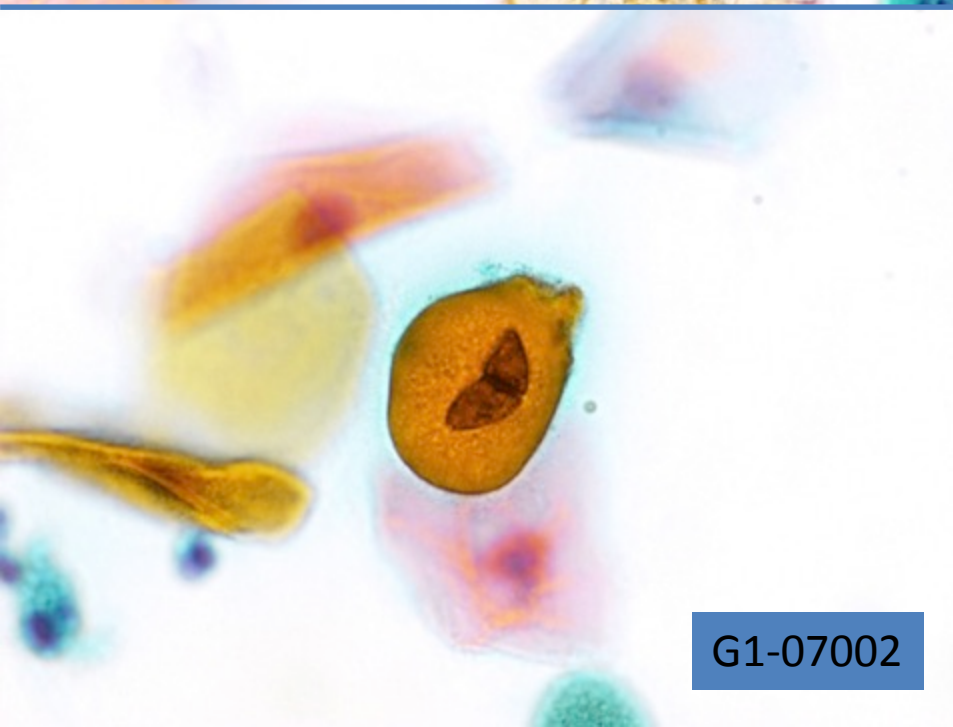

G1-07002



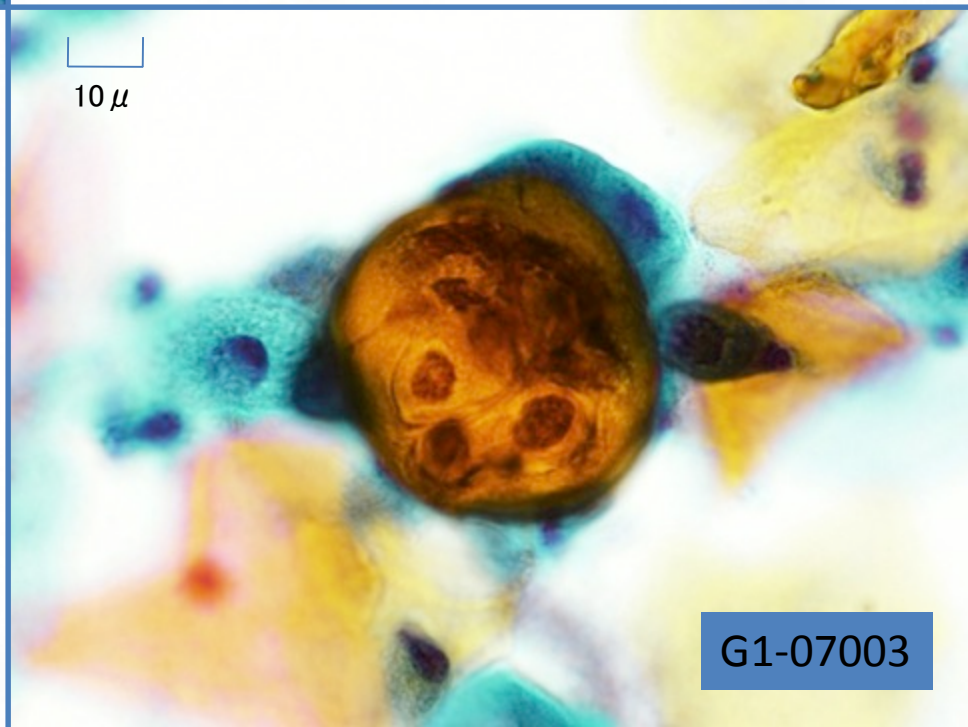

G1-07003



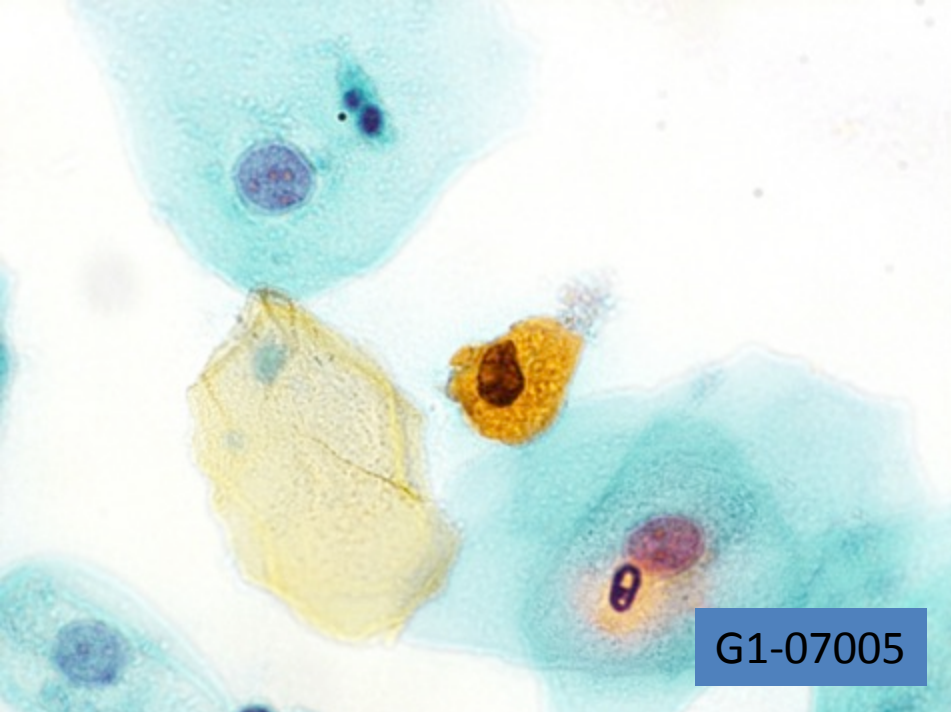

G1-07005



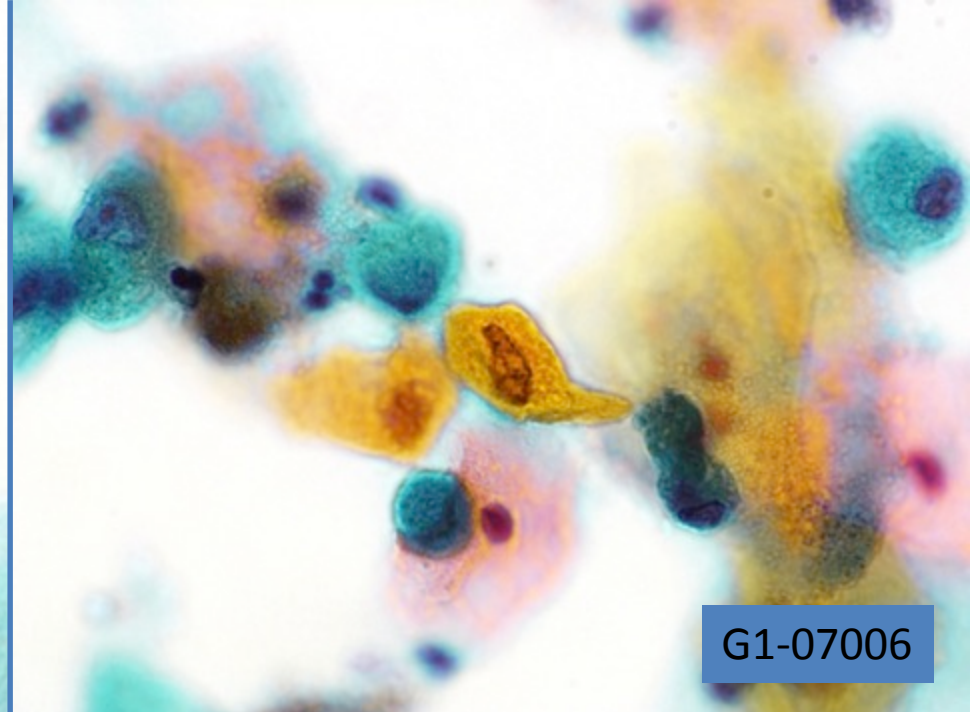

G1-07006



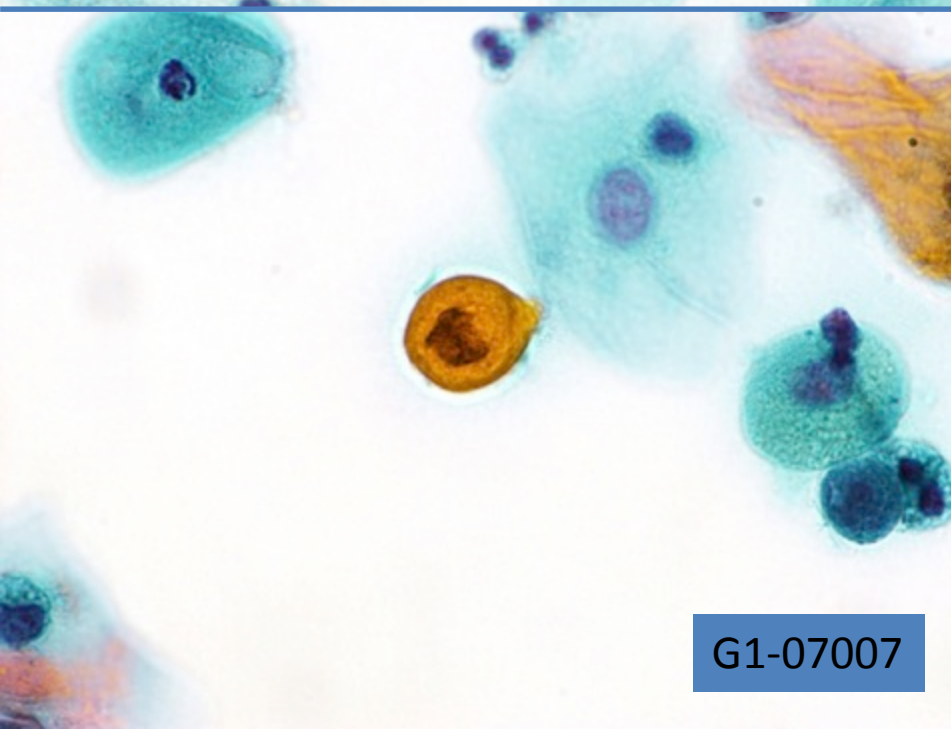

G1-07007



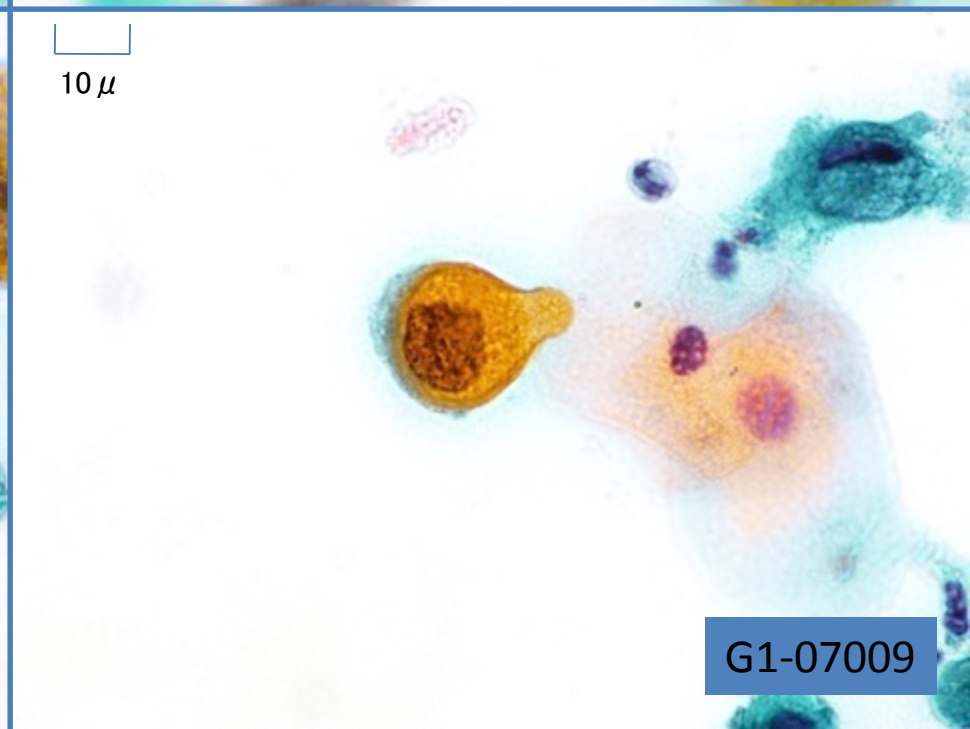

10  $\mu$

G1-07009

# 症例 E7

E判定

6施設再判定:E 6

奇妙な形～類円形の小型～大型細胞を認める。光輝性橙黄色(G1-17004)の染色性を有し、粗大凝塊のクロマチンを認める。

## E判定とする理由

- ・ 奇妙な形
- ・ 核形不整

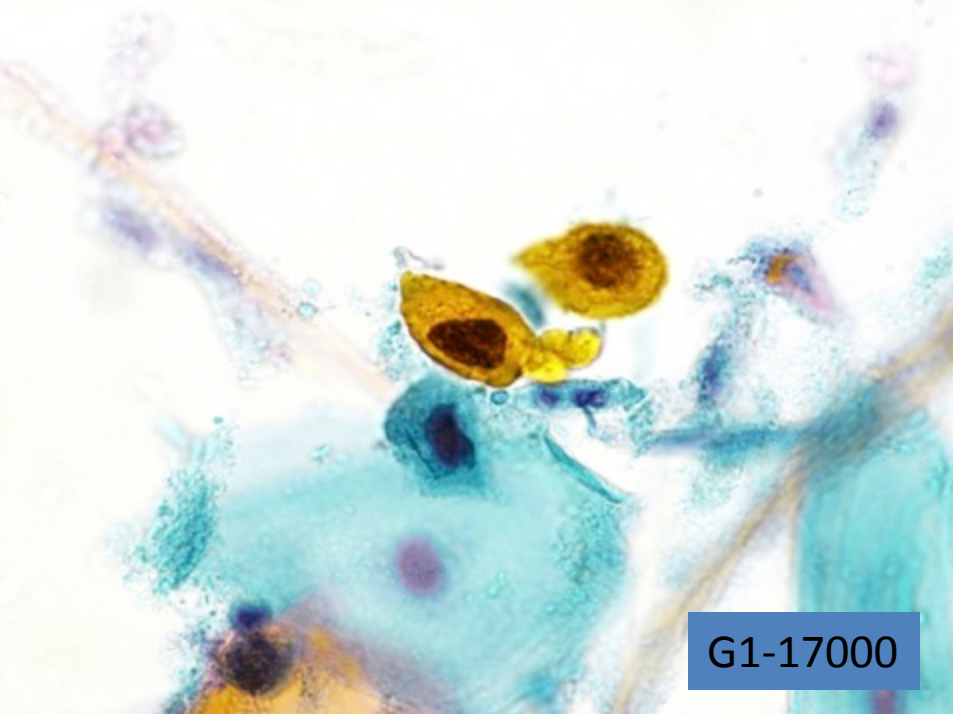

G1-17000



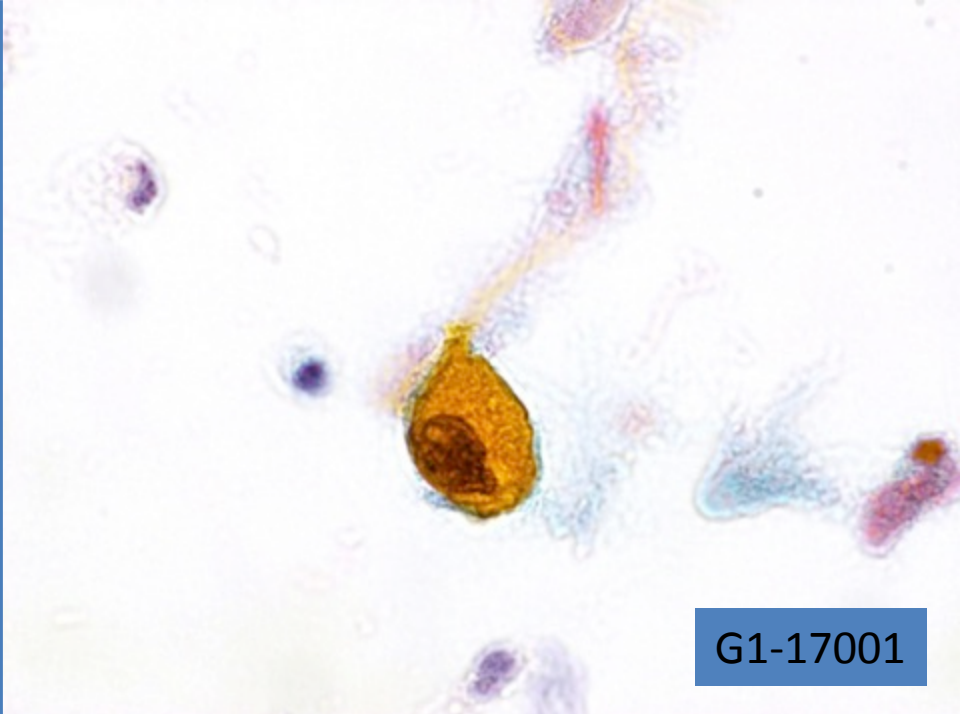

G1-17001

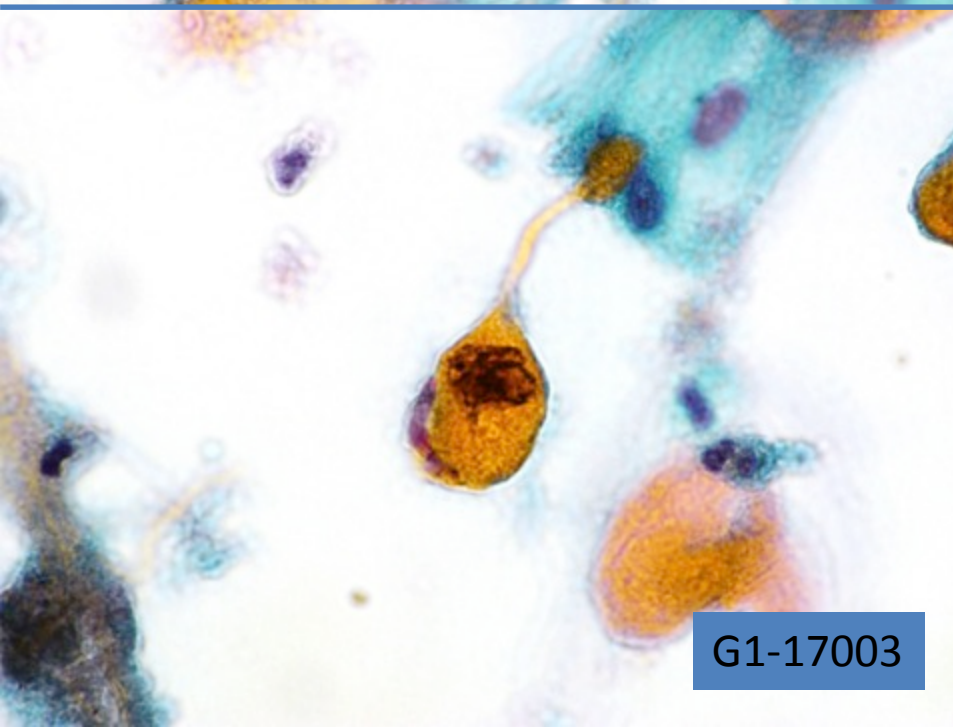

G1-17003

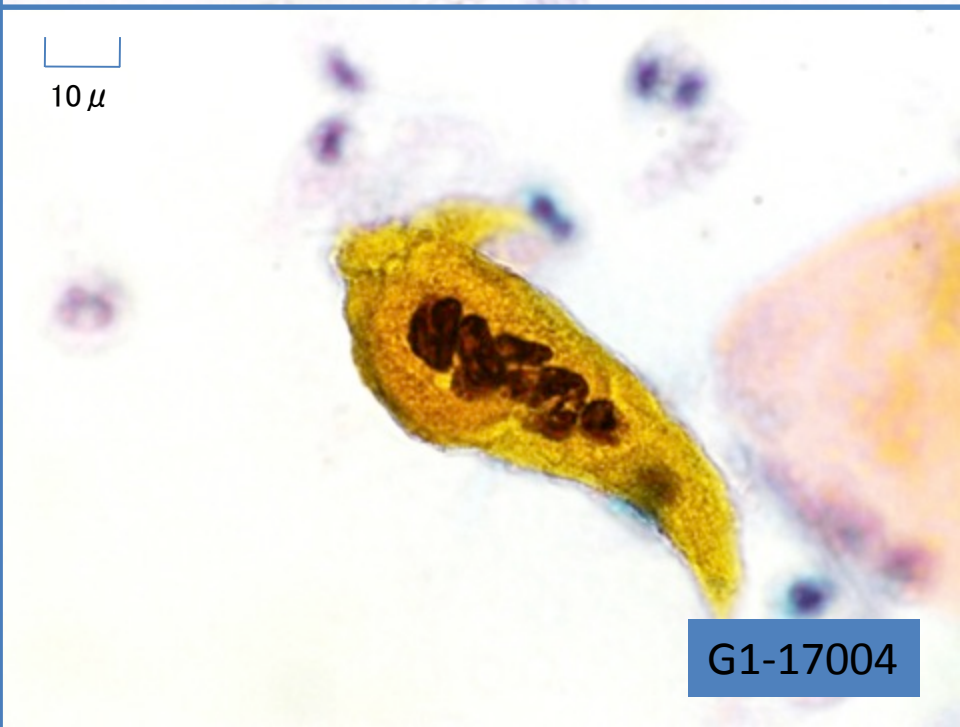

G1-17004

10  $\mu$



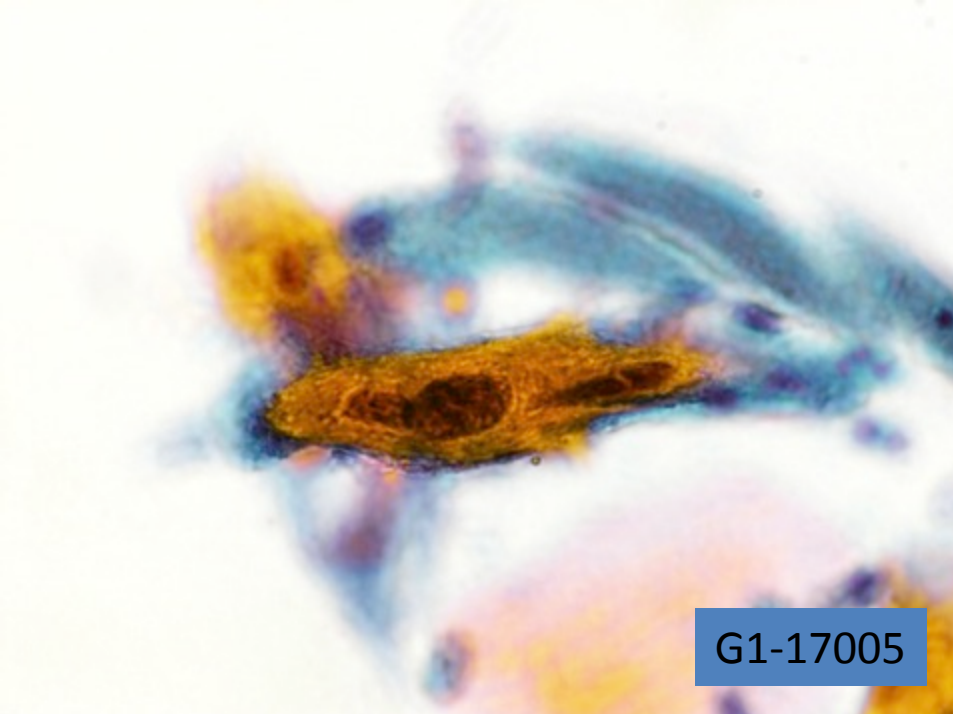

G1-17005



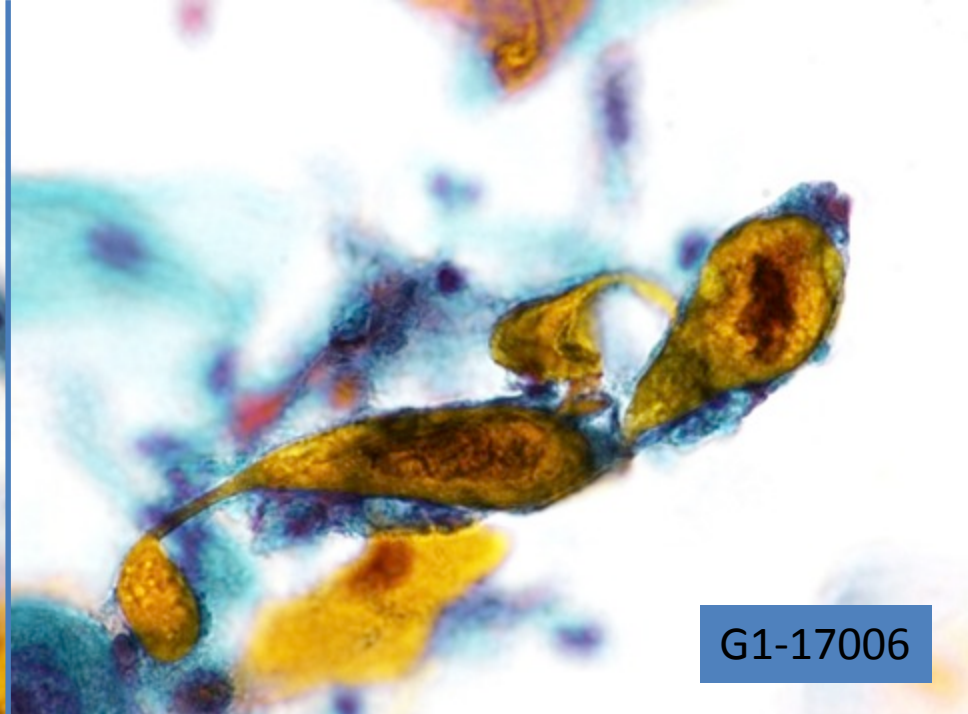

G1-17006



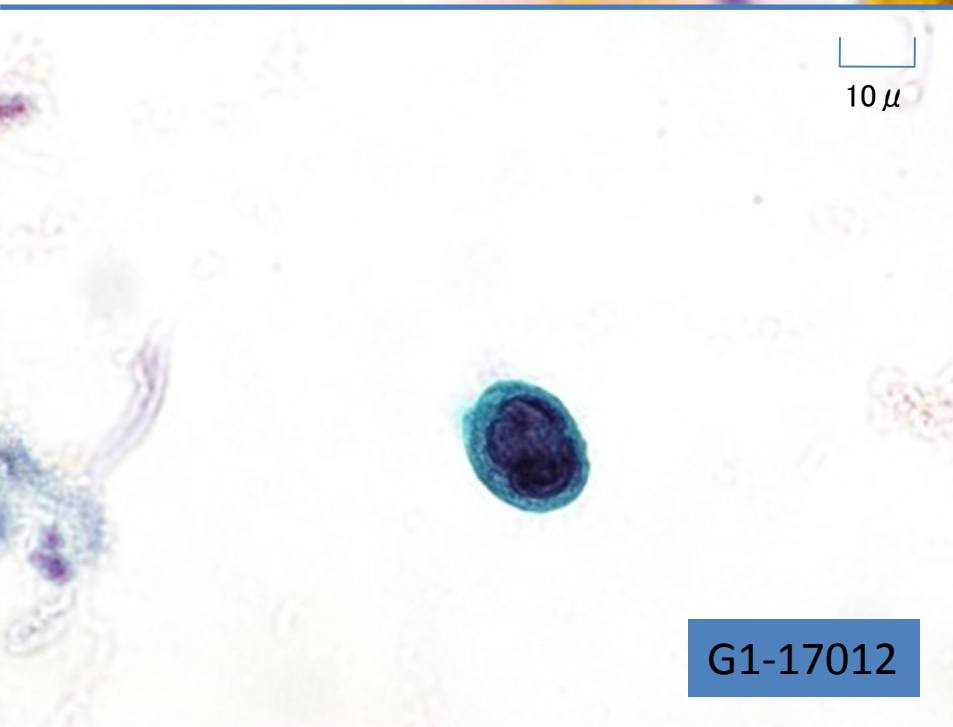

G1-17012



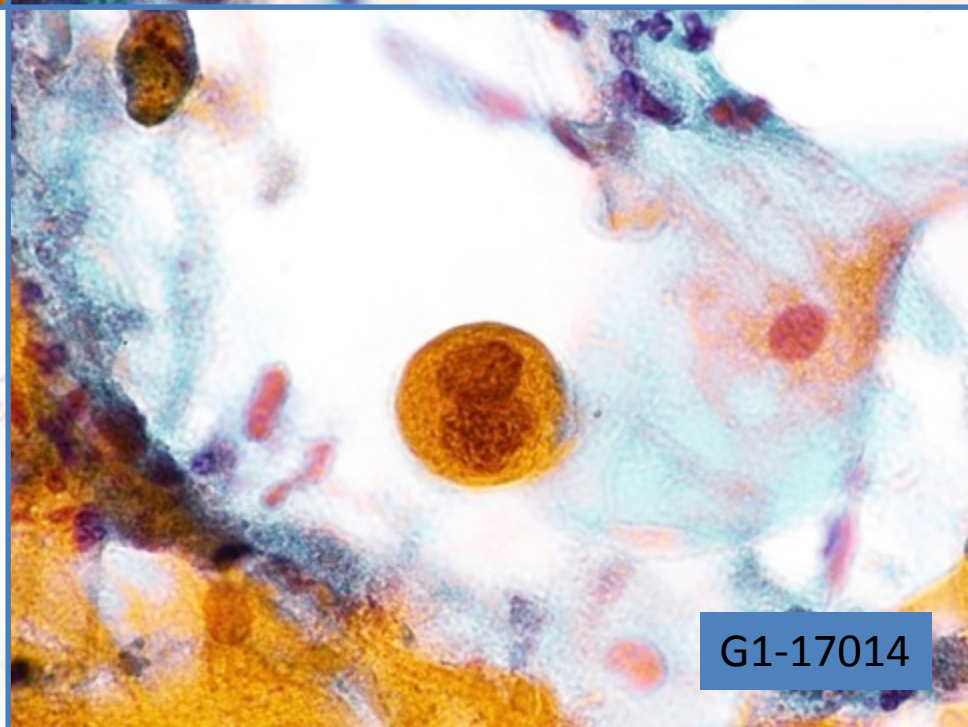

G1-17014



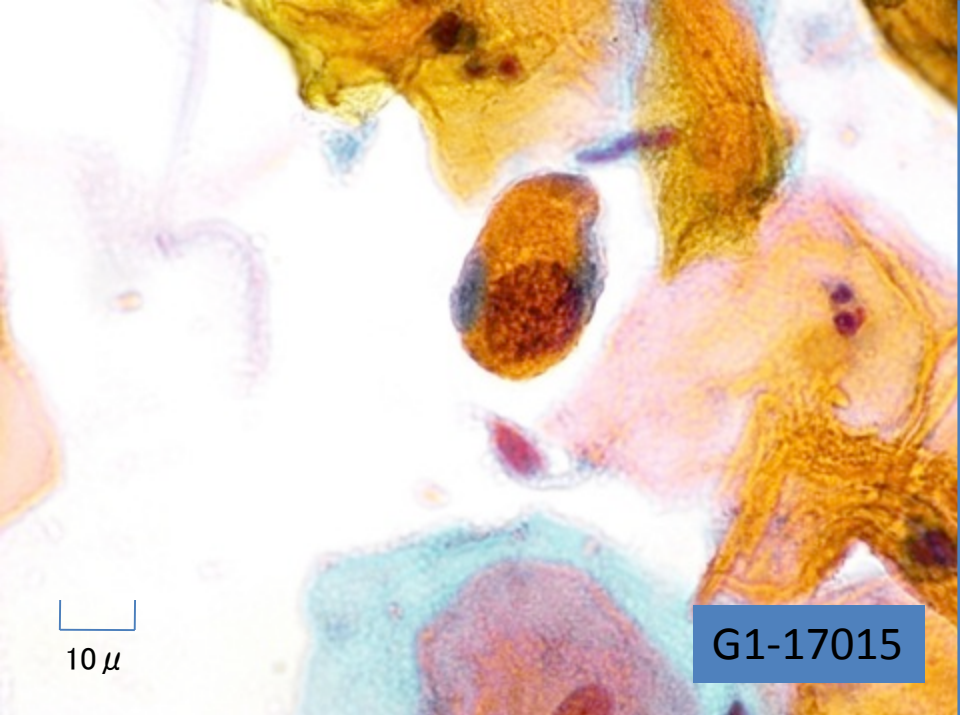

G1-17015



# 症例 E8

E判定

6施設再判定:E 6

細胞は、小型～大型で、多核、クロマチンはやや不均等分布、核形不整を認める。

## E判定とする理由

- ・ 細胞形と染色性多彩、厚い細胞質、光輝性あり
- ・ 核形不整







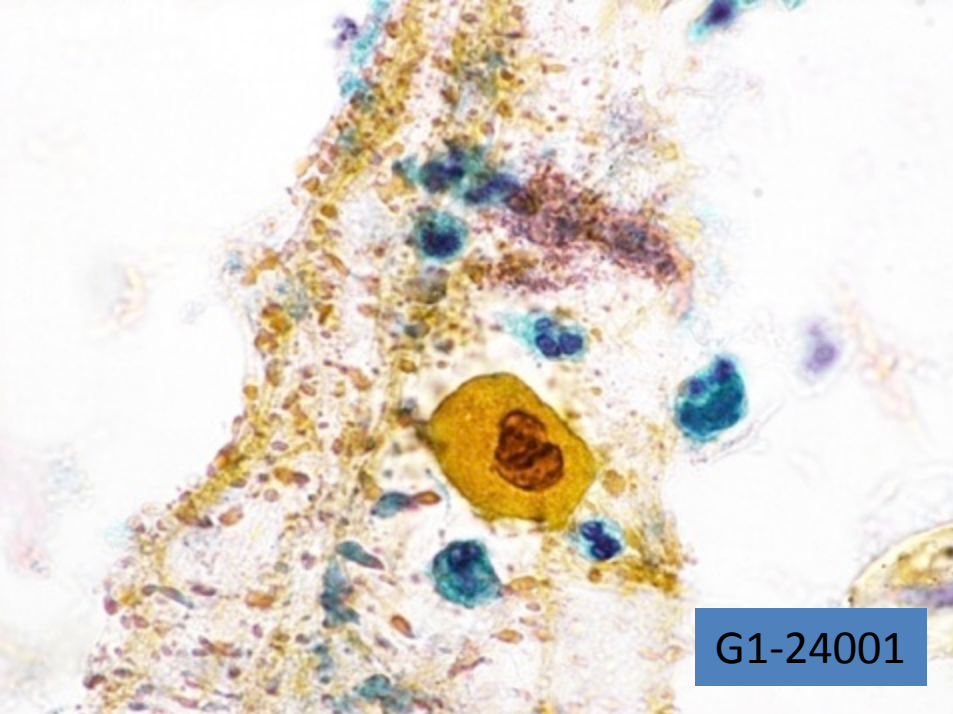

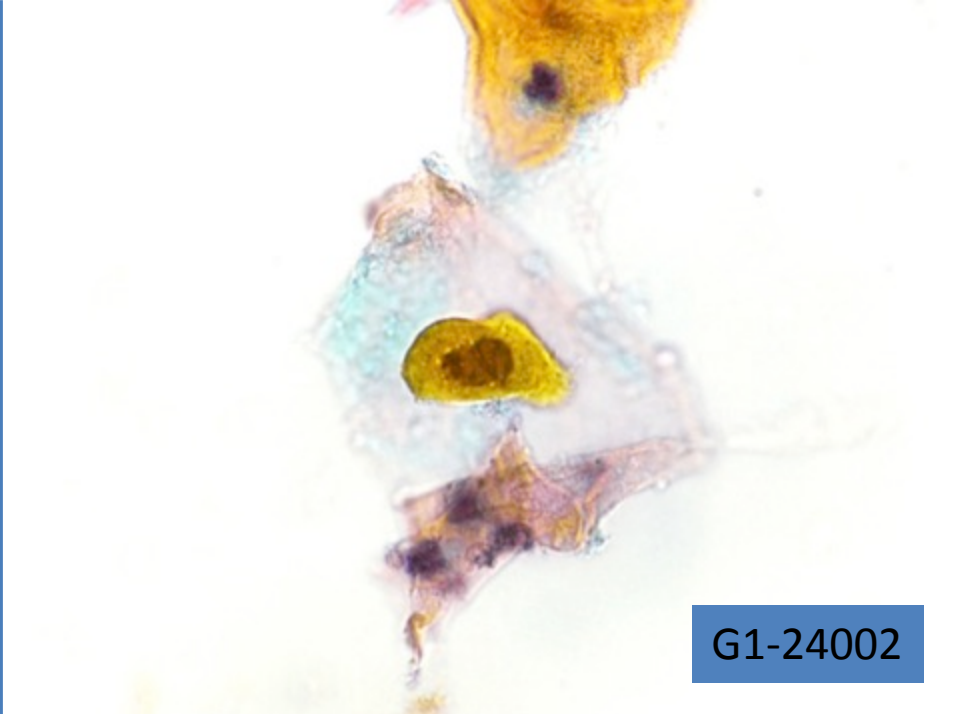

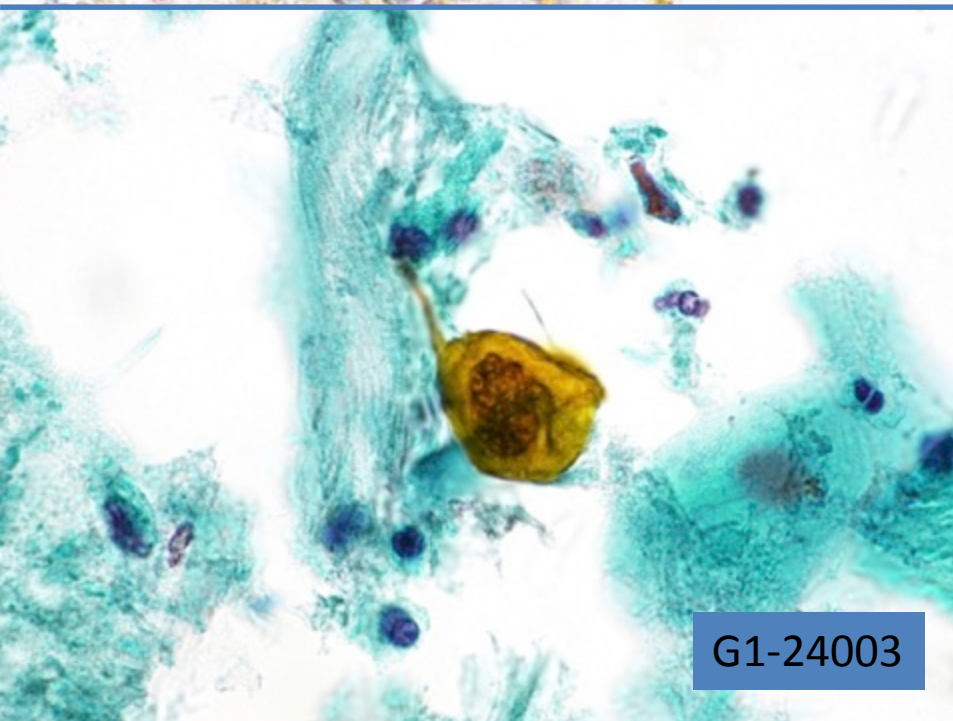

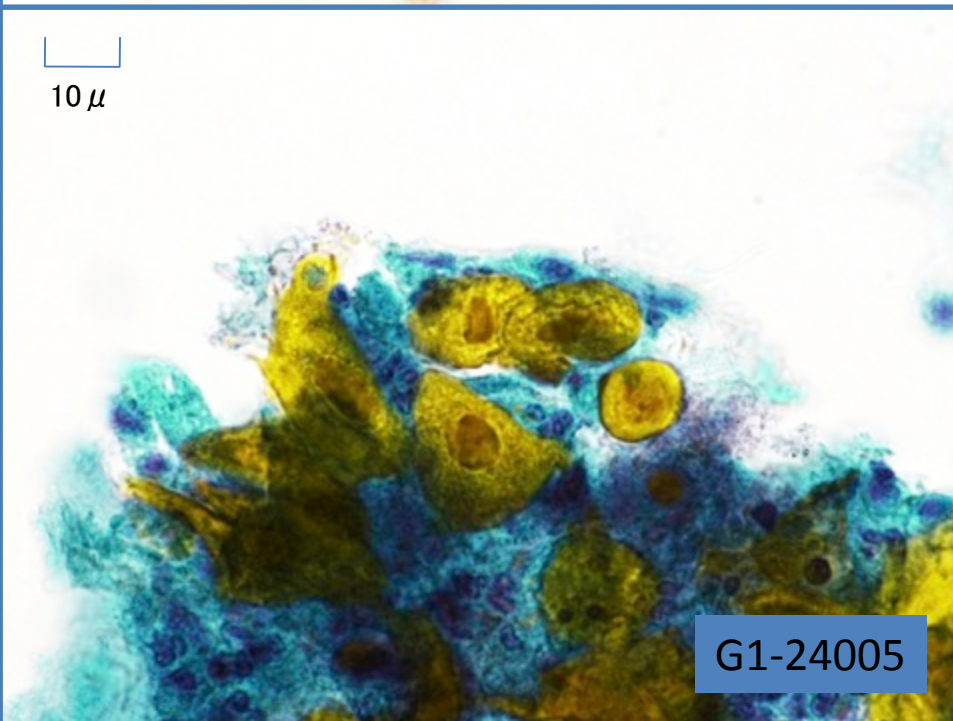

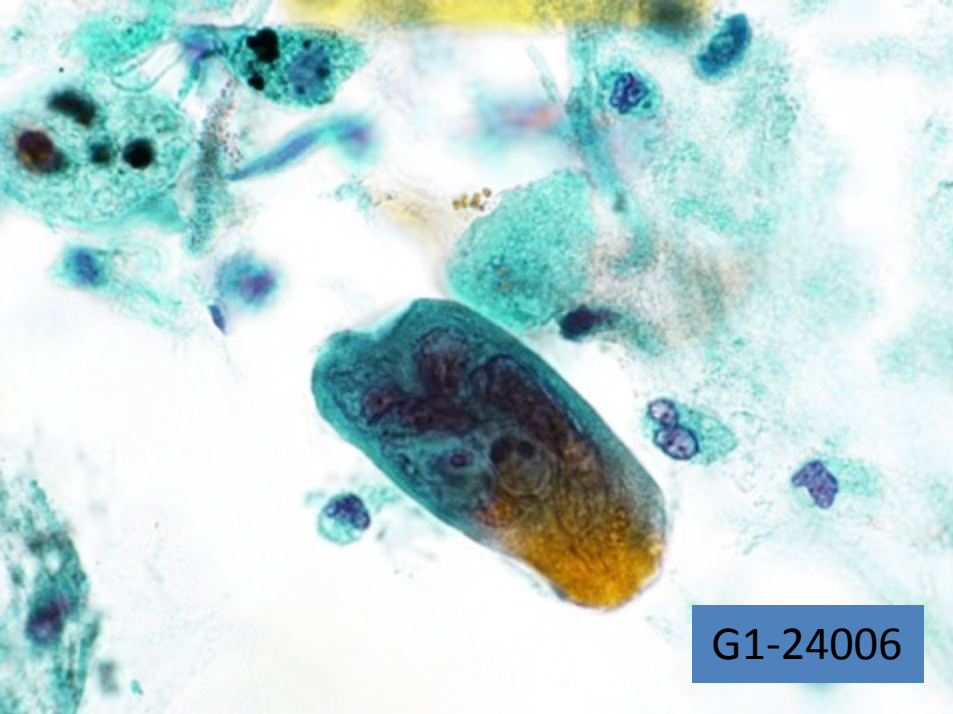

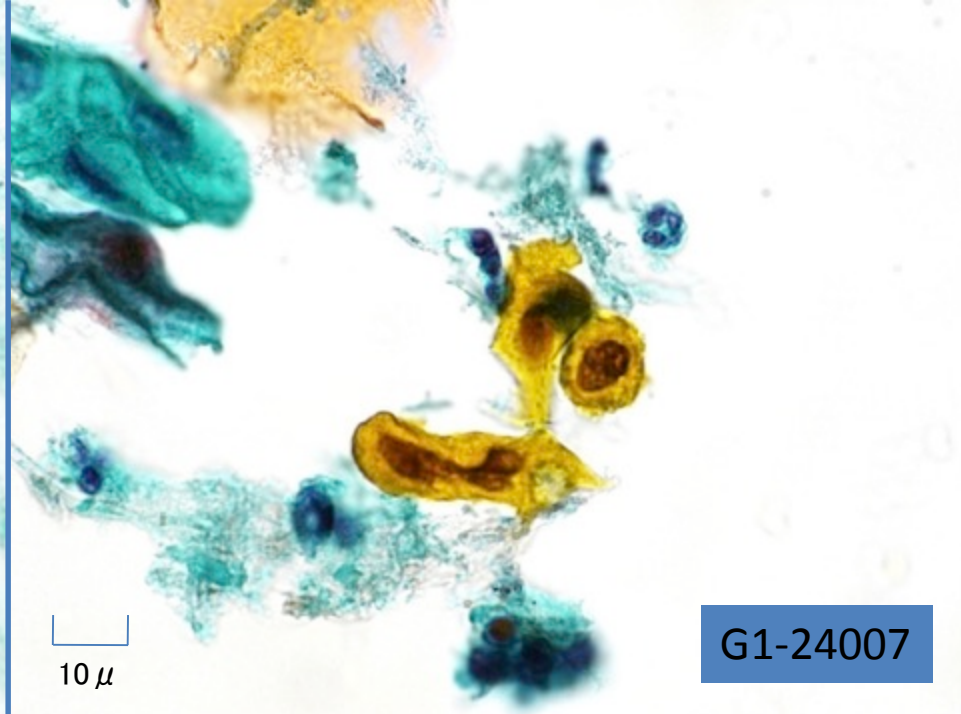

# 症例 E9

E判定

6施設再判定:E 6

大型で奇妙な形の細胞で、多彩な染色性、厚みのある細胞質を認める。

## E判定とする理由

- ・ 細胞大型、奇妙な形
- ・ 核形不整



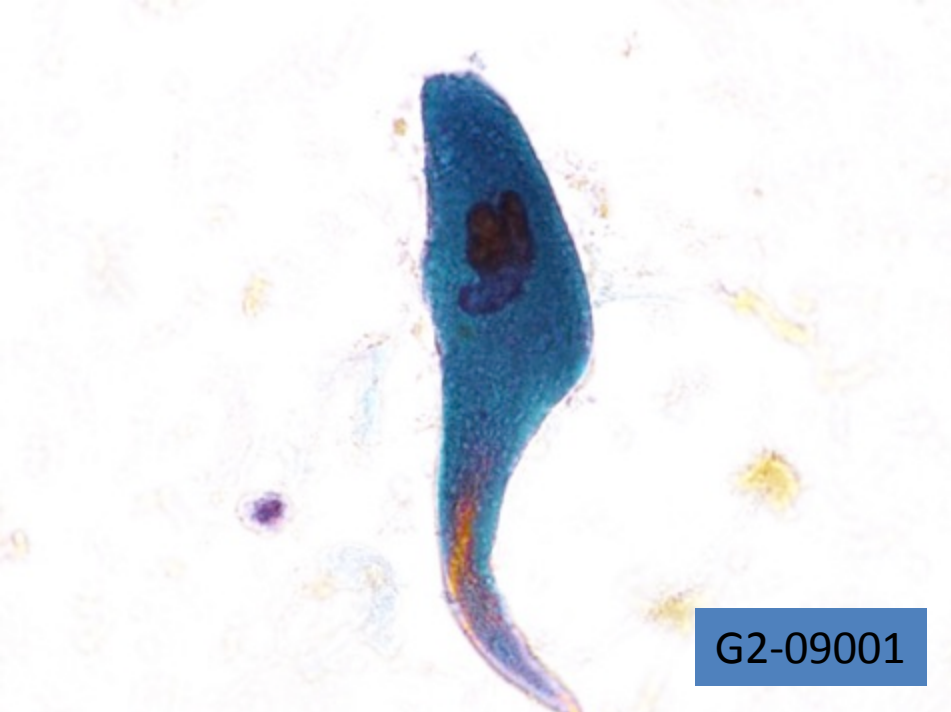

G2-09001



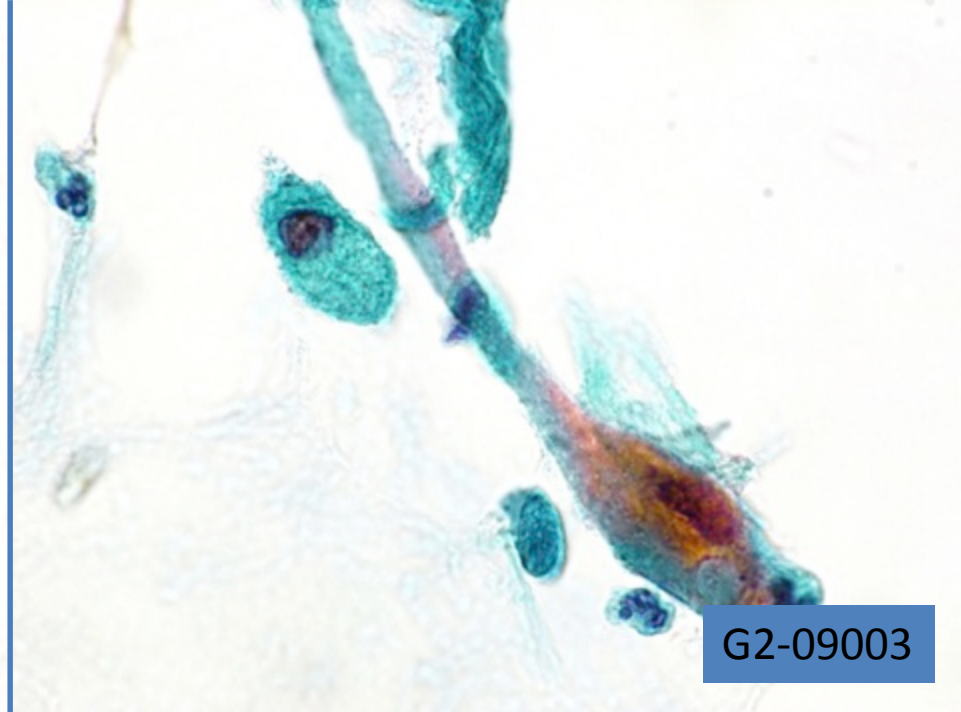

G2-09003



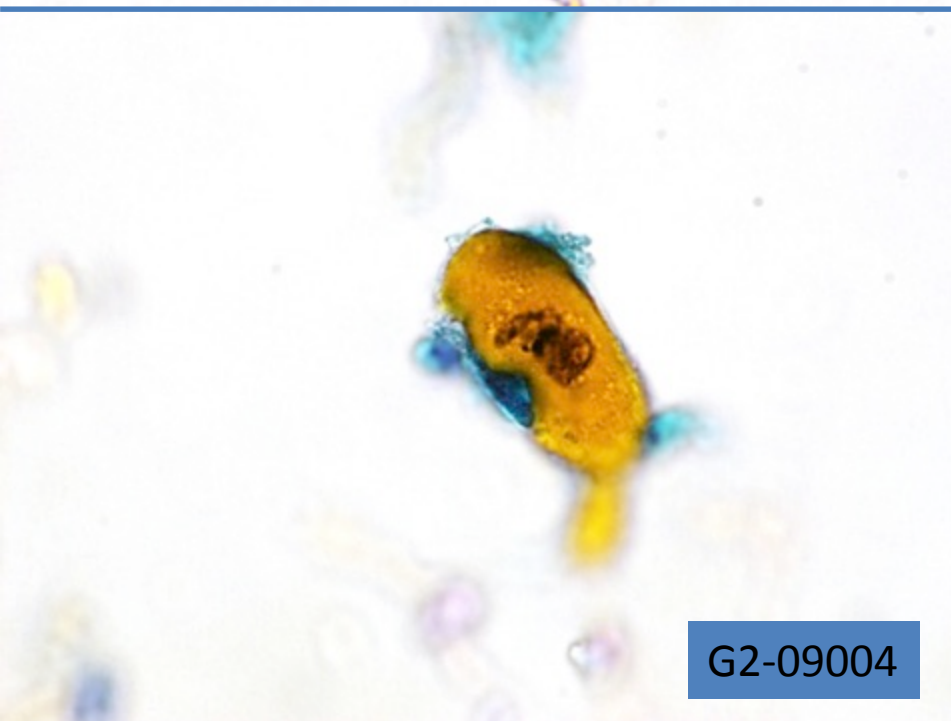

G2-09004



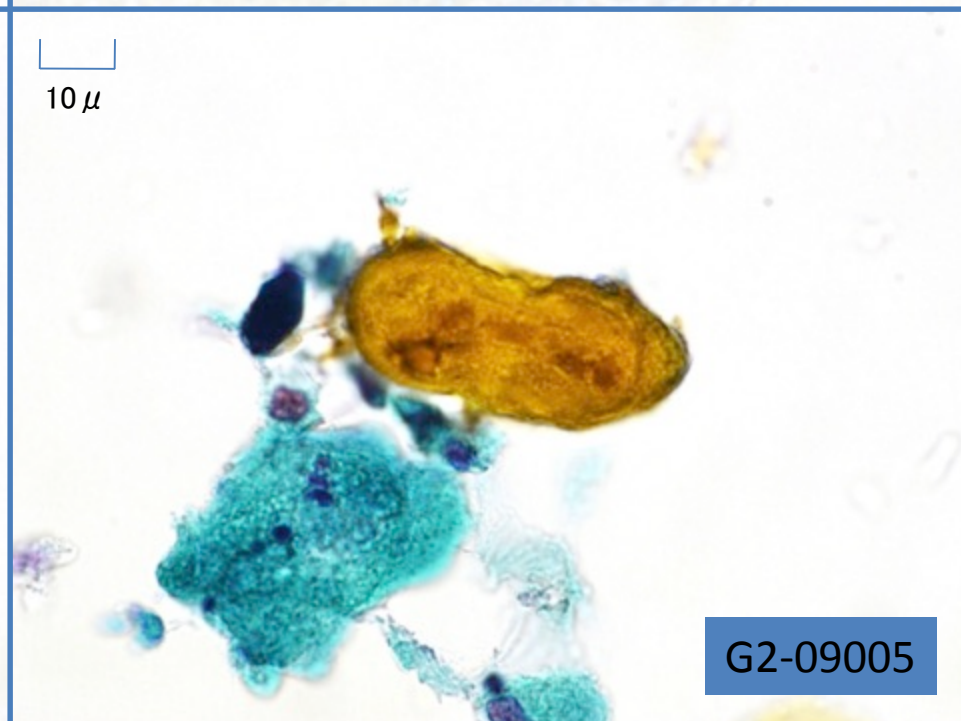

G2-09005





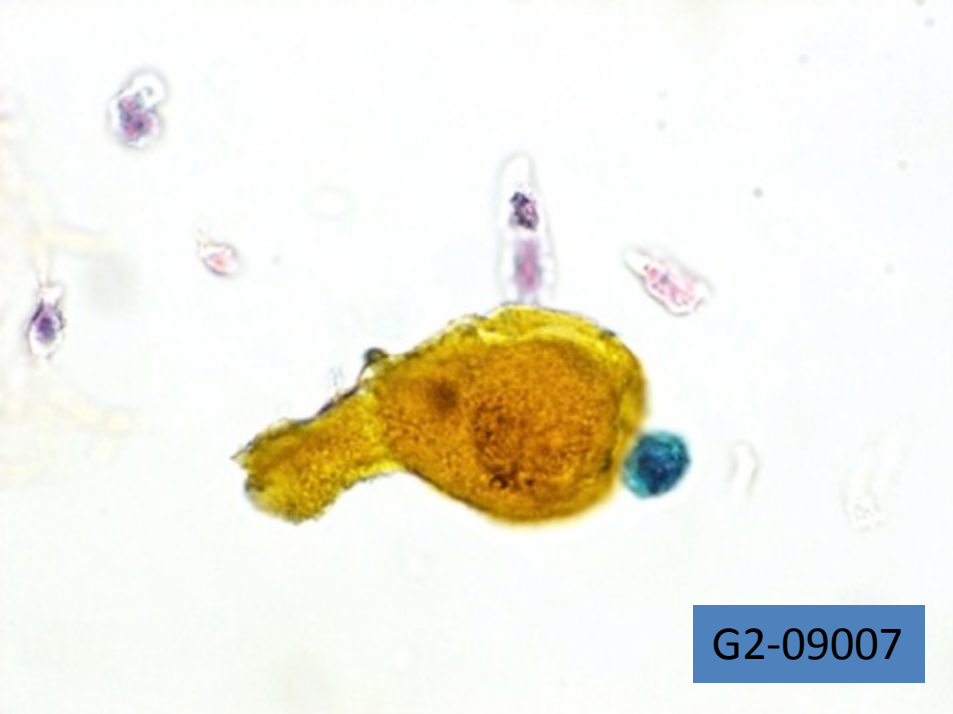

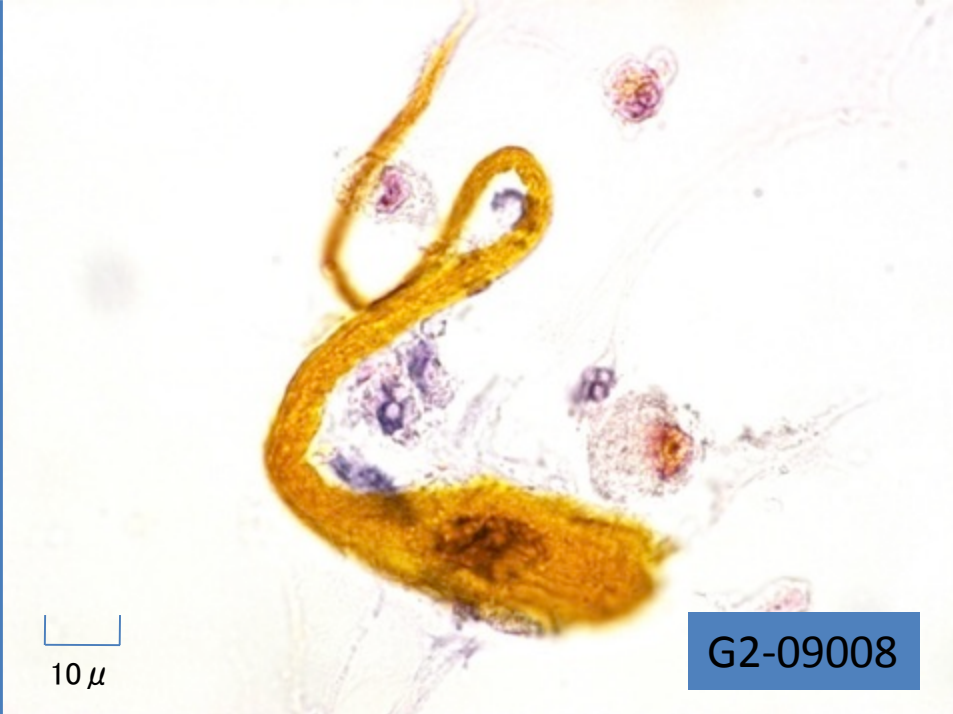

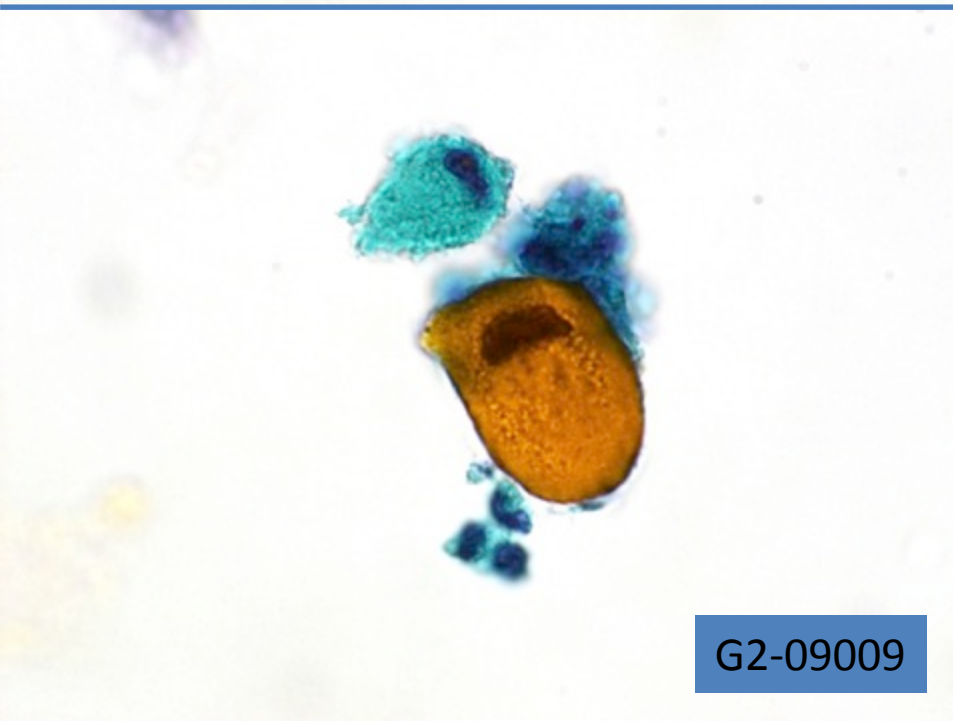

# 症例 E10

E判定

6施設再判定:E 6

光輝性橙黄色(G2-11002)、深青緑色など多彩な染色性の小型～中型細胞を認め、N/C比大、クロマチンは粗顆粒状である。

## E判定とする理由

- ・ 染色性多彩
- ・ N/C比極めて大、クロマチン増量





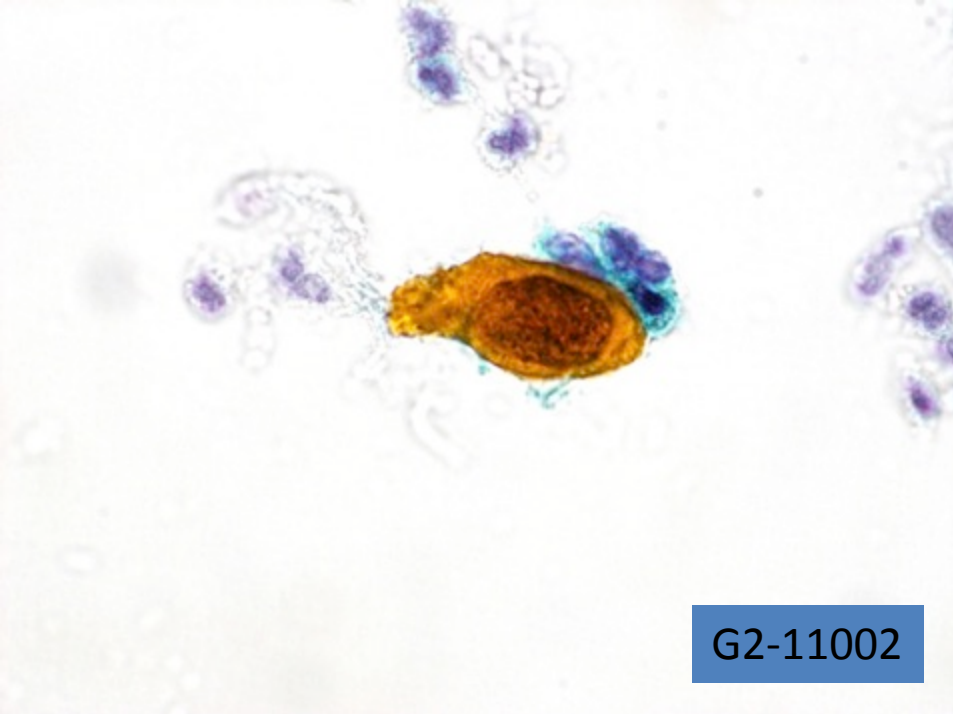

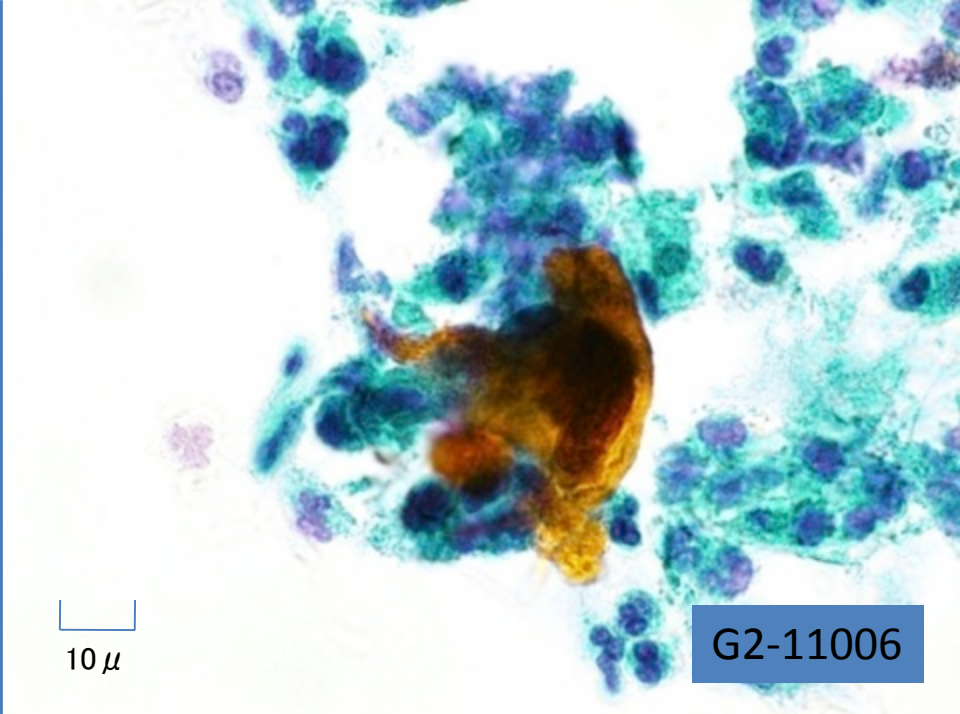

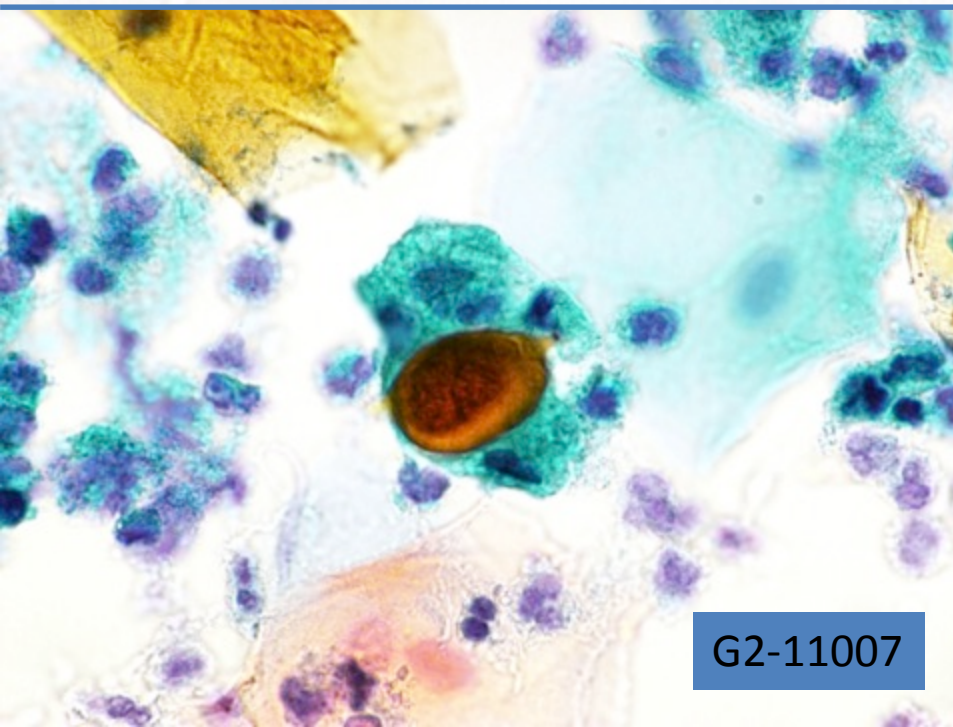

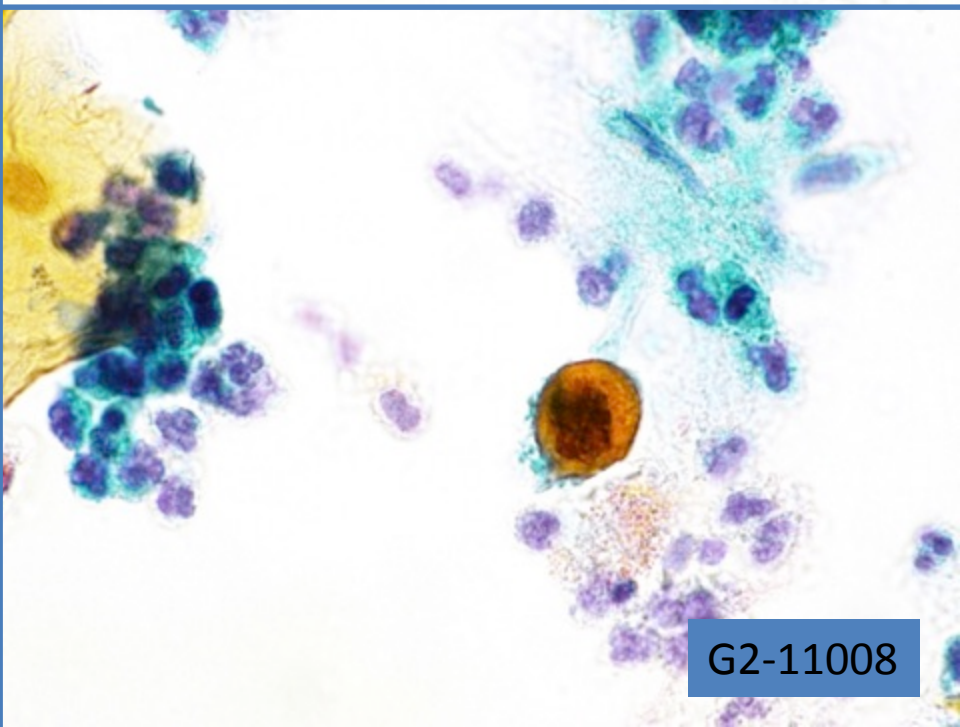

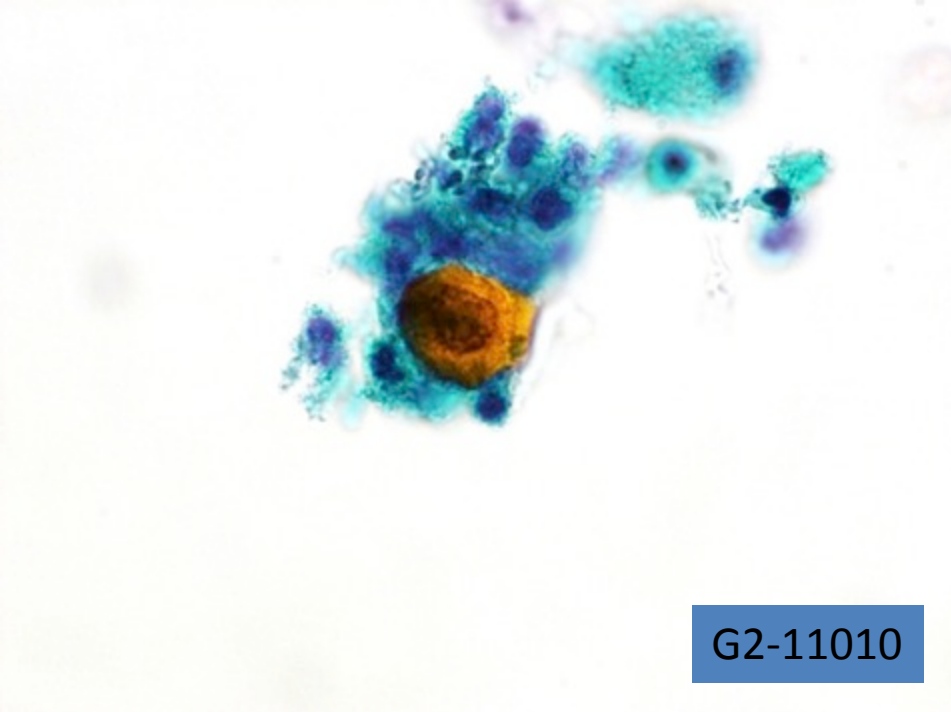

G2-11010

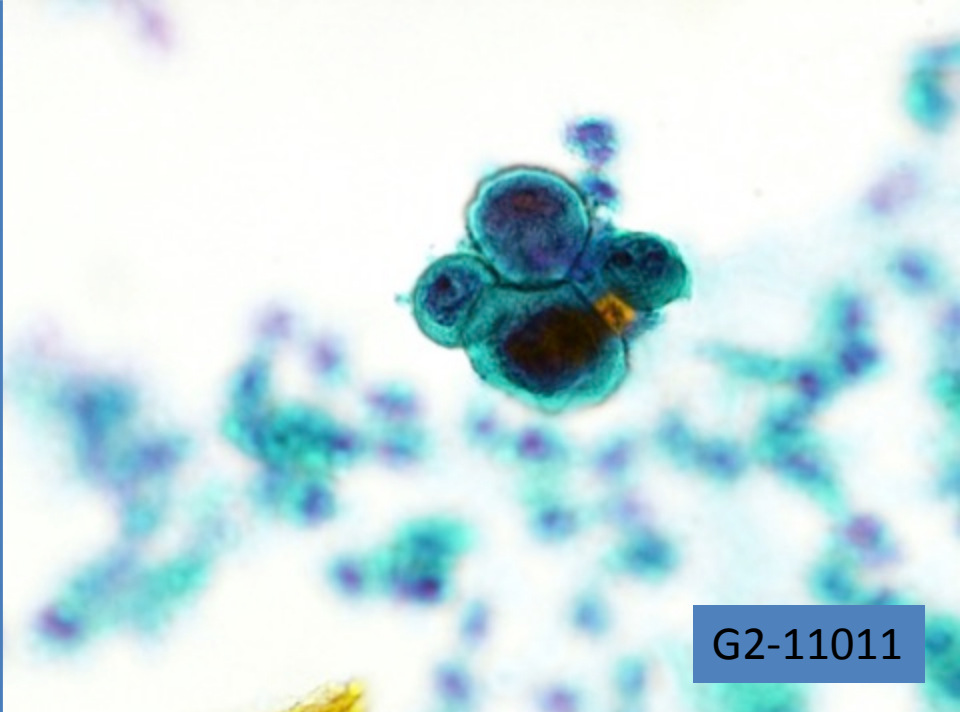

G2-11011



10  $\mu$

G2-11012



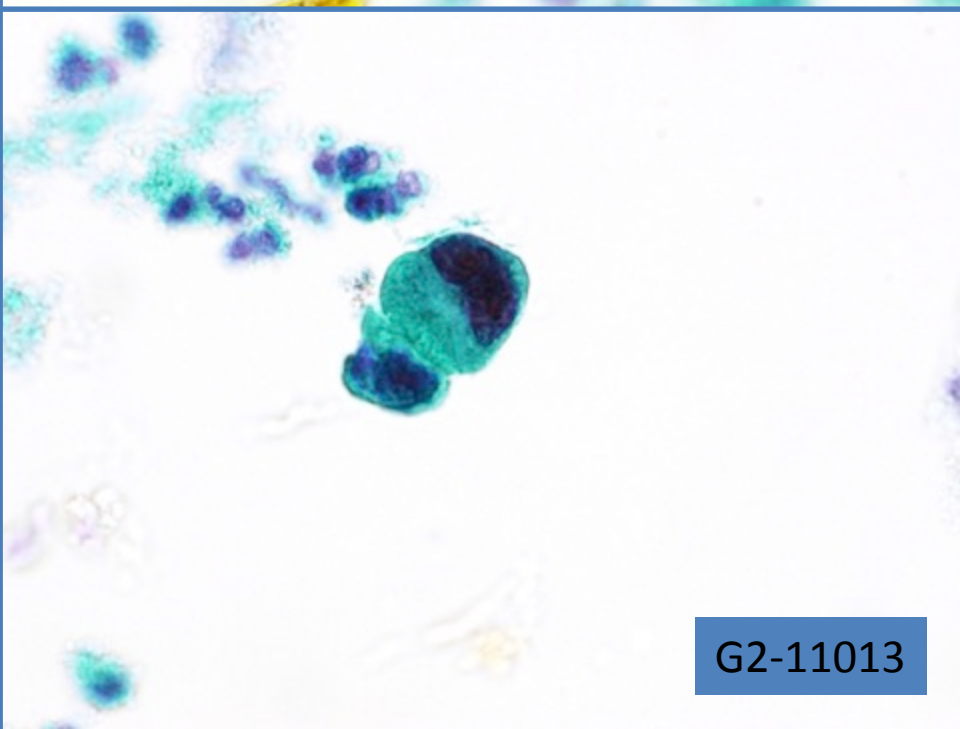

G2-11013



# 症例 E11

E判定

6施設再判定:E 6

奇妙な形の細胞、光輝性橙黄色(G3-07004)、深青緑色など多彩な染色性を有する細胞、相互封入像を認める。

## E判定とする理由

- ・ 細胞大型、奇妙な形

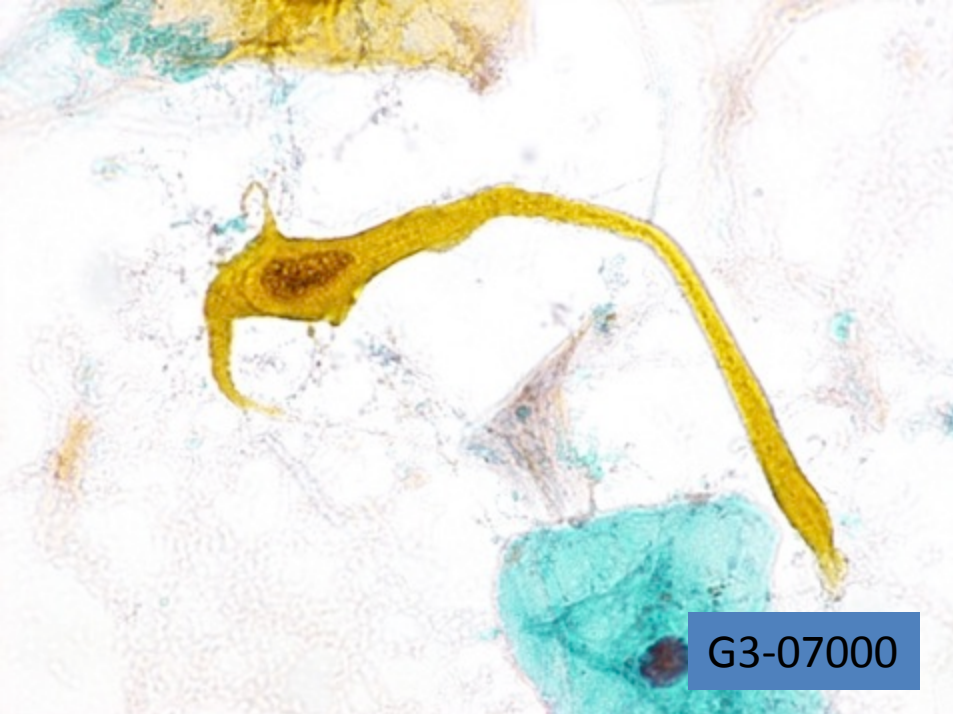

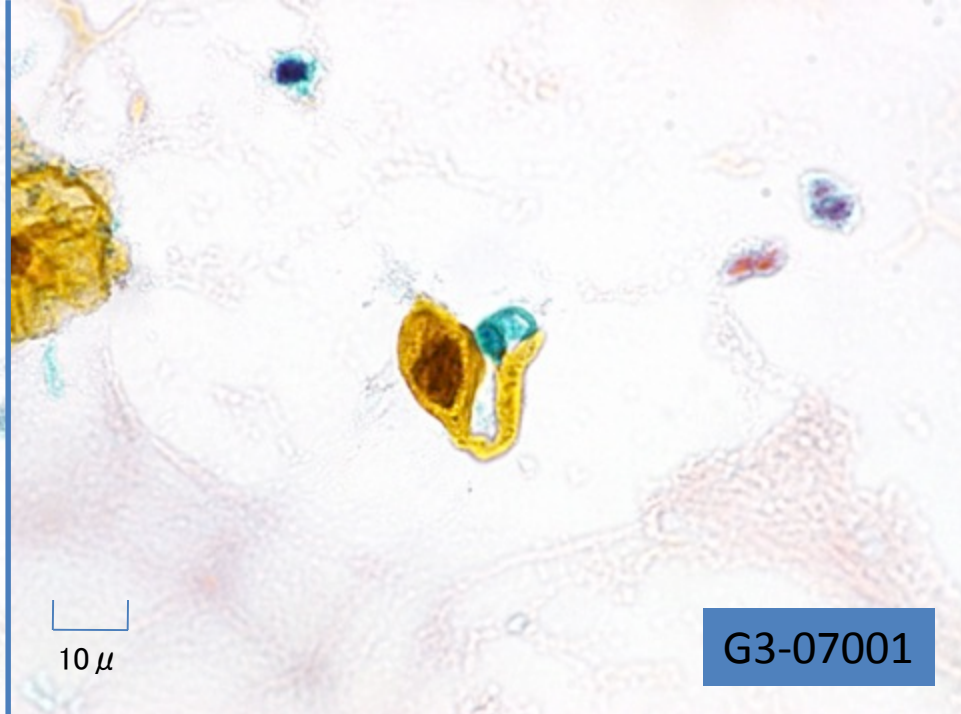

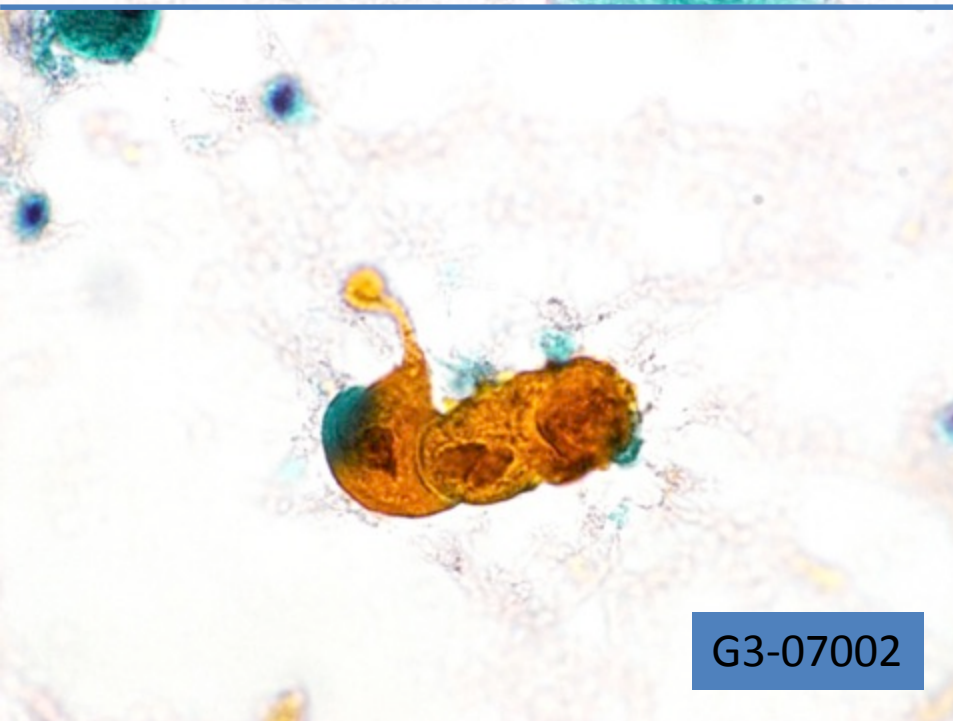

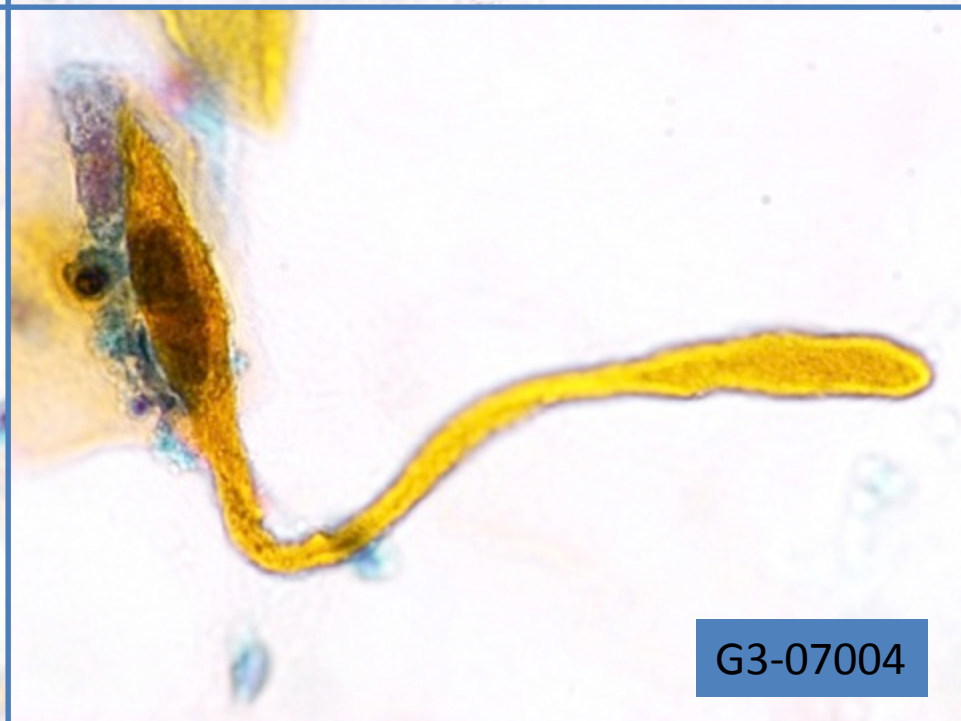

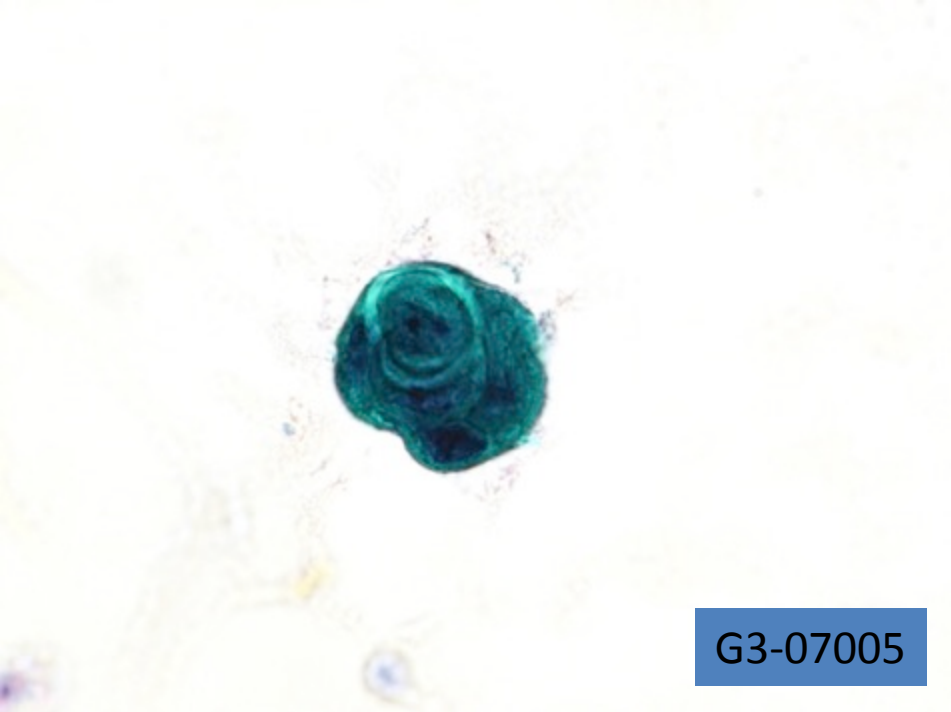

G3-07005



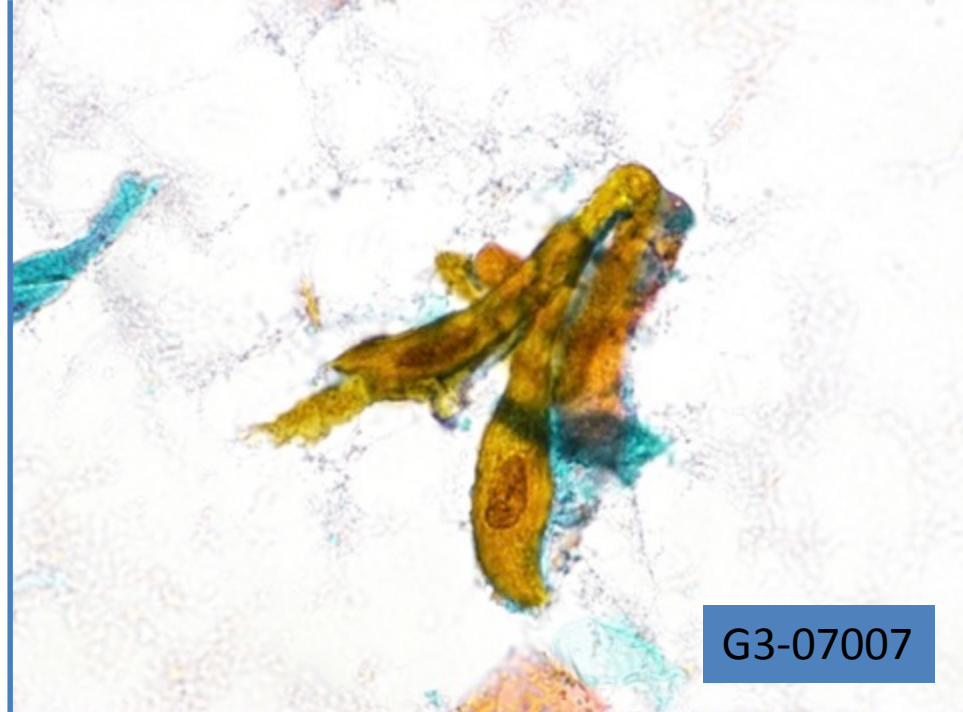

G3-07007



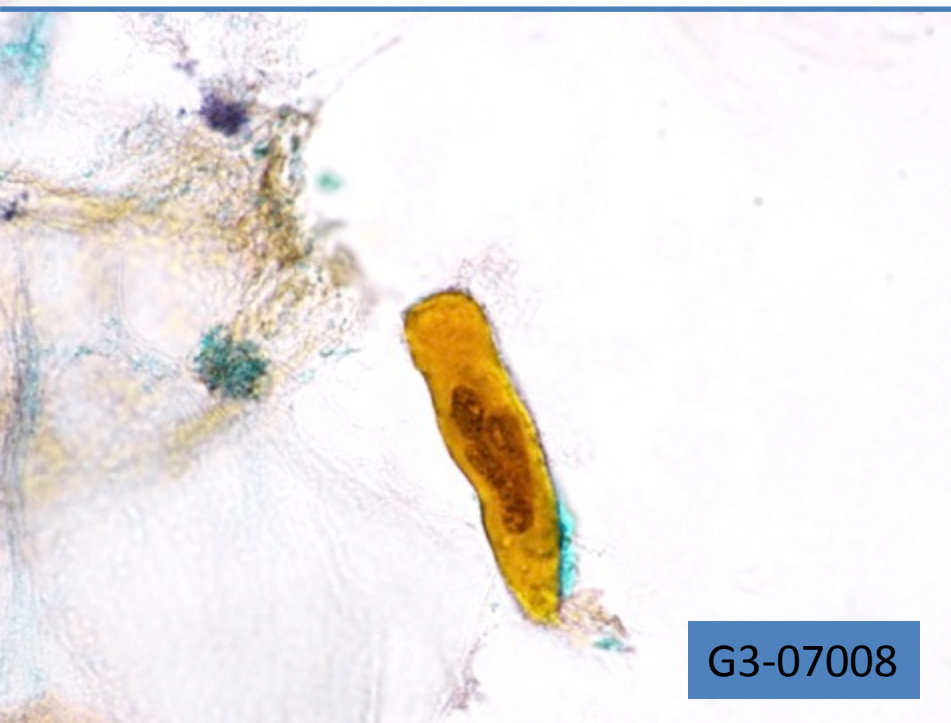

G3-07008



G3-07010



# 症例 E12

E判定

6施設再判定:E 6

大型で多彩な染色性の細胞で、類円形～不整形、奇妙な形を呈する。

## E判定とする理由

- ・ 染色性多彩、厚い細胞質、光輝性あり
- ・ 核形不整、クロマチン粗顆粒状



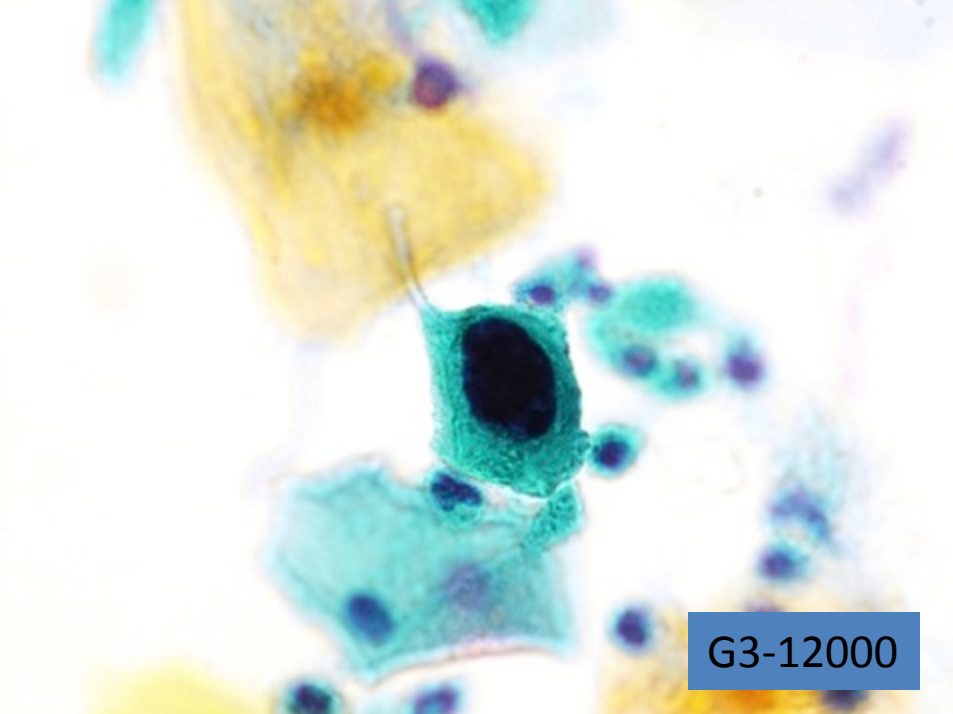

G3-12000



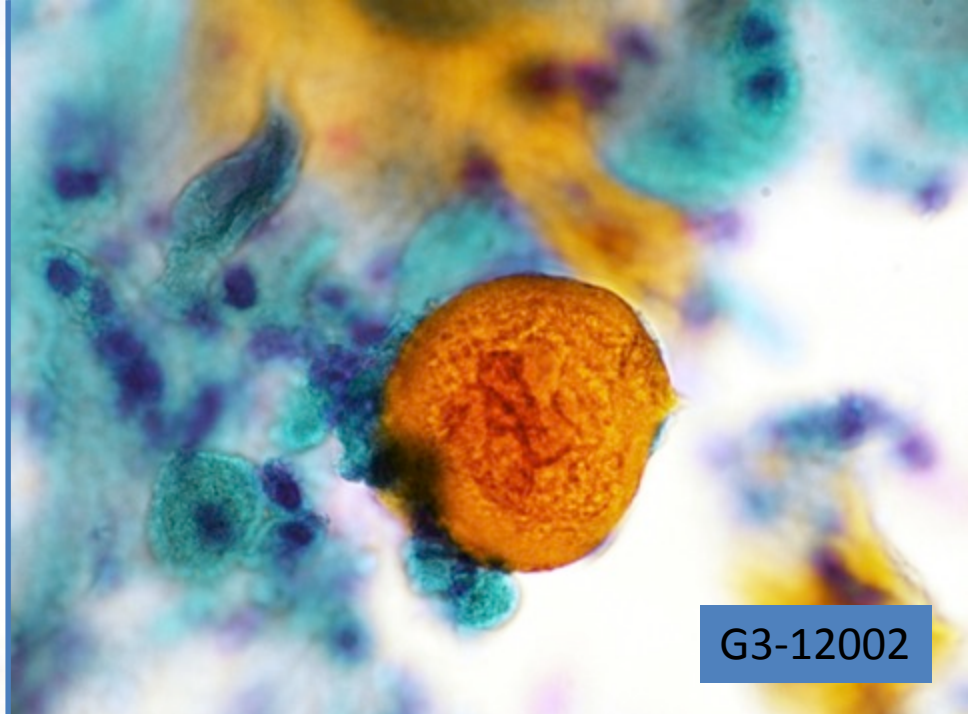

G3-12002

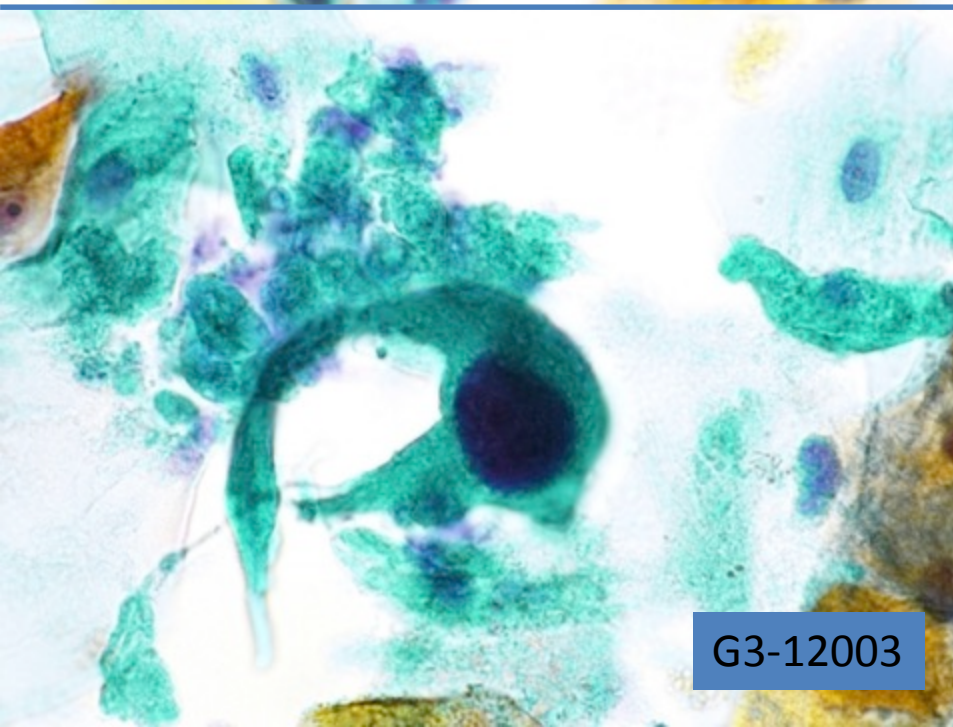

G3-12003

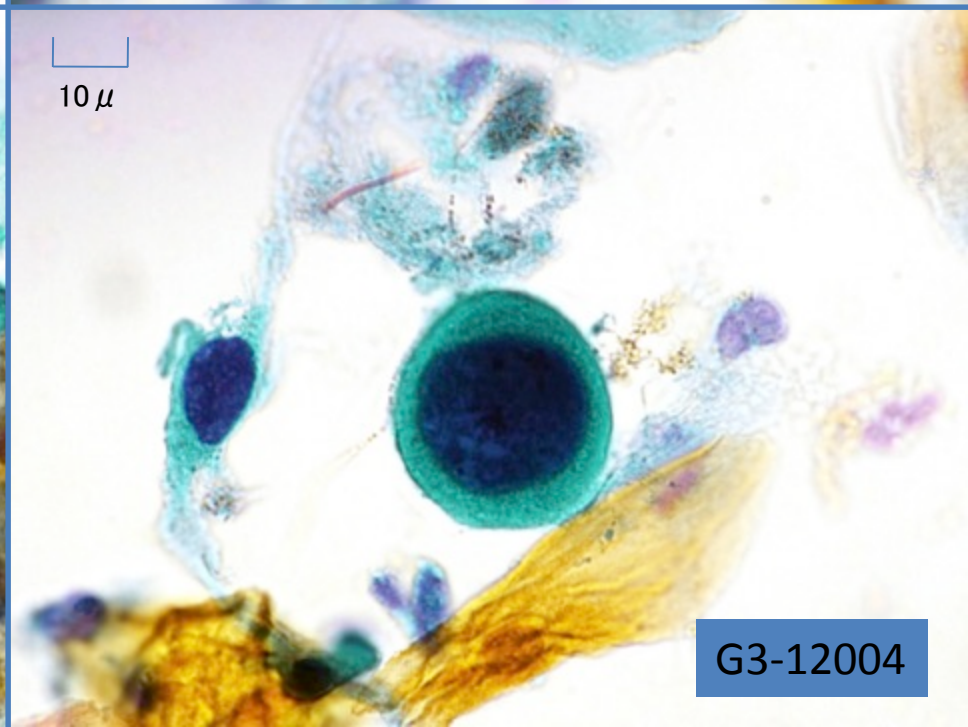

G3-12004

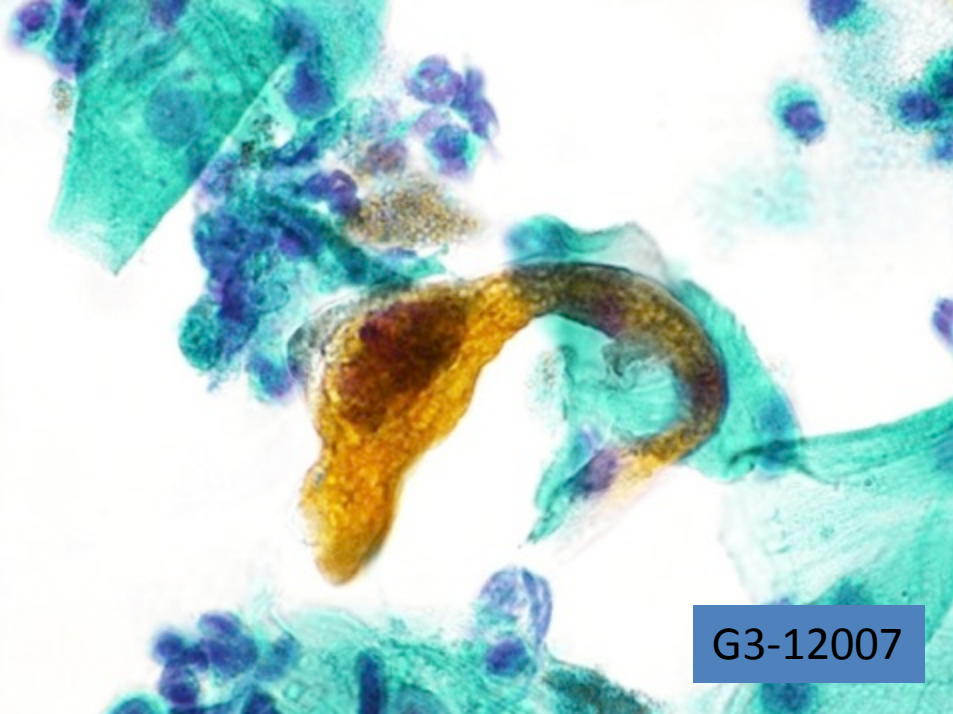

G3-12007



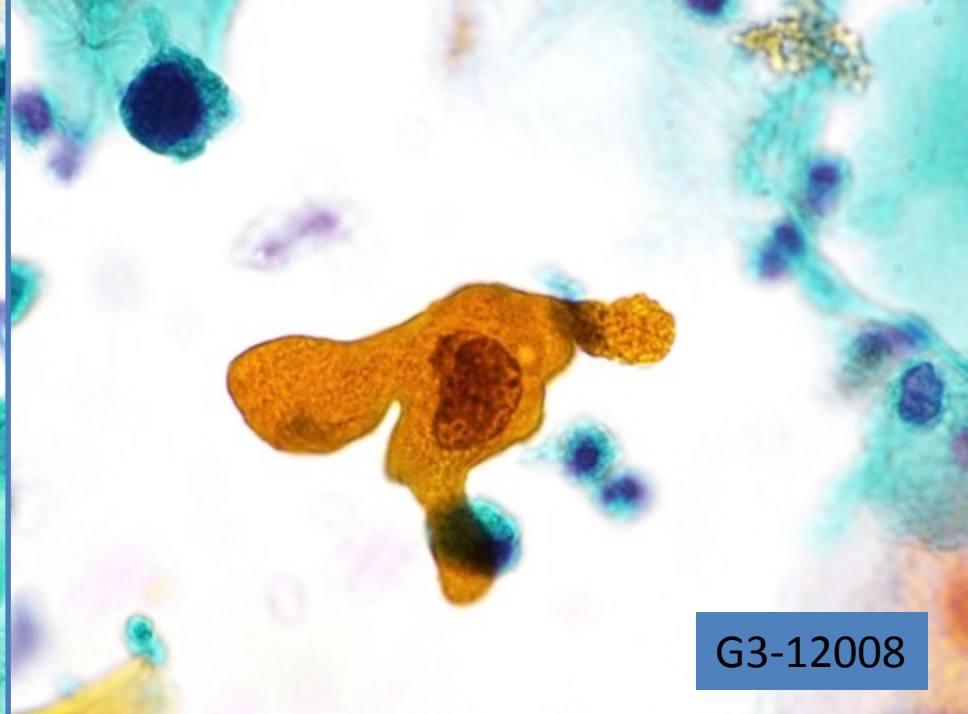

G3-12008

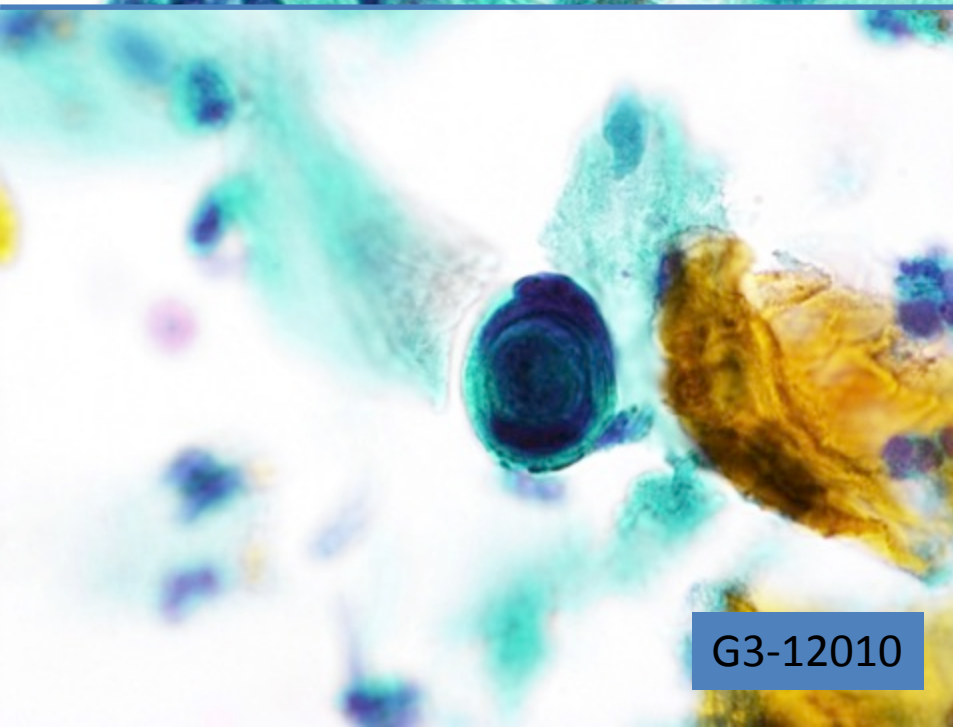

G3-12010



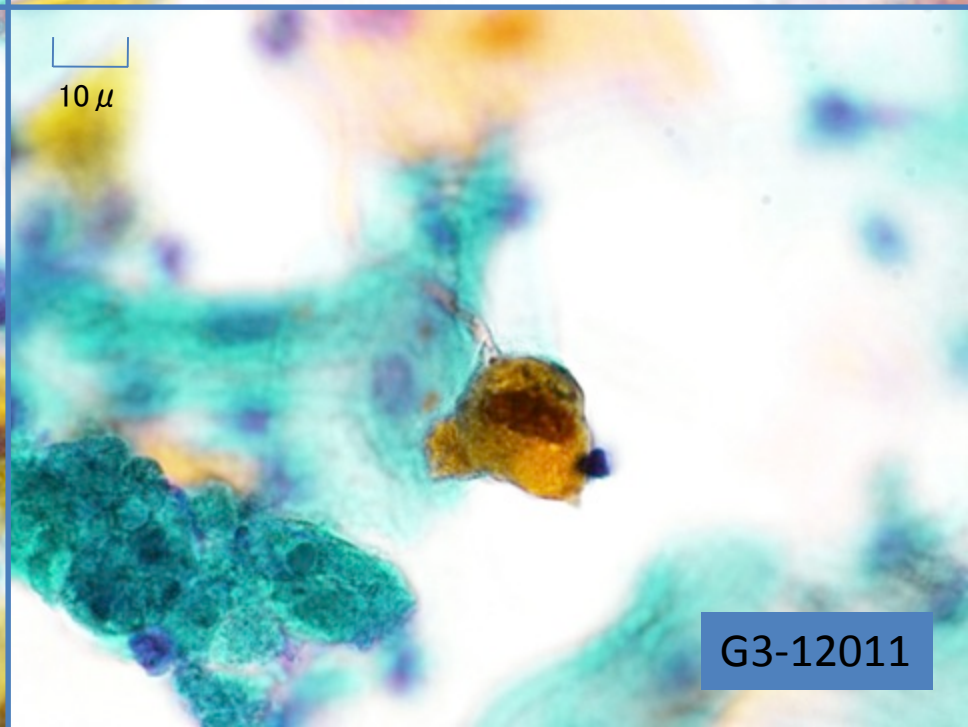

G3-12011





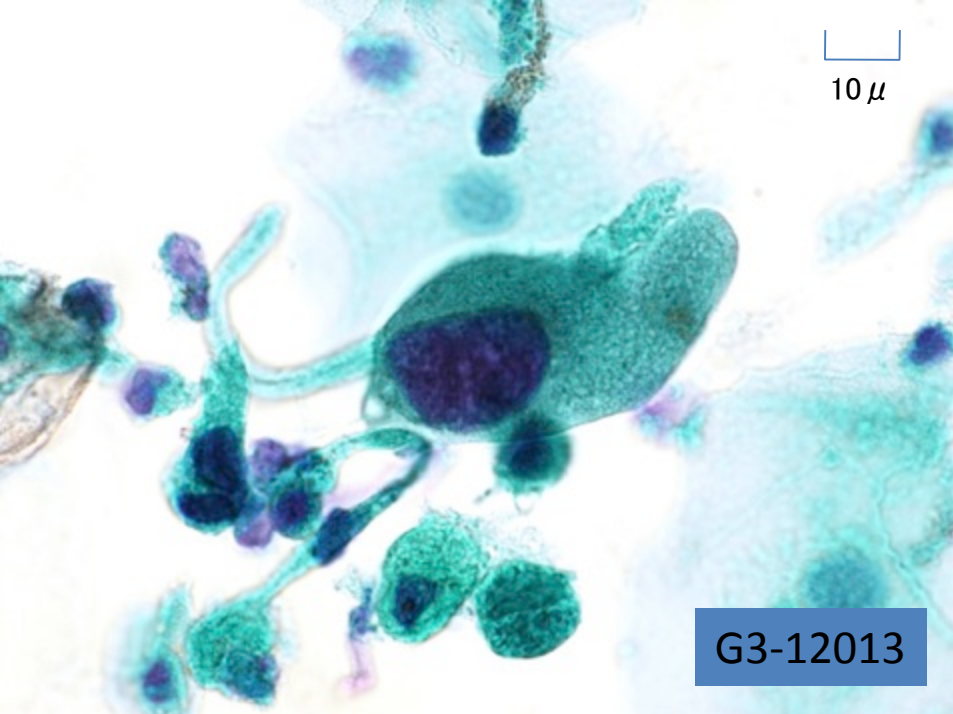

# 症例 E13

E判定

6施設再判定:E 6

多辺形～奇妙な形の細胞を認める。

## E判定とする理由

- ・ 細胞大型、細胞形と染色性多彩
- ・ 核形不整、クロマチン高度増量



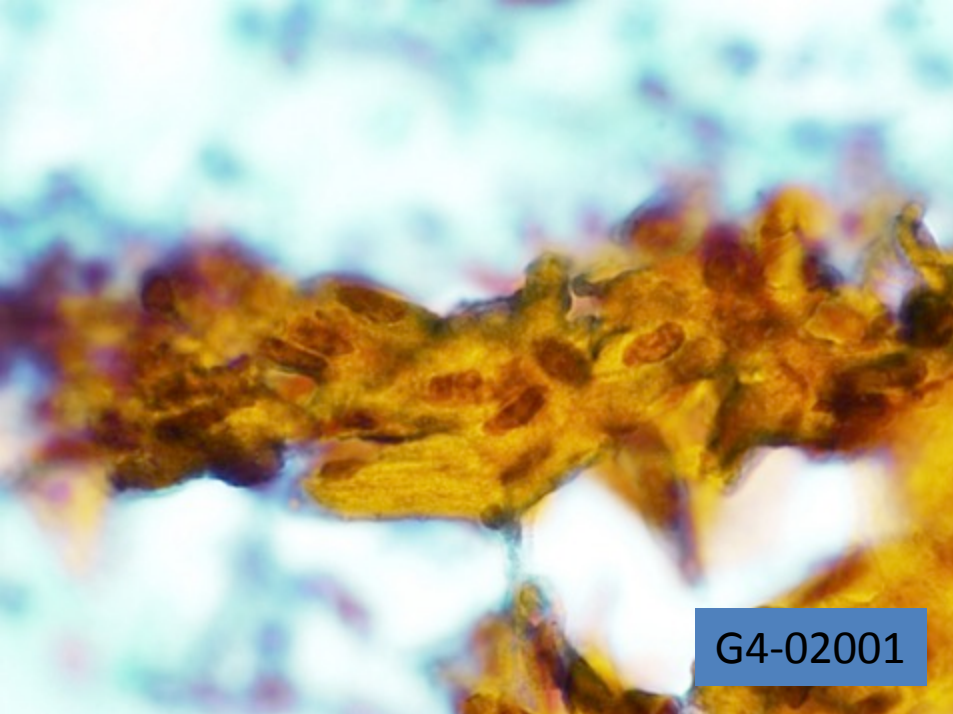

G4-02001



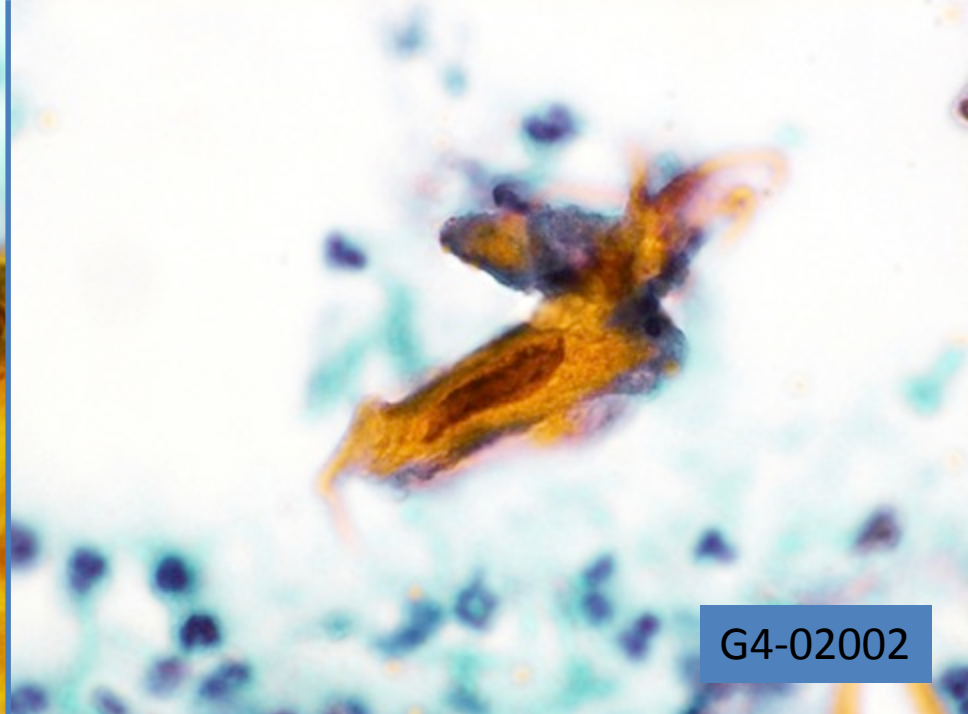

G4-02002

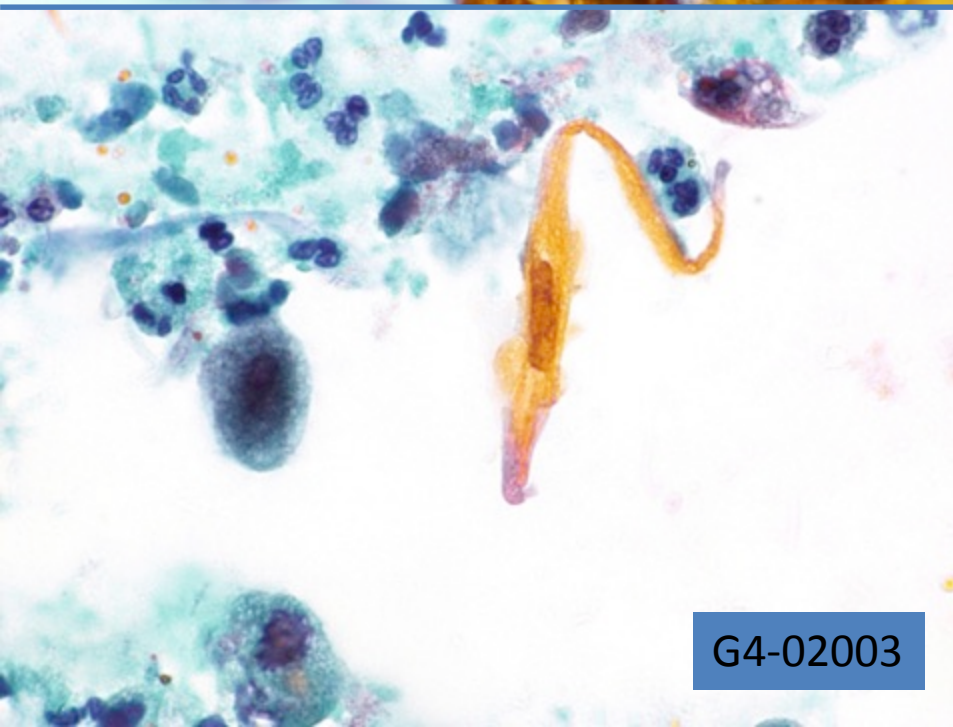

G4-02003



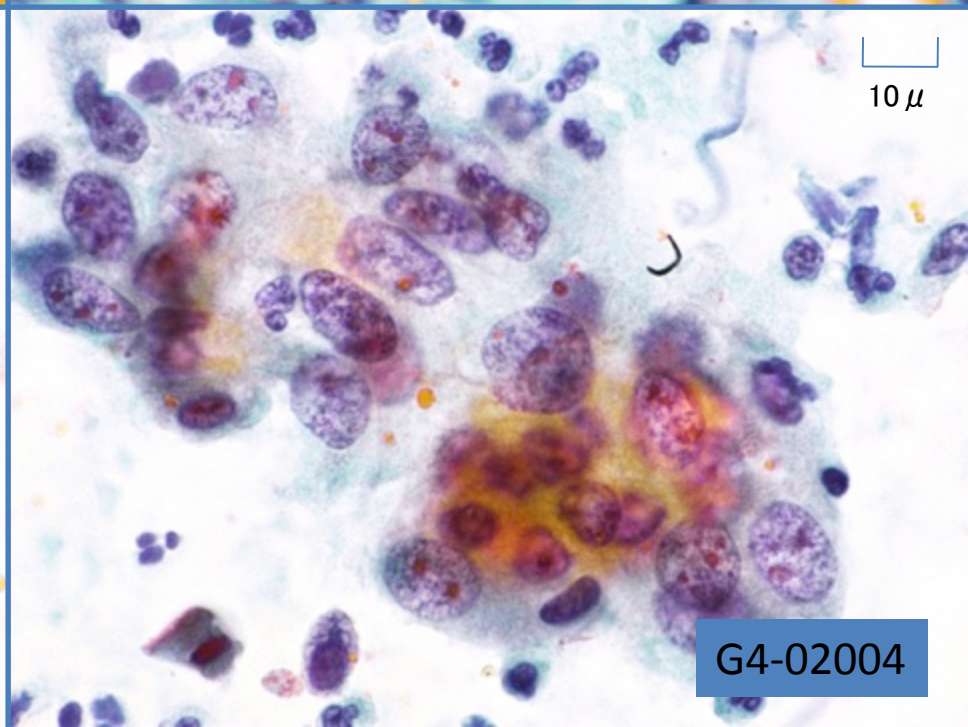

G4-02004





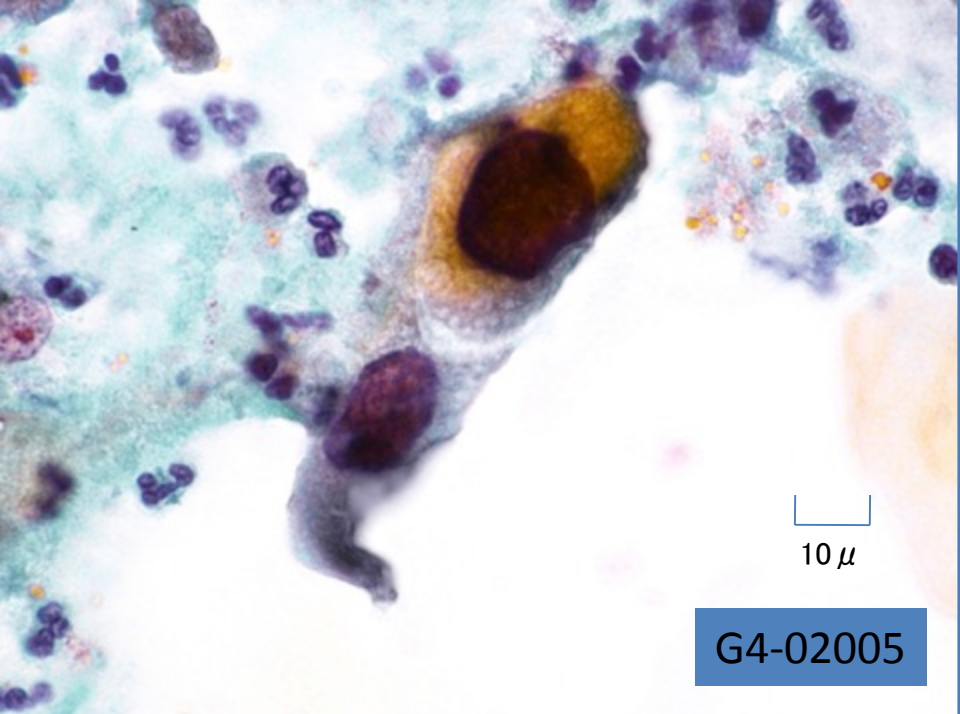

# 症例 E14

E判定

6施設再判定:E 6

光輝性橙黄色の類円形～不整形の中型細胞を認め、多核、核形不整を呈する。

## E判定とする理由

- ・ 厚い細胞質、光輝性あり
- ・ 核形不整、クロマチン粗顆粒状で不均等分布







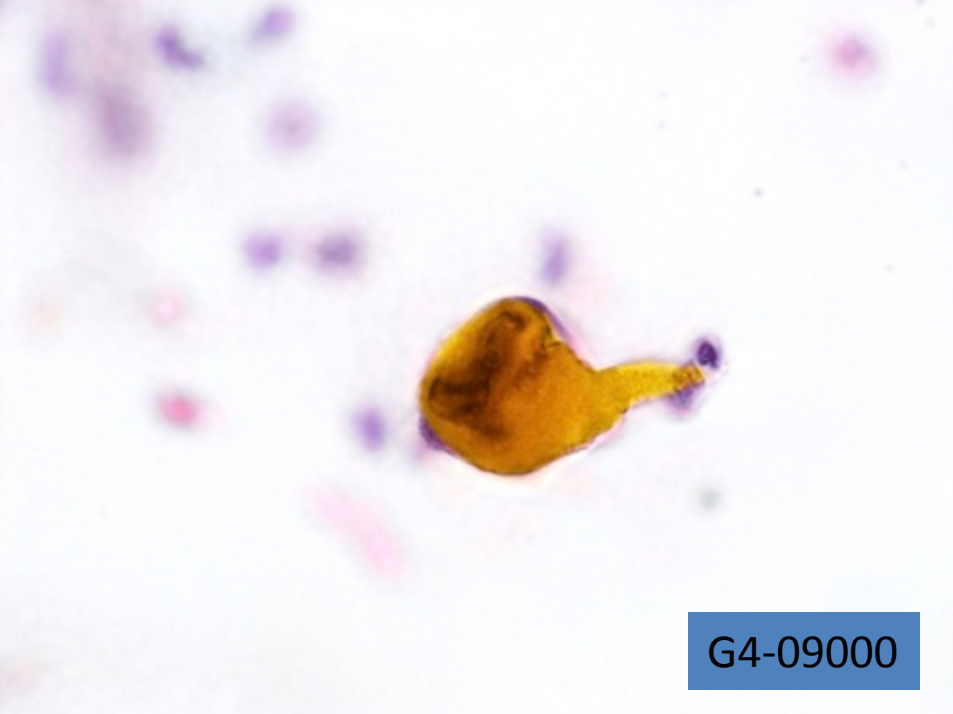

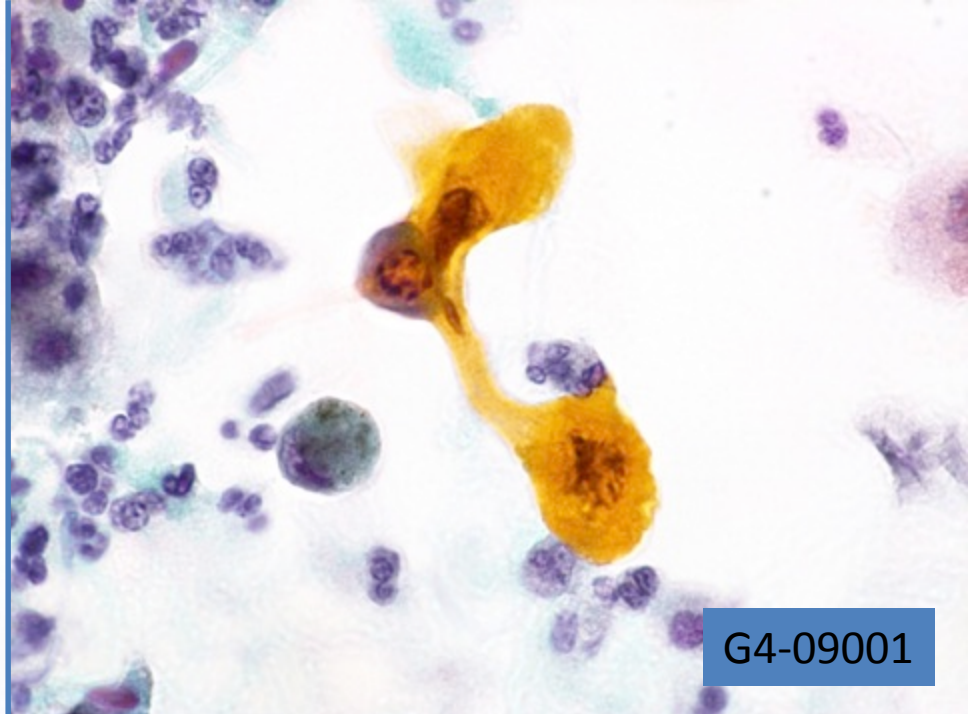

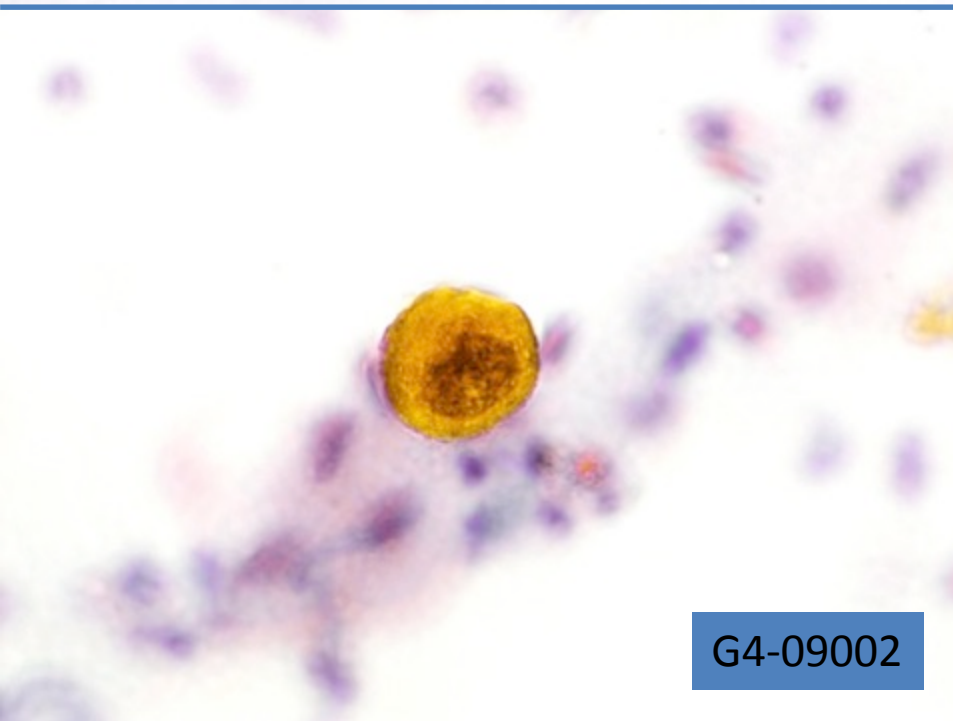

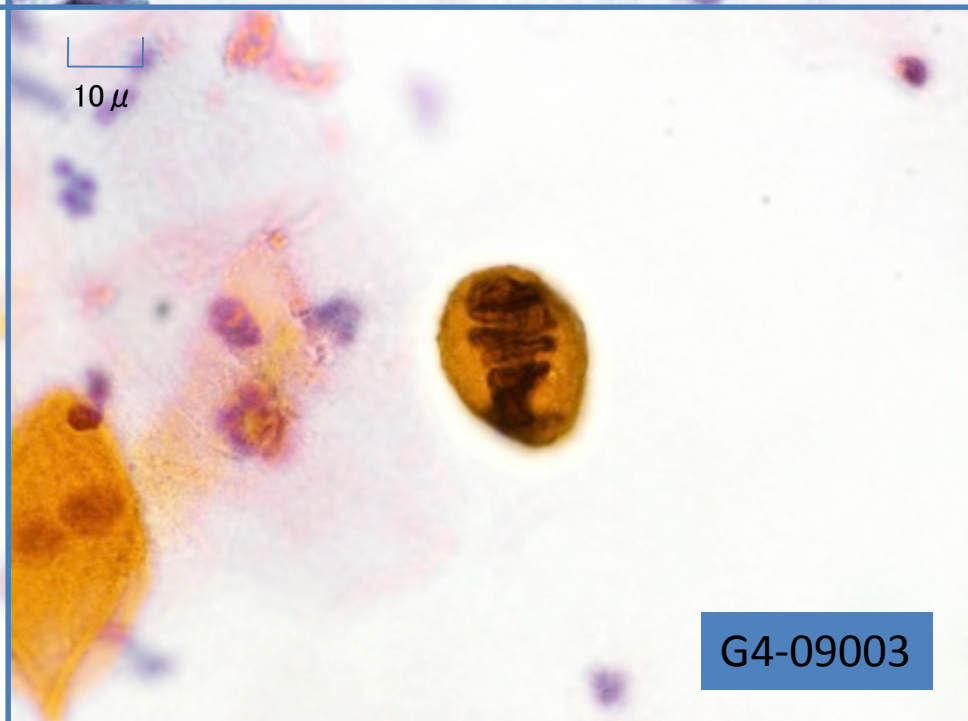

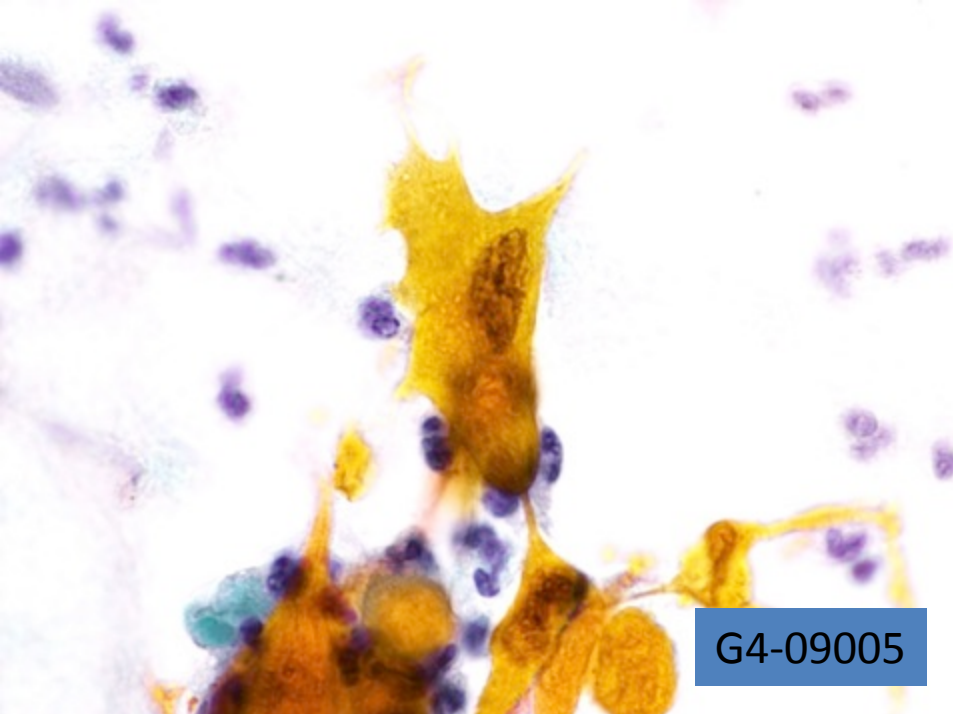

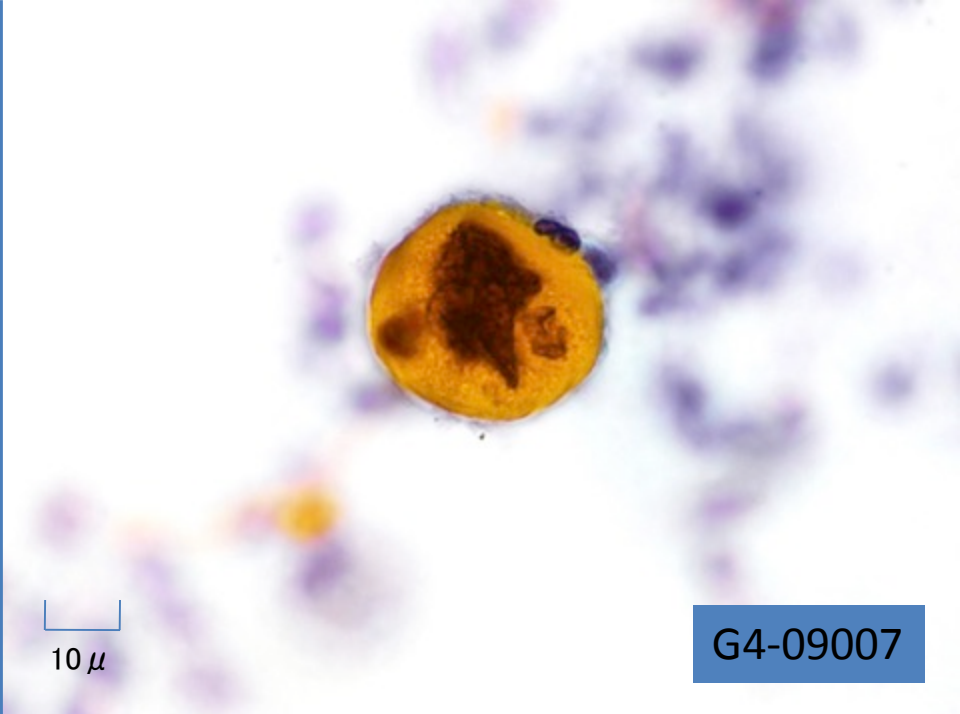

# 症例 E15

E判定

6施設再判定:E 6

類円形、多辺形、不整形など様々な形態の小型～中型の細胞を認め、重厚感のある細胞質を有する。

## E判定とする理由

- ・ 細胞形が多彩、厚い細胞質、光輝性あり
- ・ 核形不整、クロマチン不均等分布



G4-10001



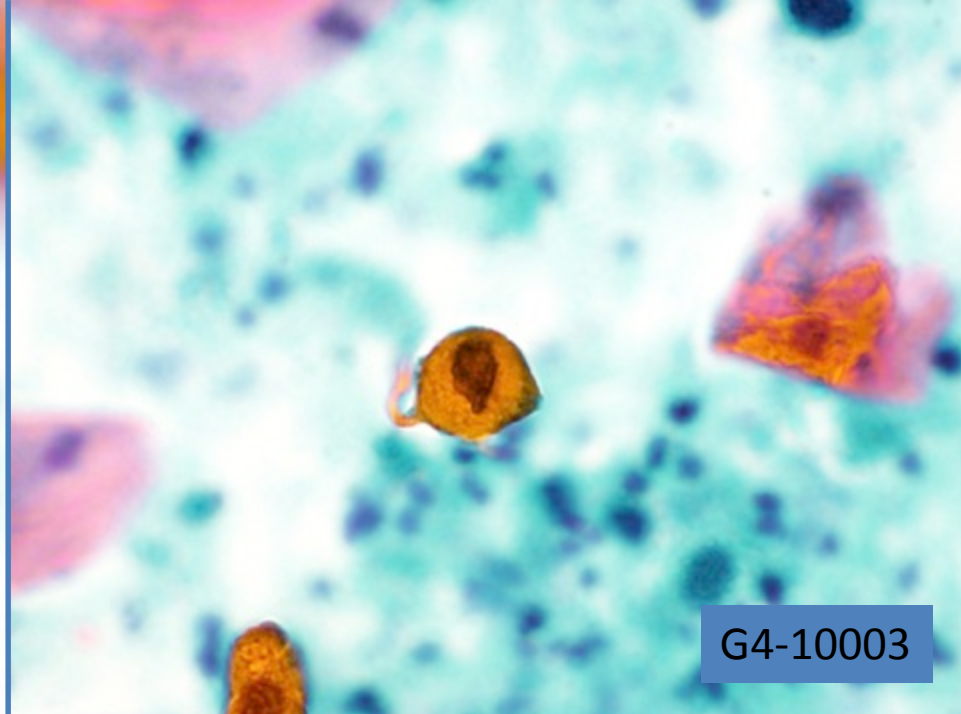

G4-10003

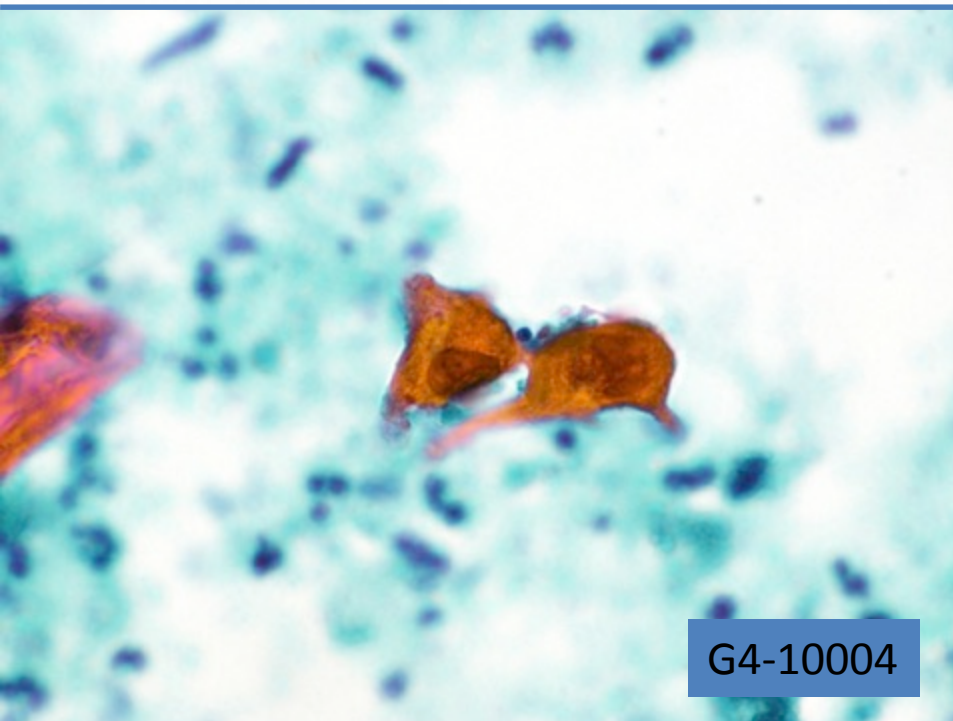

G4-10004



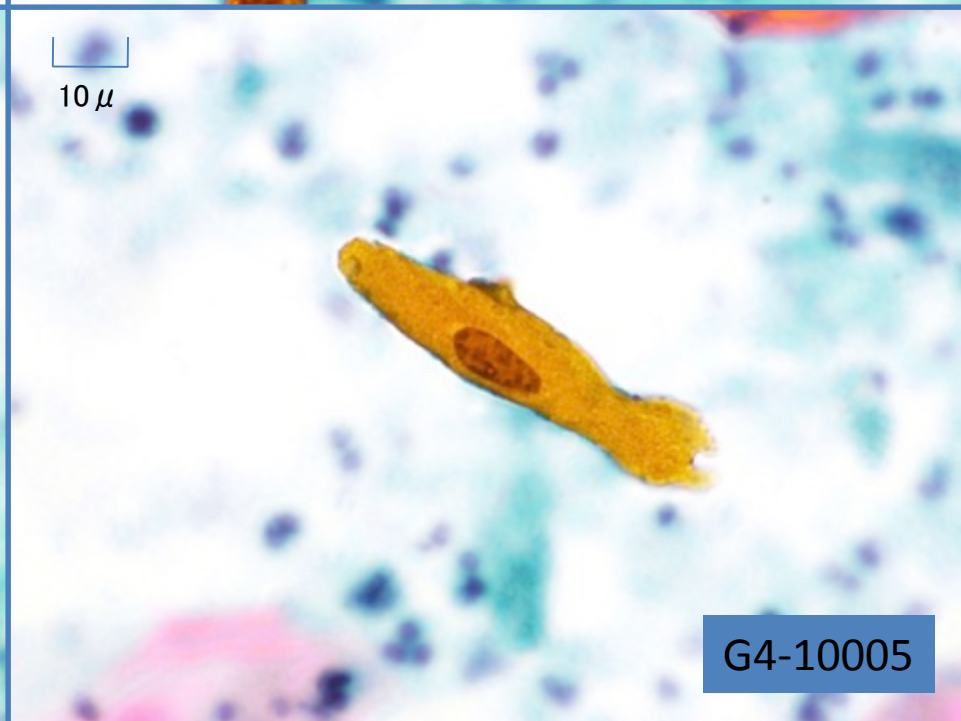

G4-10005







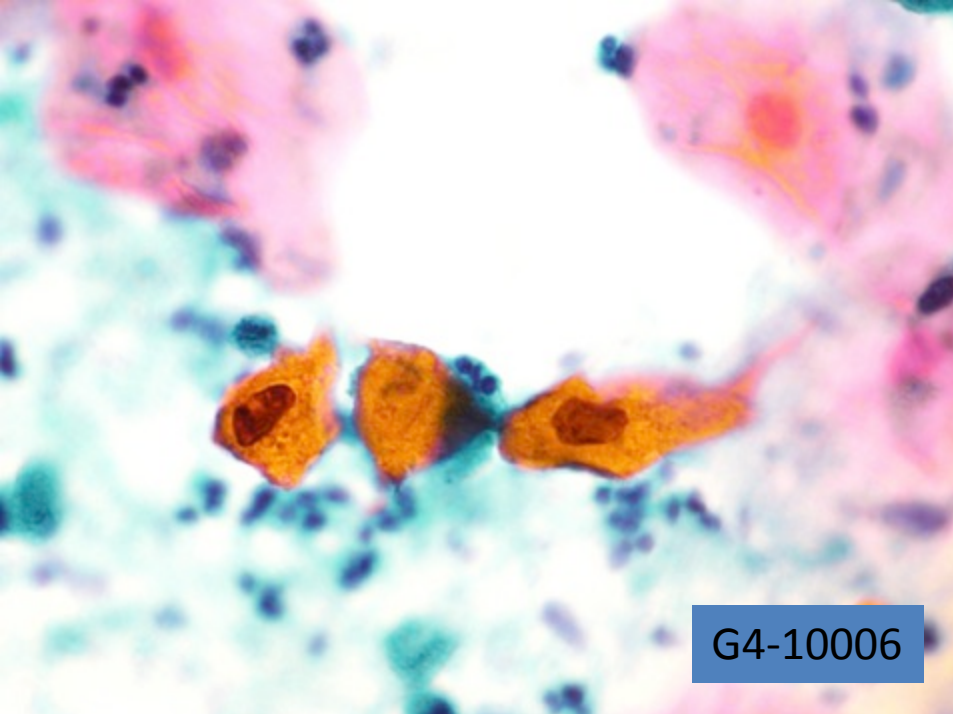

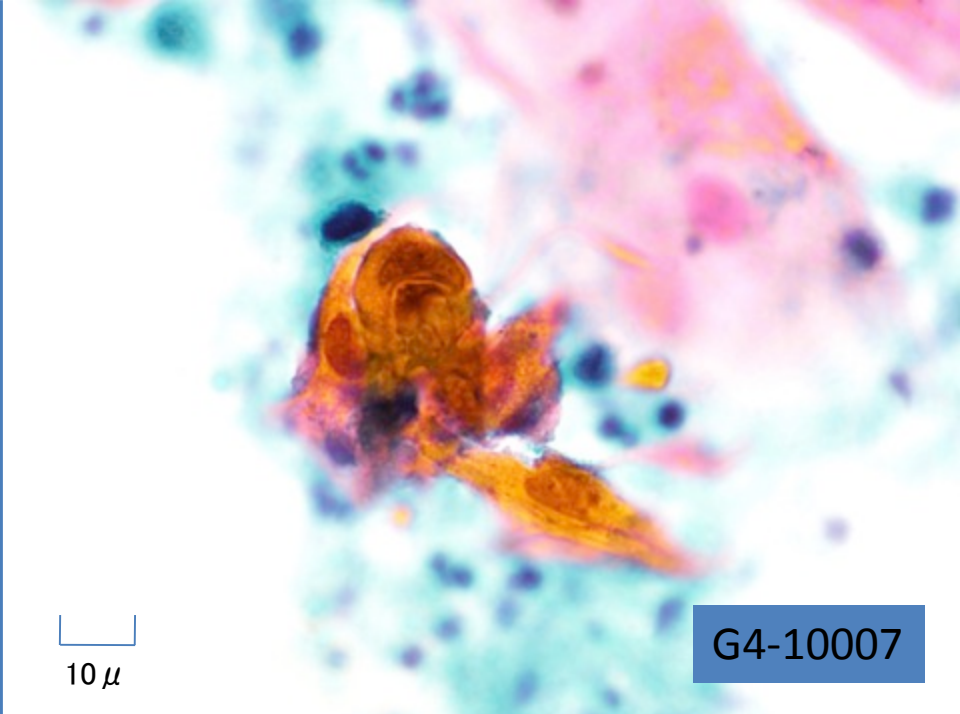

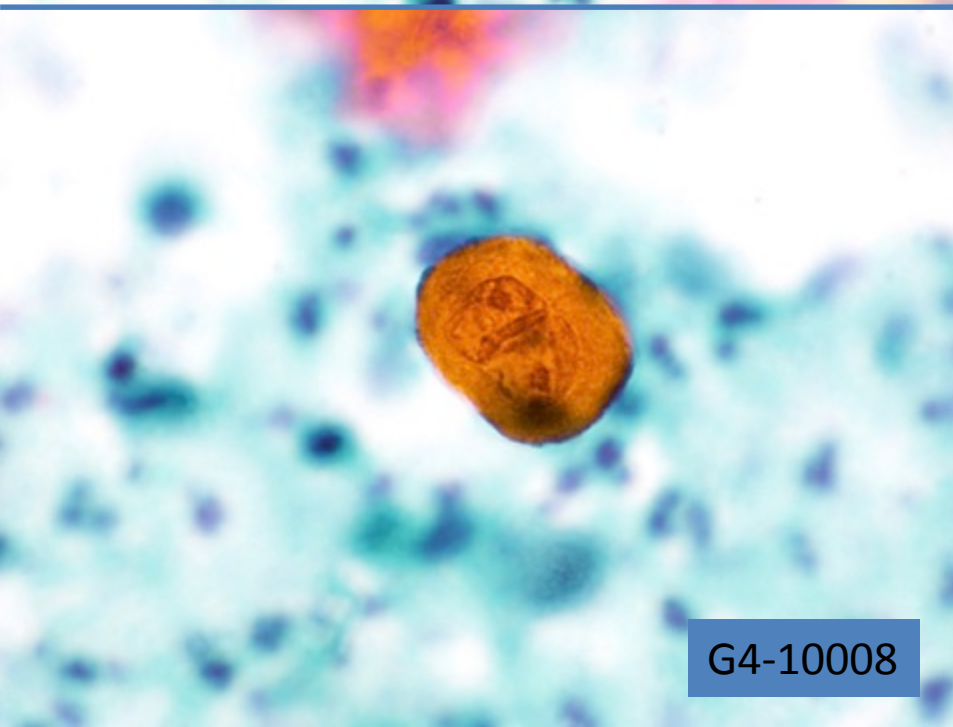

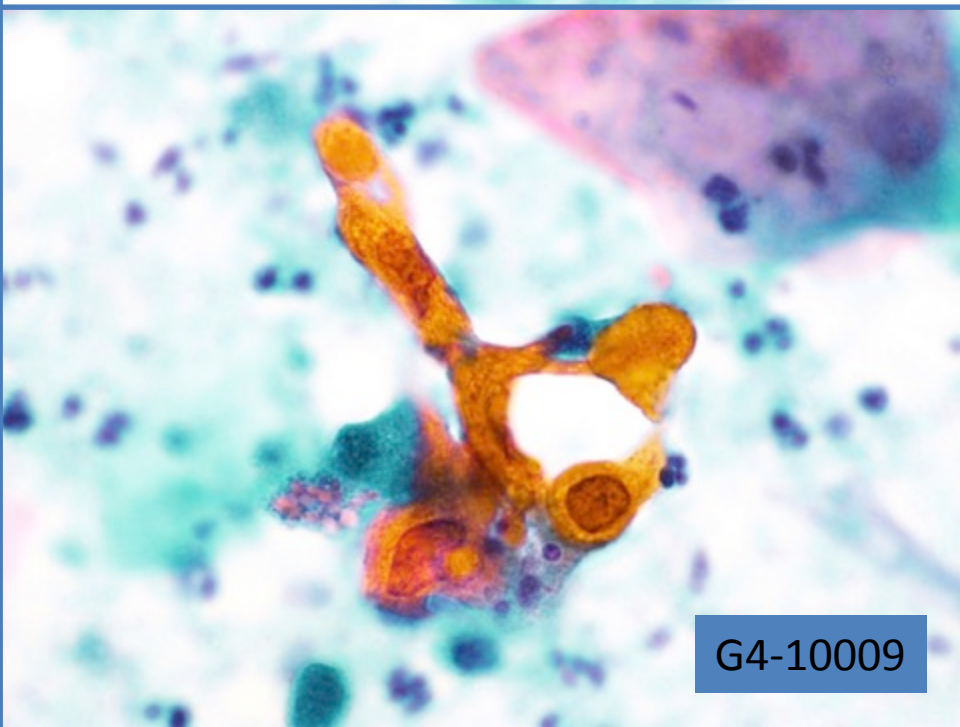

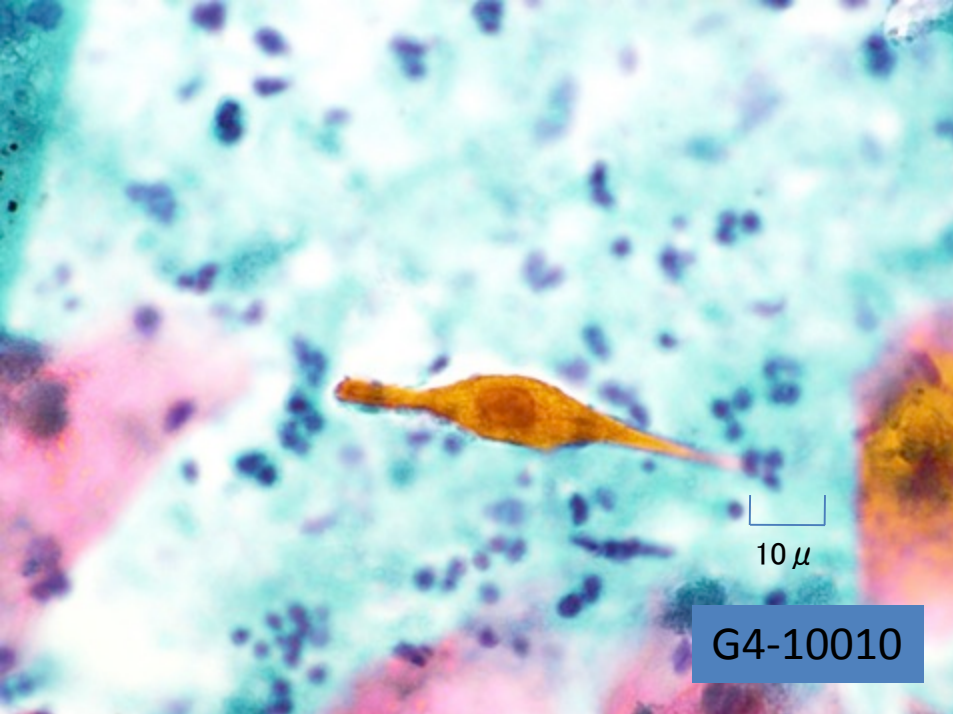

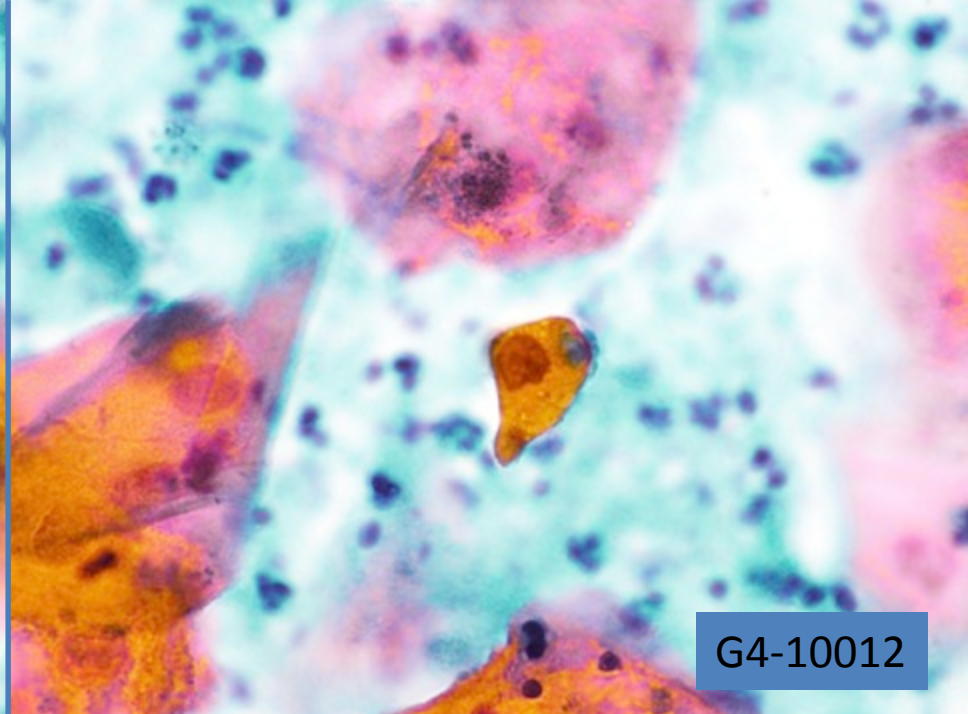

# 症例 E16

E判定

6施設再判定:E 6

多彩な形状の大型細胞を認め、多染性の重厚感のある細胞質、多核、粗顆粒状クロマチンを有する。

## E判定とする理由

- ・ 細胞大型、細胞形と染色性の多彩性
- ・ 核形不整

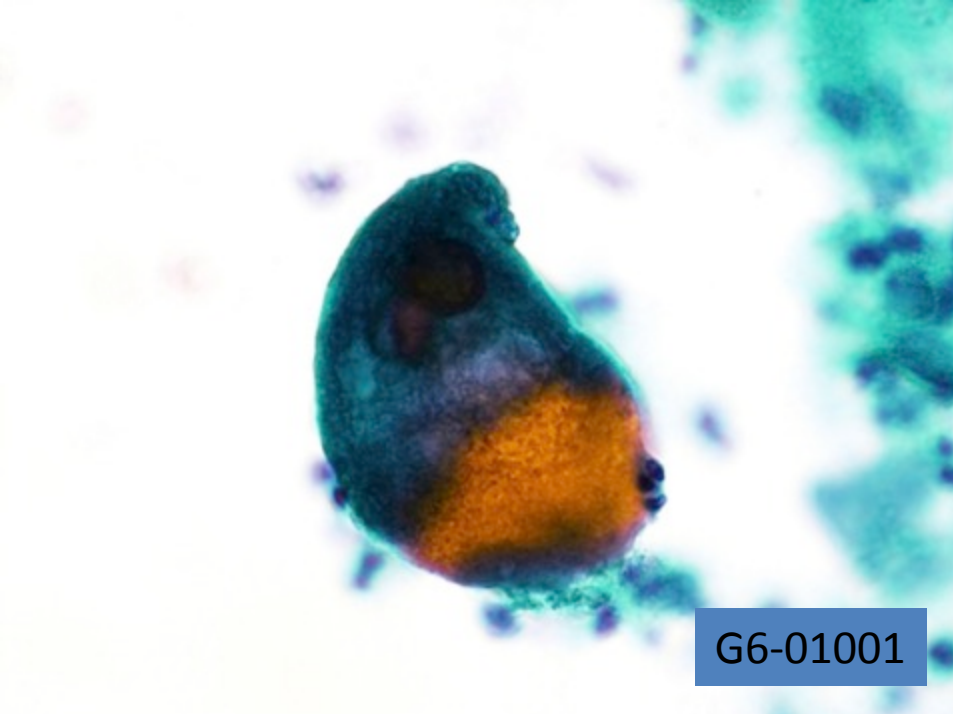

G6-01001



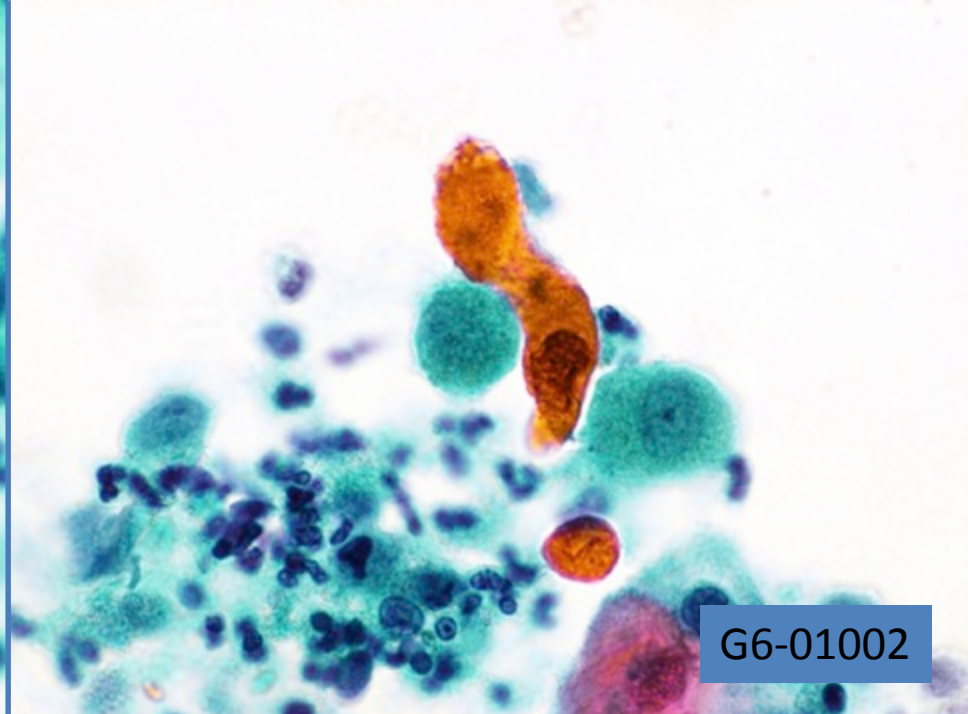

G6-01002



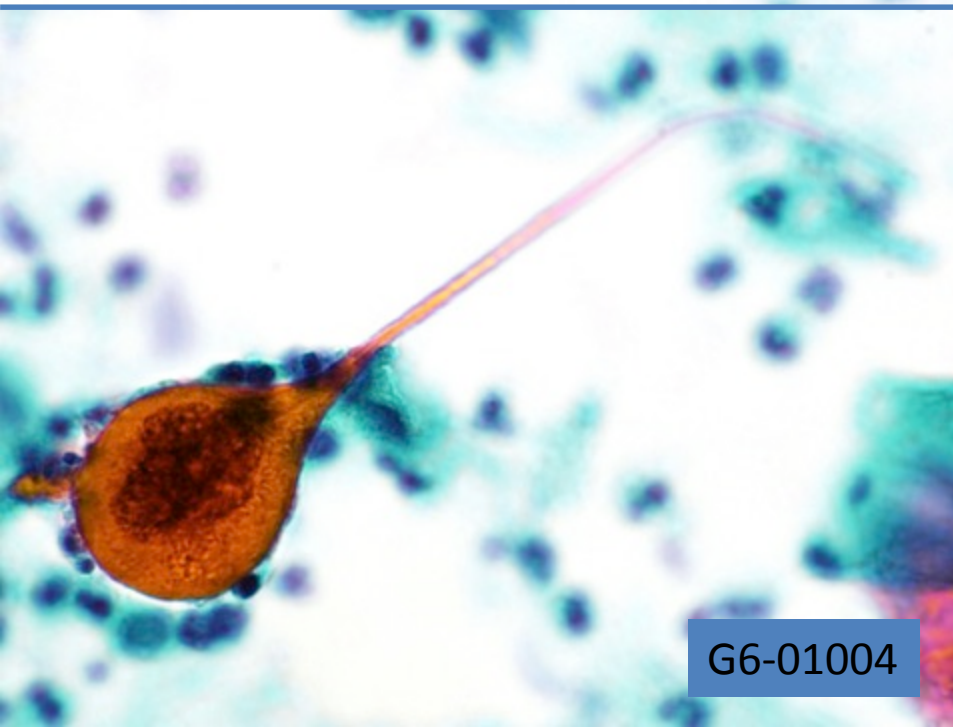

G6-01004



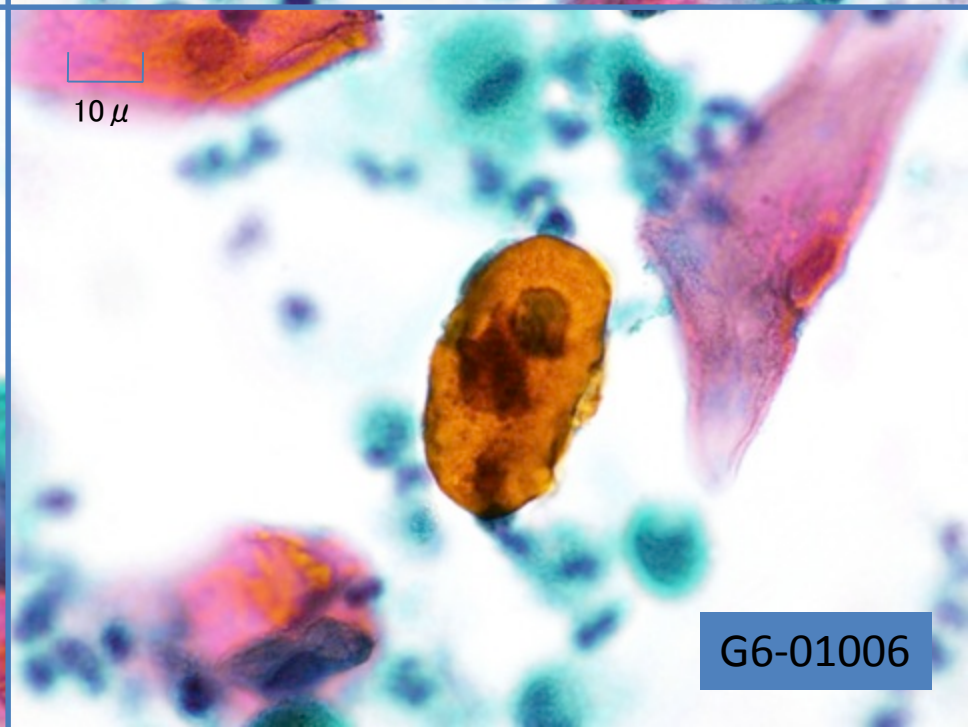

G6-01006



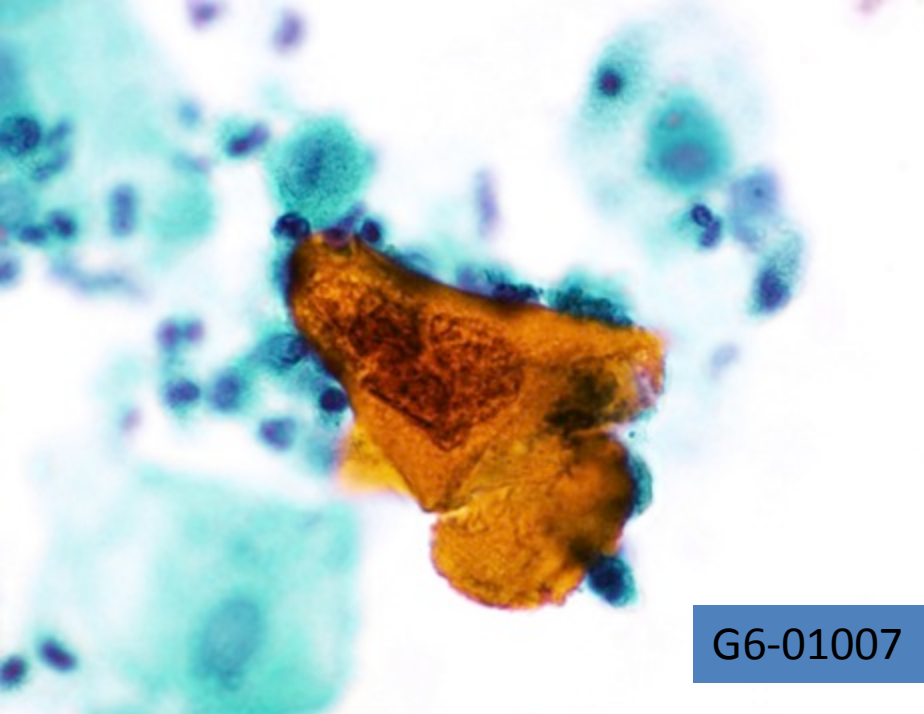

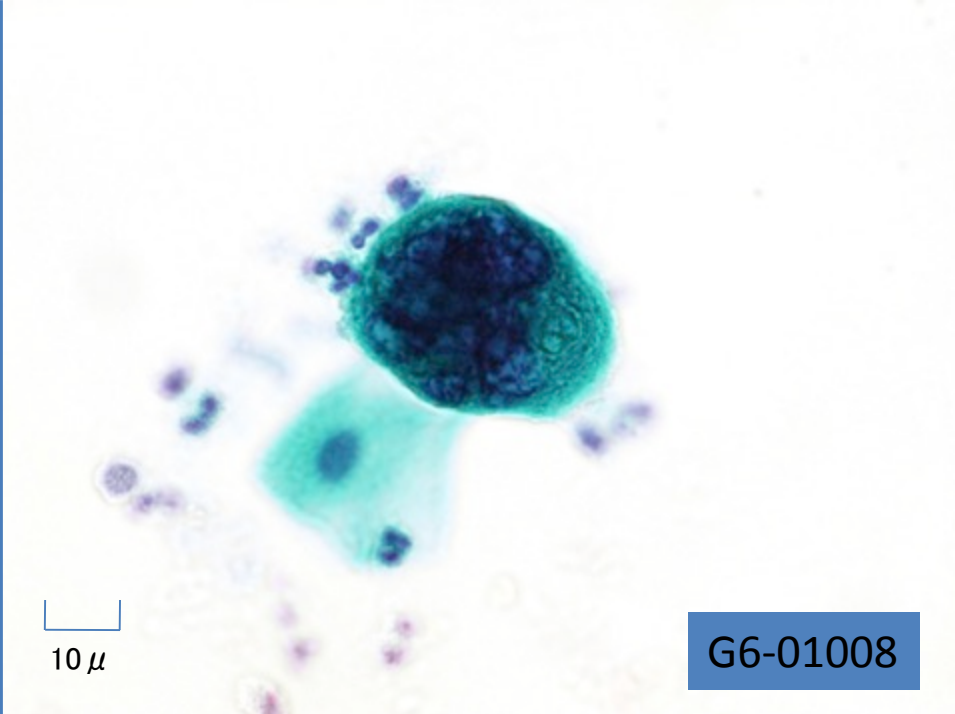

# 症例 E17

E判定

6施設再判定:E 6

光輝性橙黄色(G6-09000,09005)の小型～大型の細胞を認める。

## E判定とする理由

- ・ 奇妙な形で光輝性あり
- ・ 相互封入像







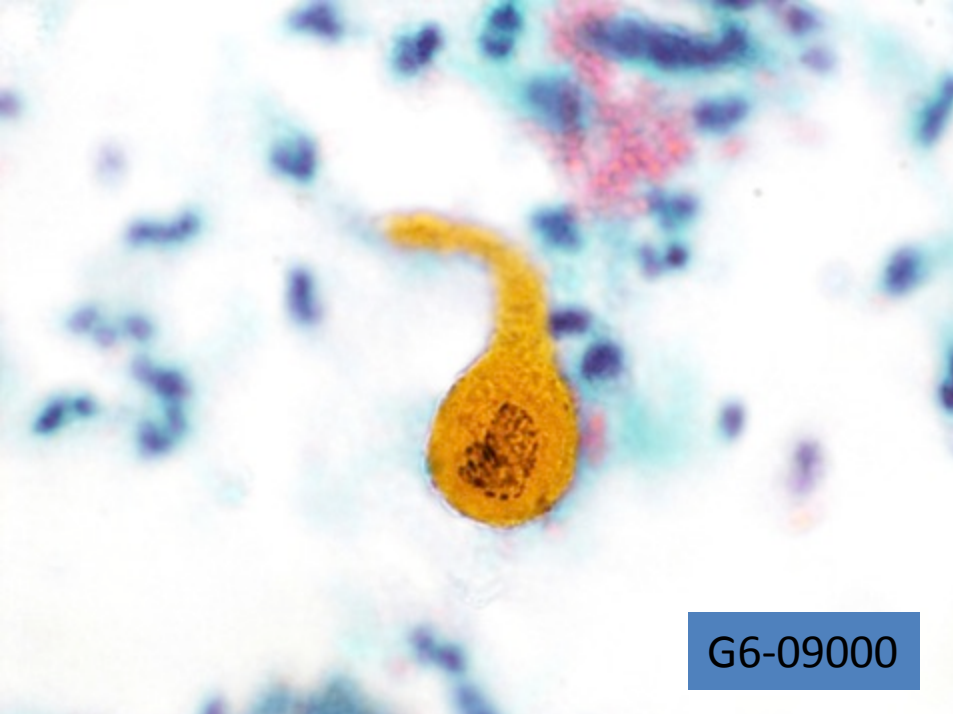

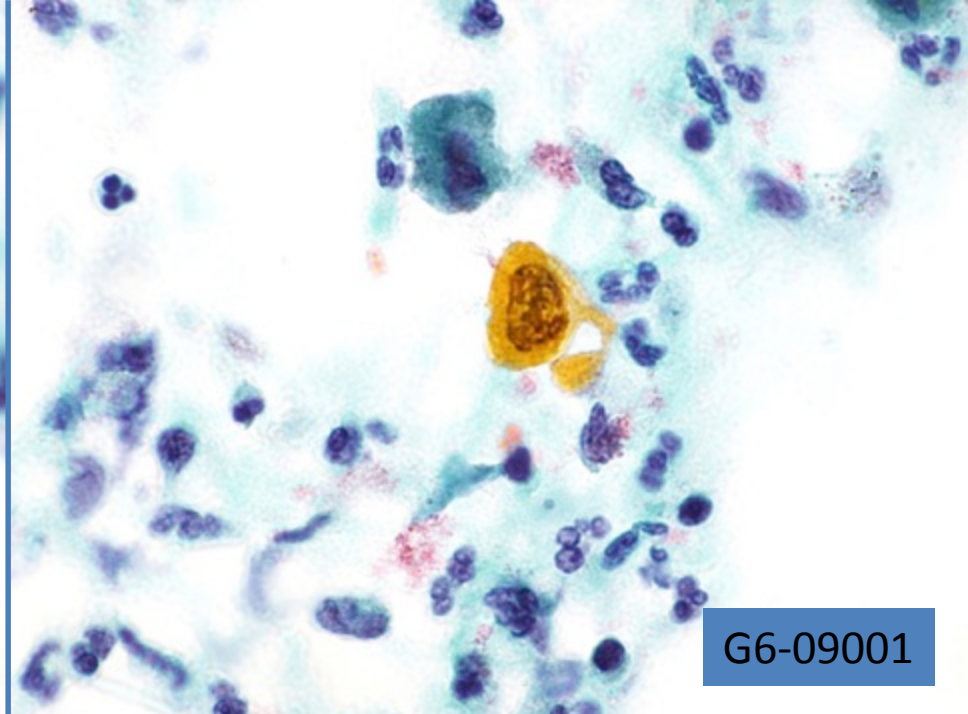

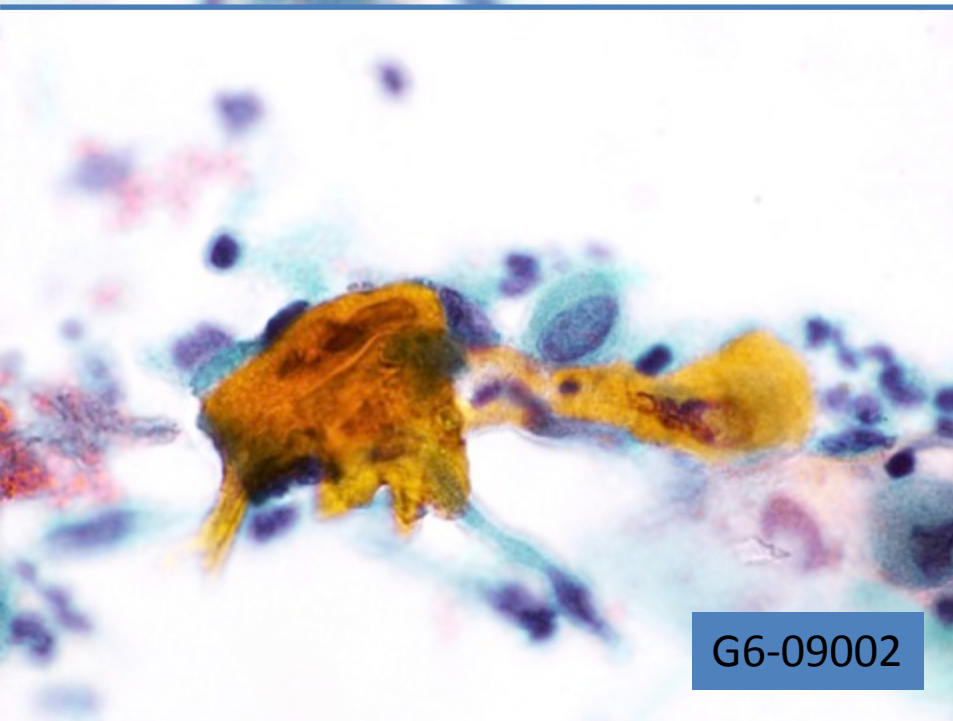

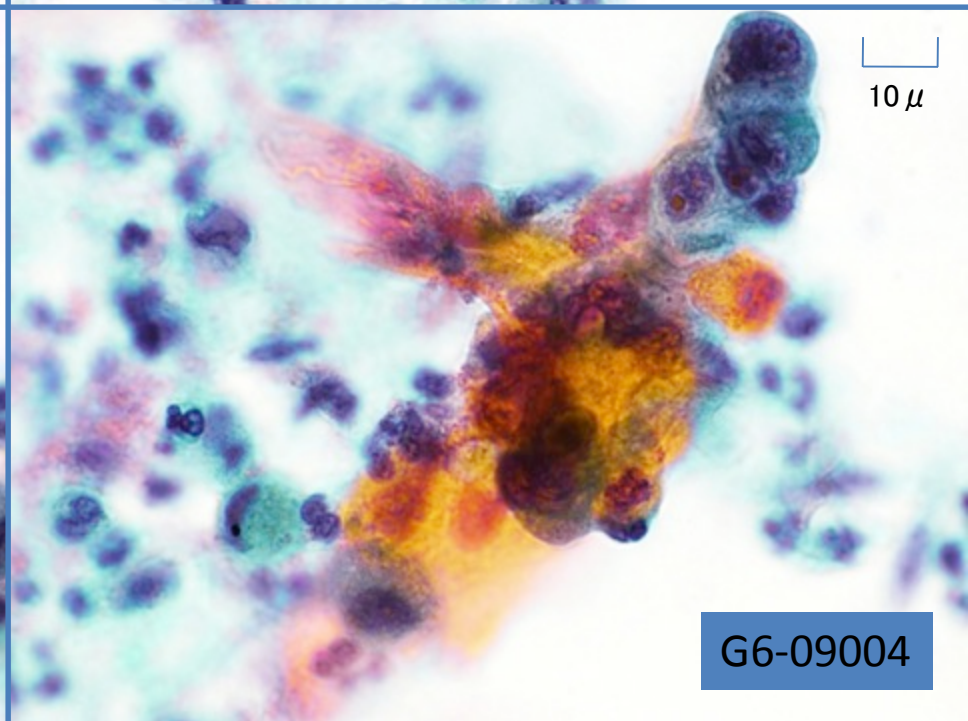

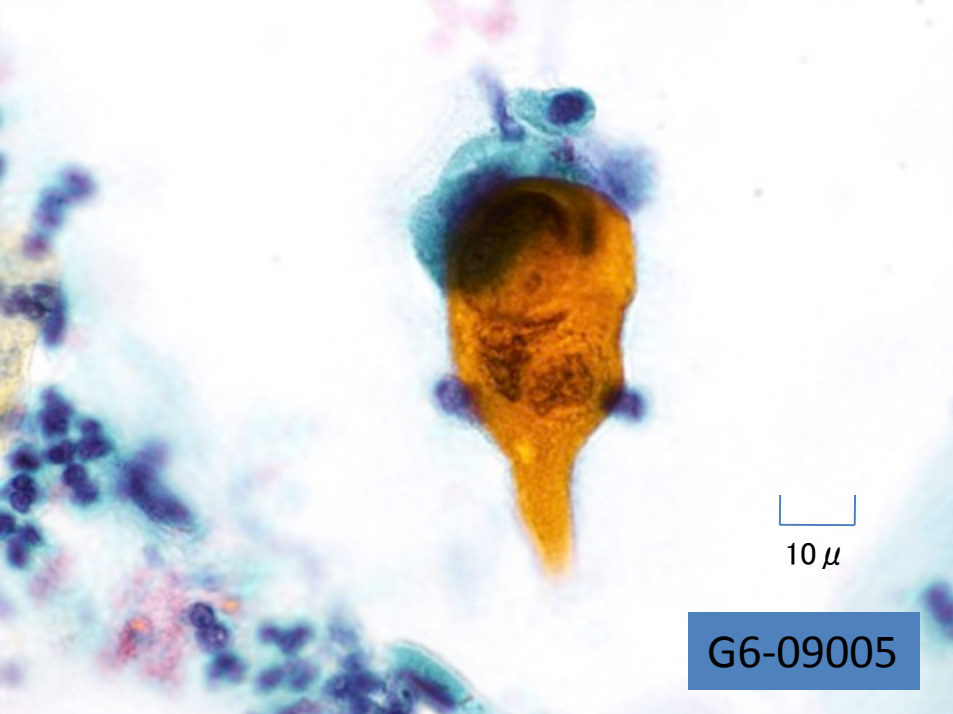

10  $\mu$

G6-09005

# 症例 E18

E判定

6施設再判定:E 6

細胞は、光輝性橙黄色(G6-14009,14011)、深青緑色など多彩な染色性を有し、多形性で大小不同を認め、クロマチンは高度増量している。

## E判定とする理由

- ・ 厚い細胞質、光輝性あり 相互封入像
- ・ N/C比大、クロマチン増量不均等分布

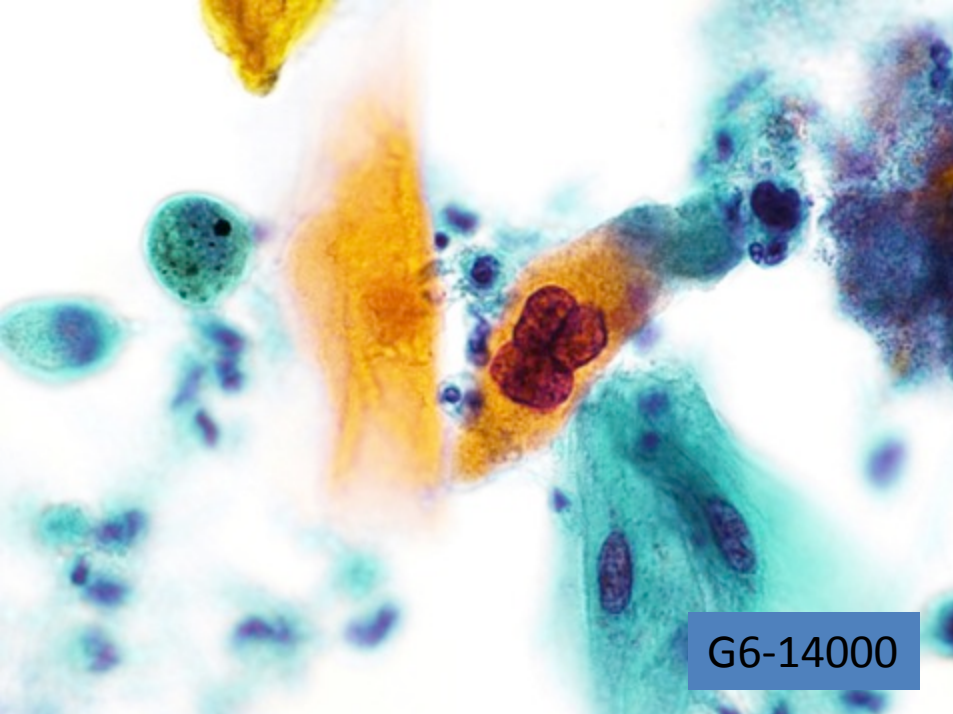

G6-14000



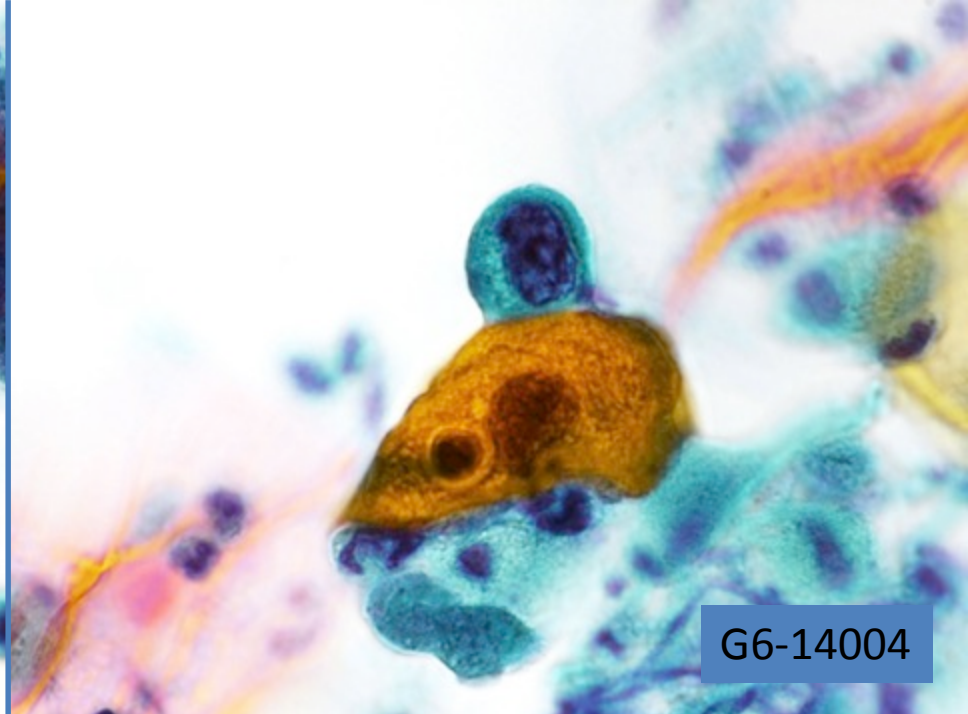

G6-14004

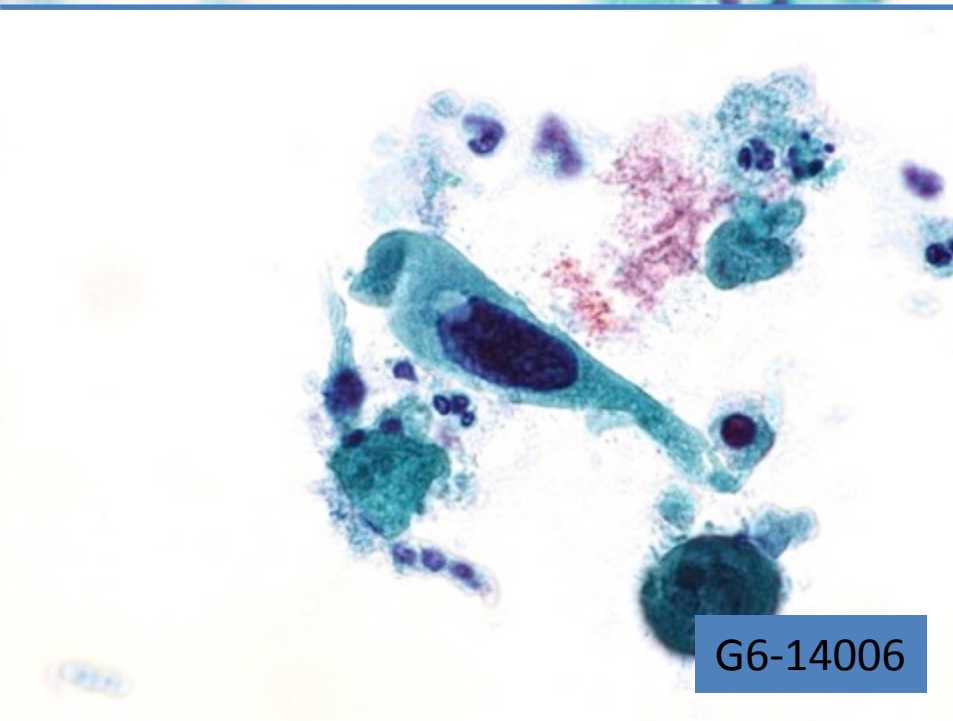

G6-14006



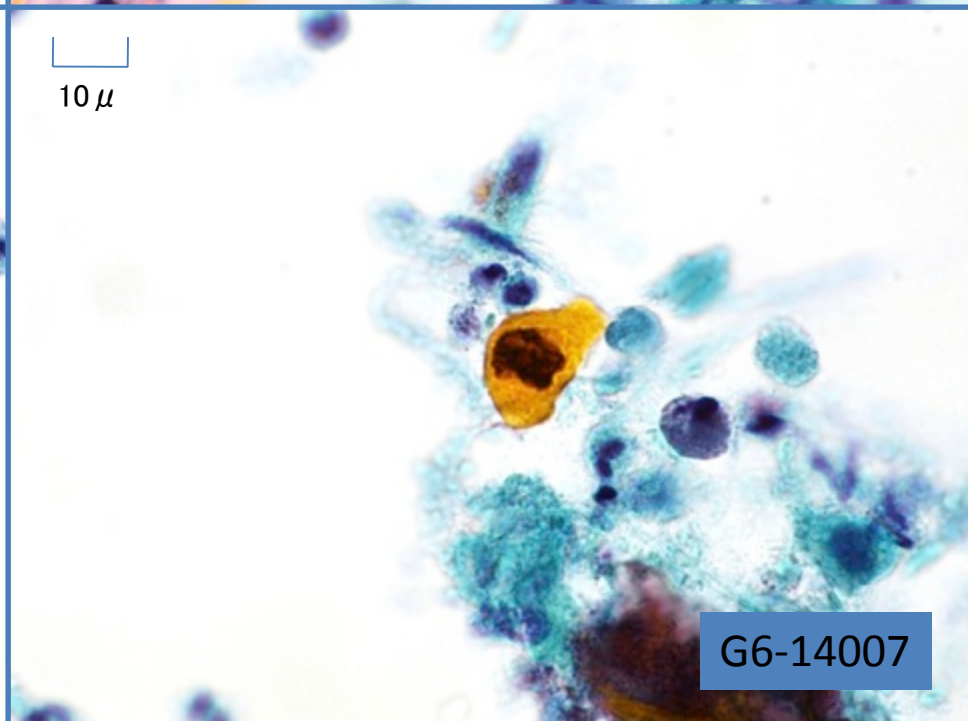

G6-14007

10  $\mu$



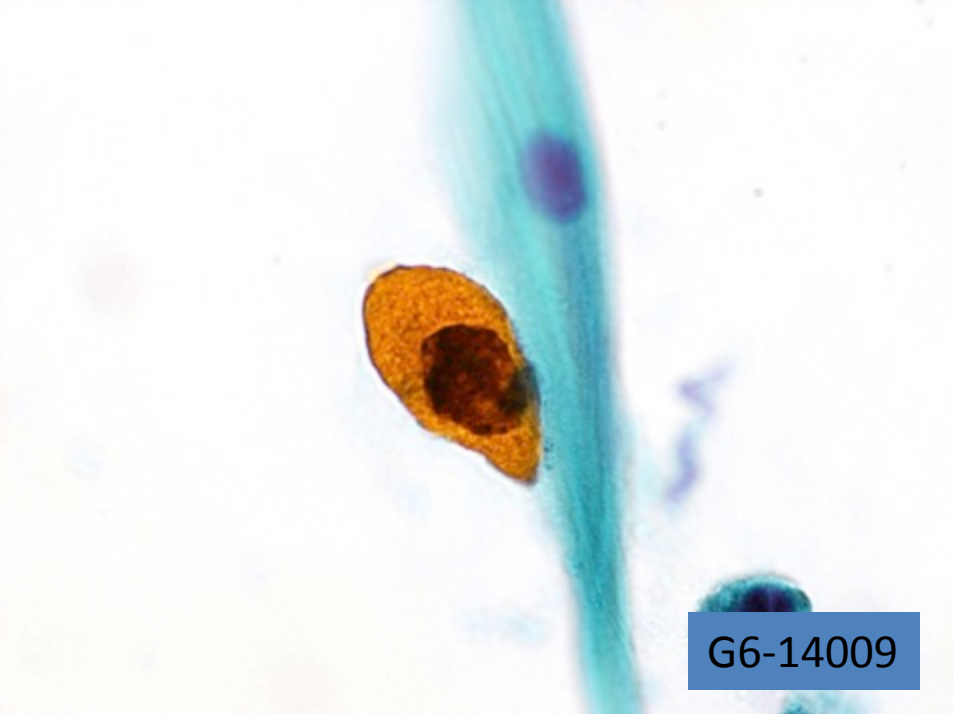

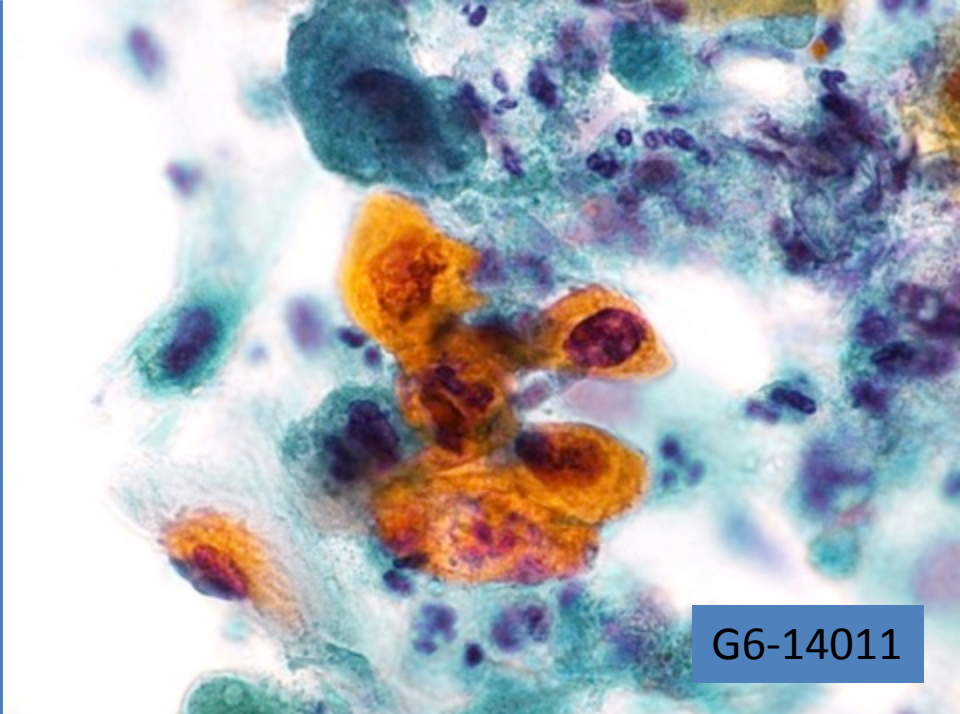

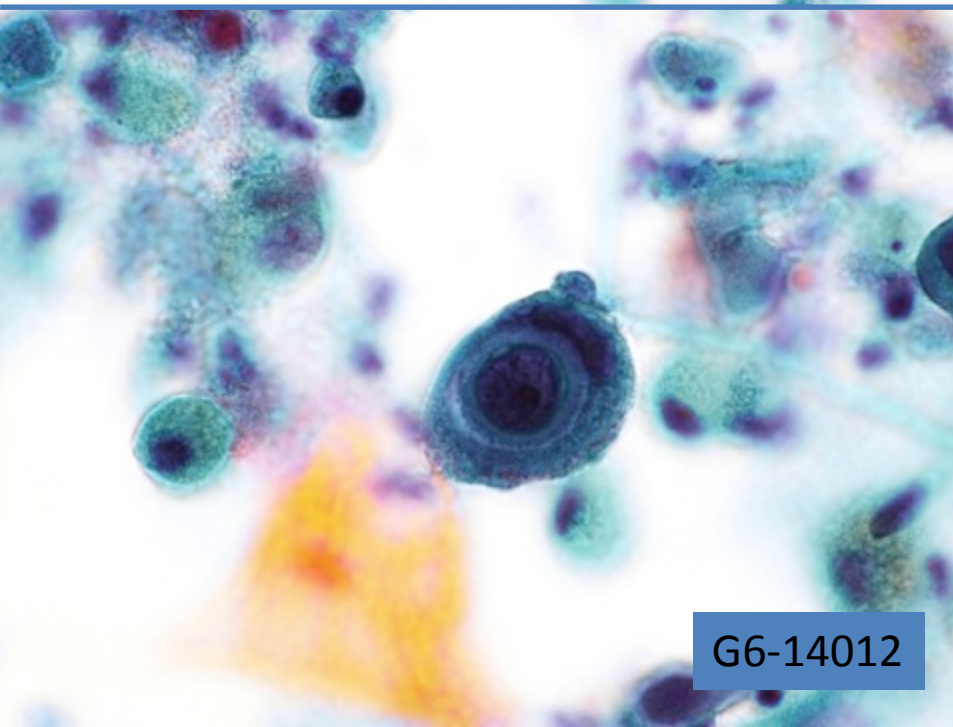

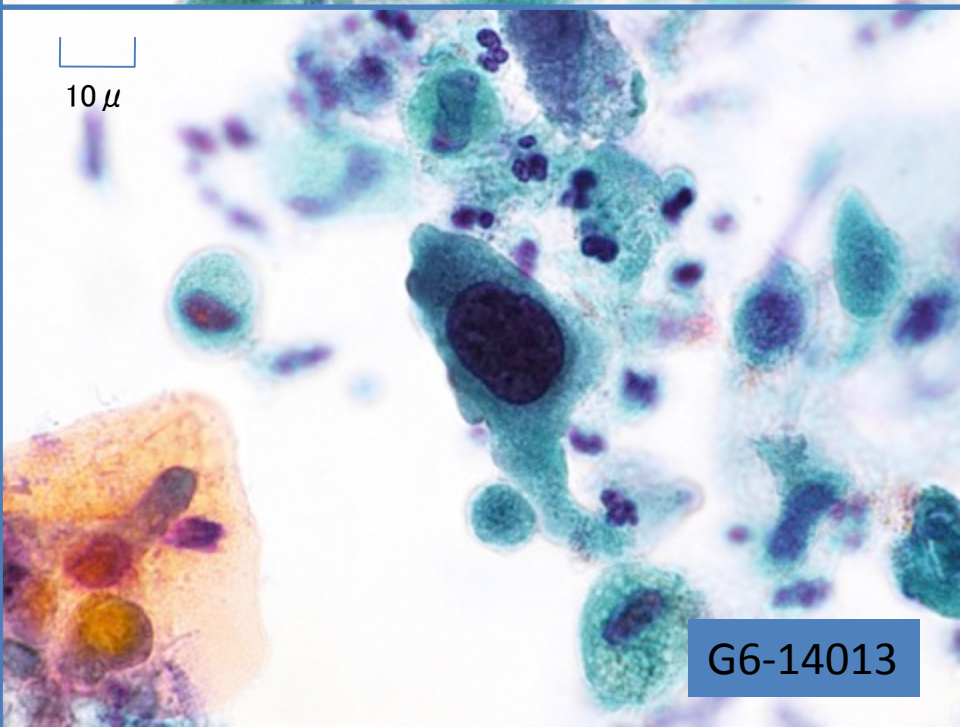

# 症例 E19

E判定

6施設再判定:E 6

光輝性橙黄色(G6-22003,22004)の小型～大型細胞を認め、多辺形～奇妙な形を呈する。

## E判定とする理由

- ・ 細胞形多彩、厚い細胞質、光輝性あり
- ・ 核形不整

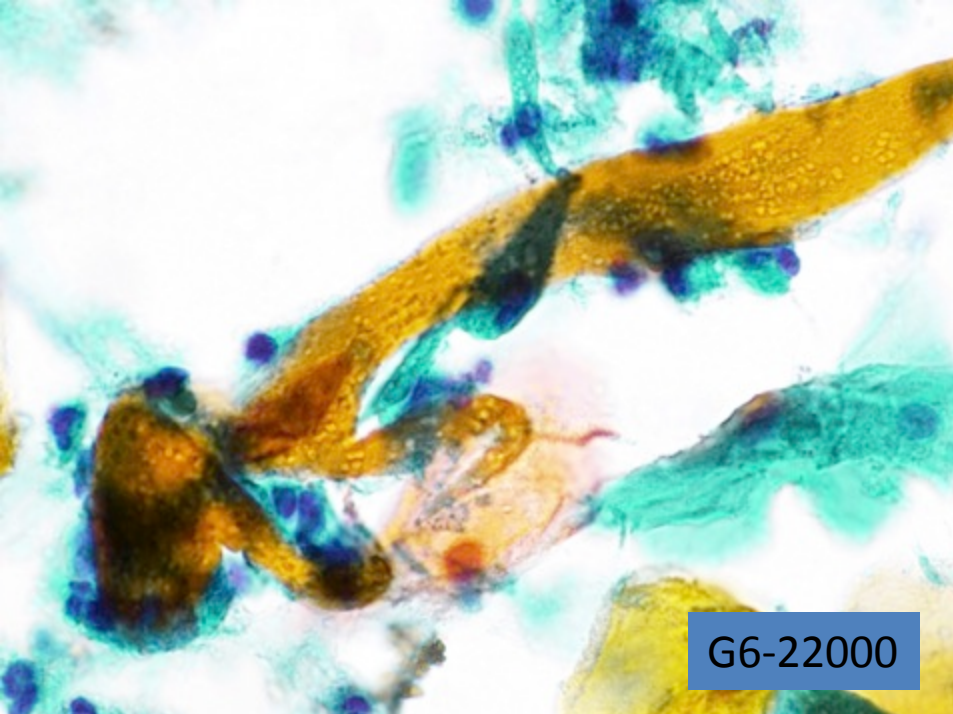

G6-22000



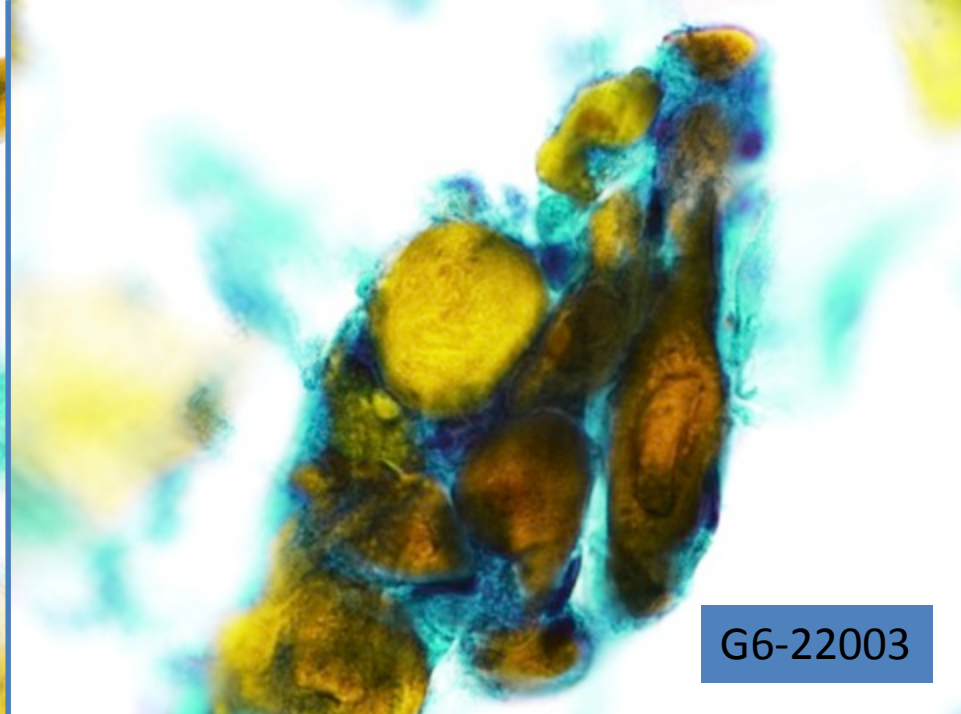

G6-22003



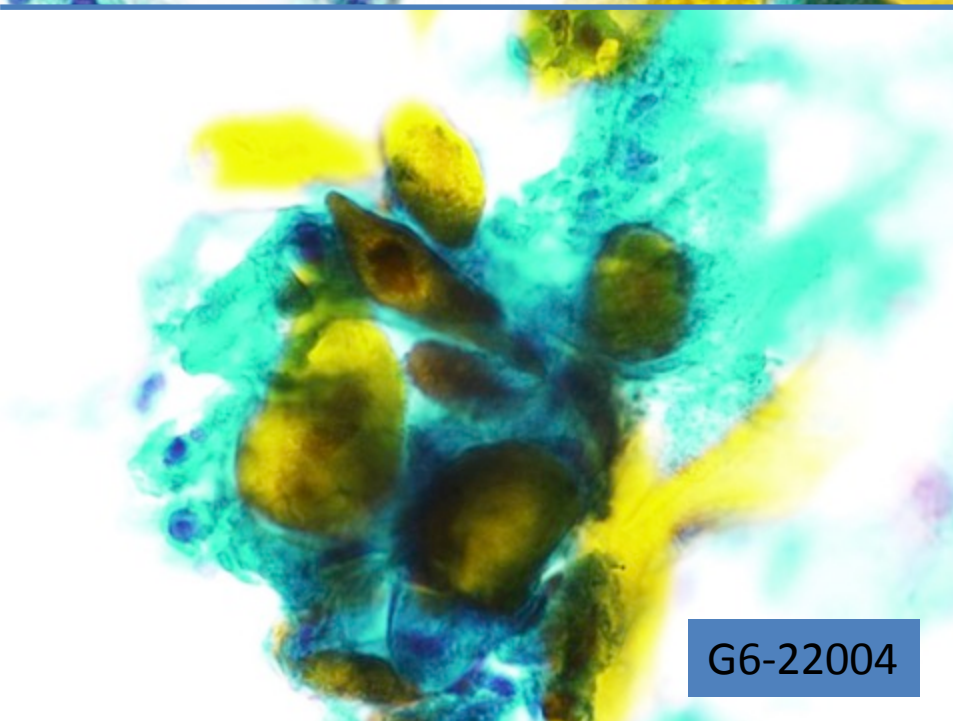

G6-22004



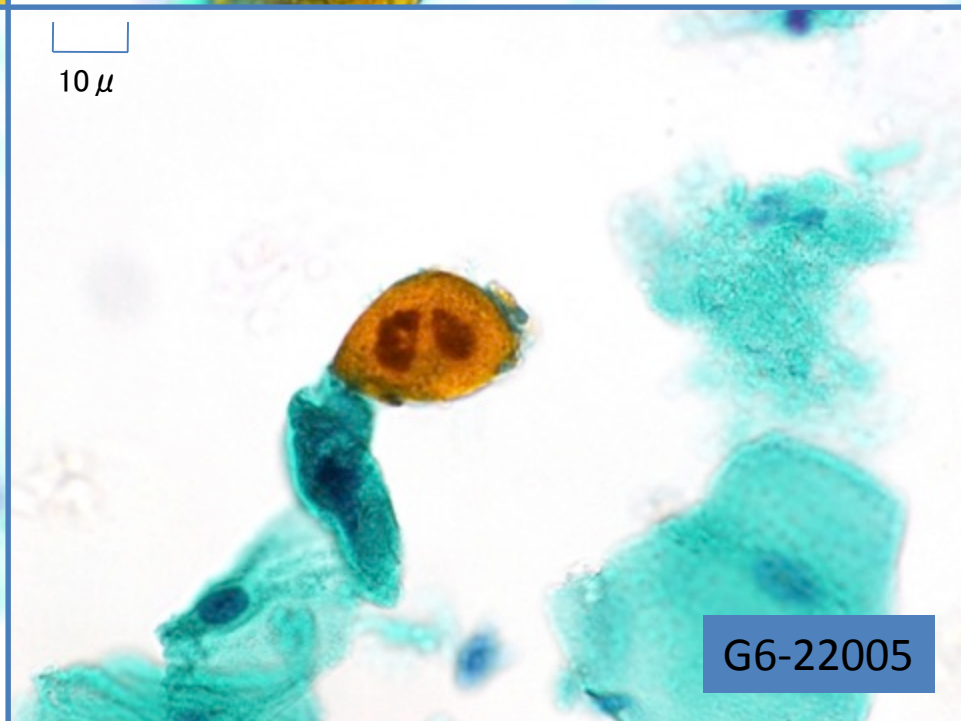

G6-22005



